



Mw D, 1976

DOFAA 15 mei 2013



- VG:
 - 20 jaar goed gereguleerde IDDM
- Sociaal:
 - Schoonheidsspecialiste (eigen zaak), 3 kinderen (6, 10, 12 jr)
- RvC 22/3/13 Charcot Re voet, third opinion na WFG en AMC



medisch centrum alkmaar

- april 2012: verzwikking re voet/enkel



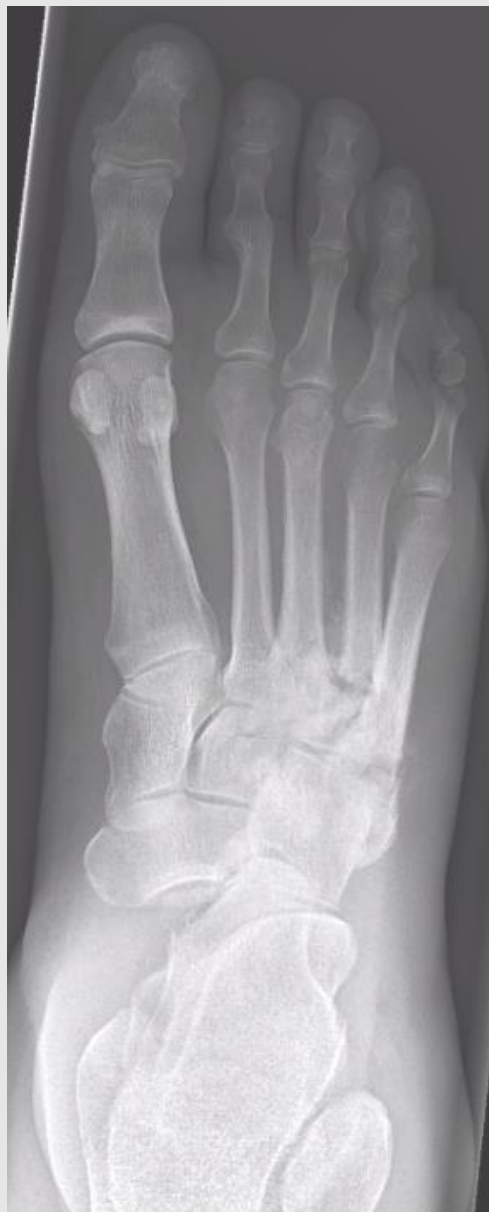

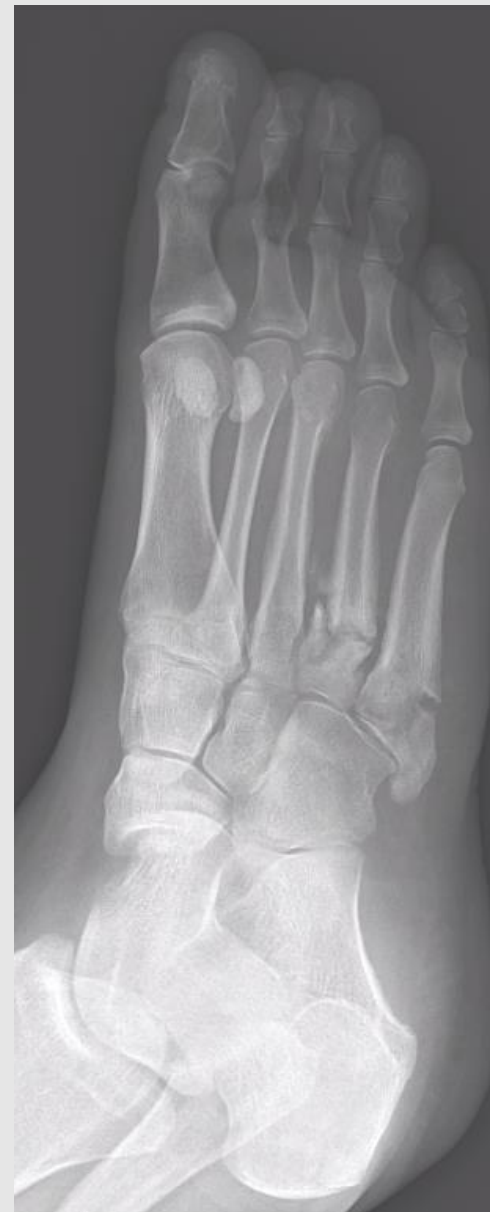

X mei 2012



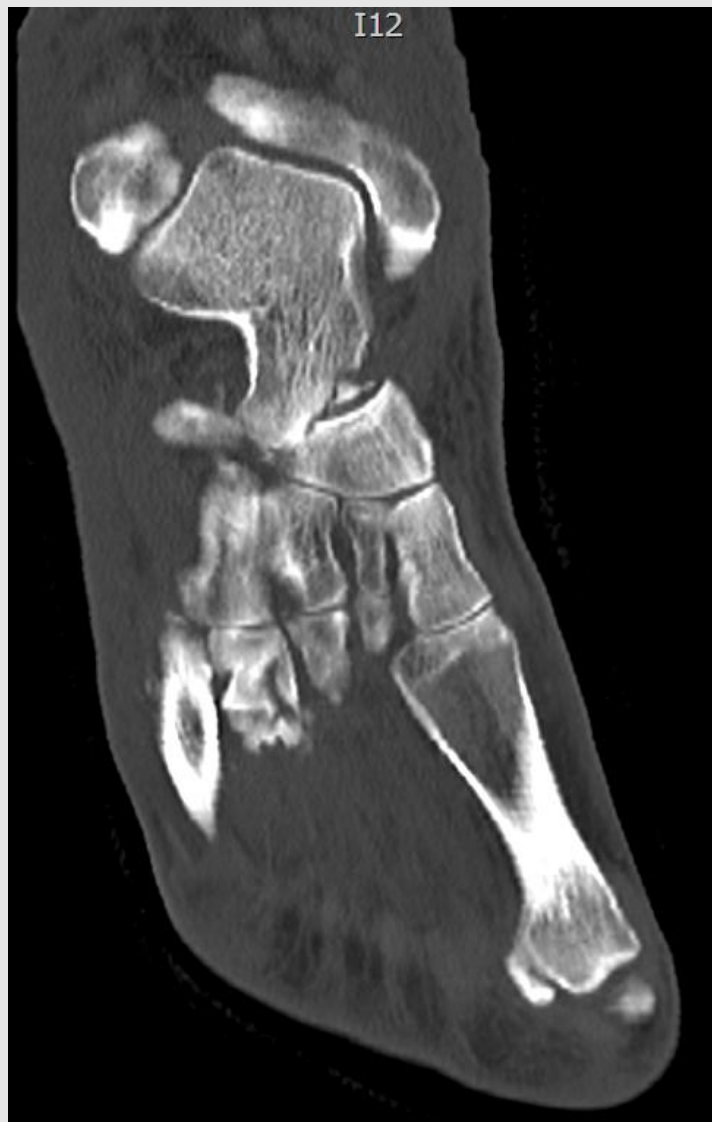

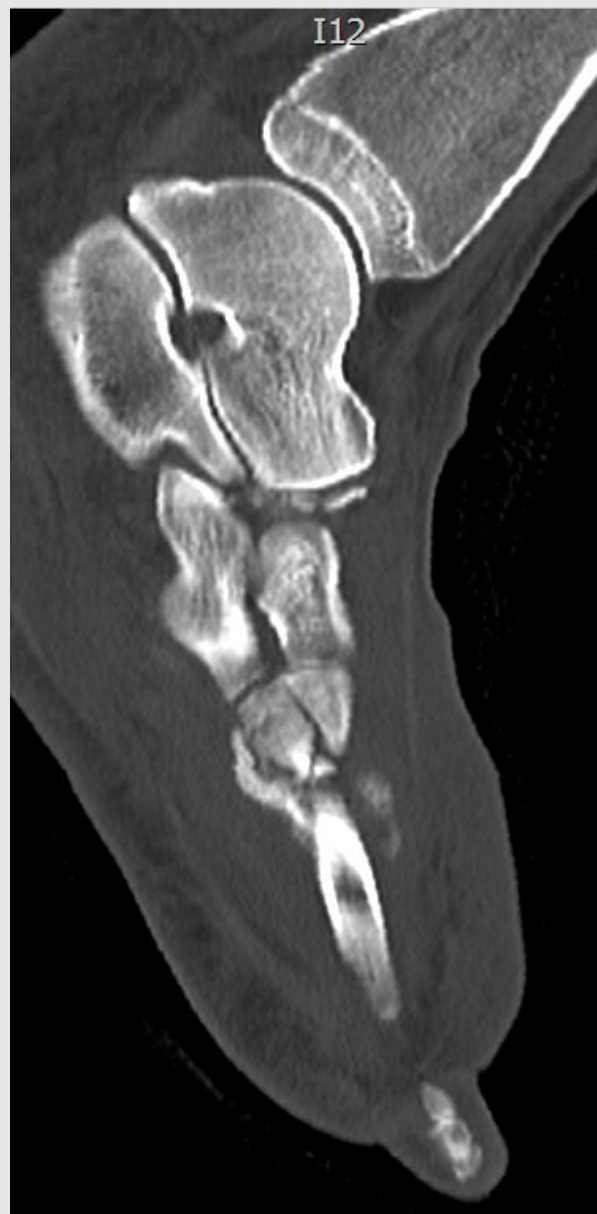

- Gipsimmobilisatie en onbelaste mobilisatie



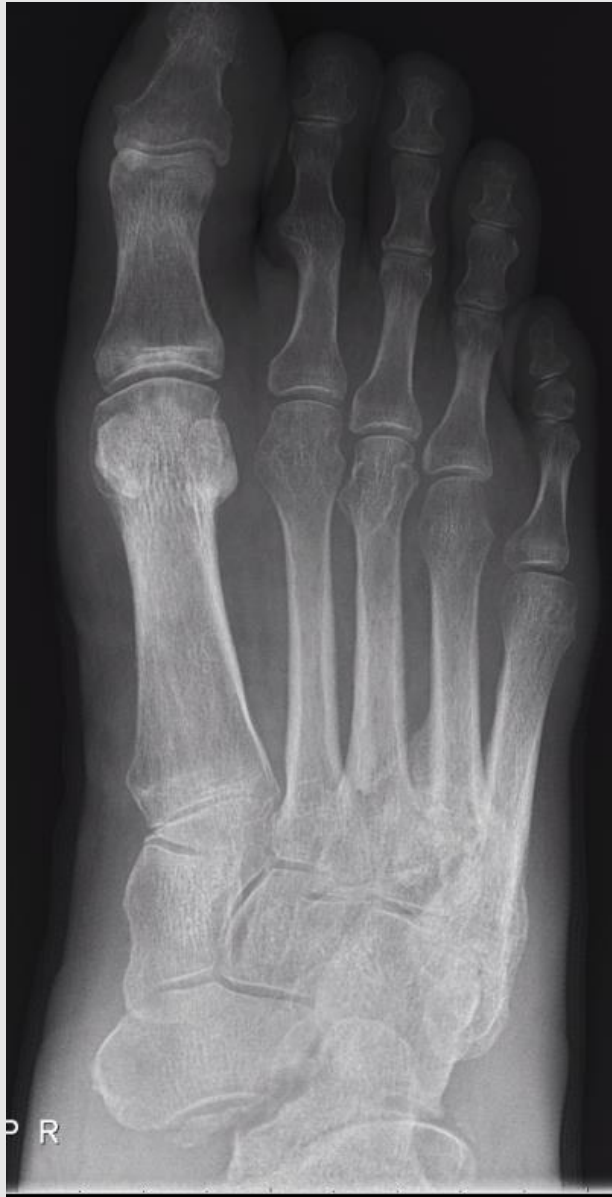

sept 2012





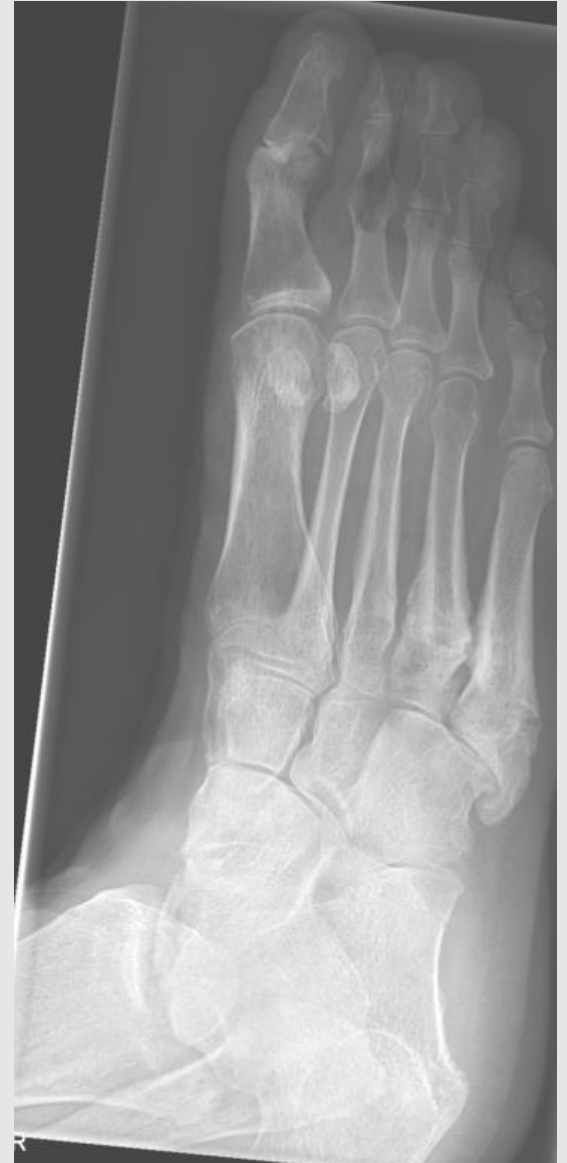

- Reden van verwijzing naar reva AMC: vanwege stagnatie in consolidatie TN en toenemende dislocatie → Door met gipsimmobilisatie
- Inmiddels 10 maanden gipsimmobilisatie met toenemende dislocatie TN en varuskanteling



LO

- Rustige voet/enkel
- Koel
- Enige zwelling
- Varus achtervoet
- Enige adductie TN





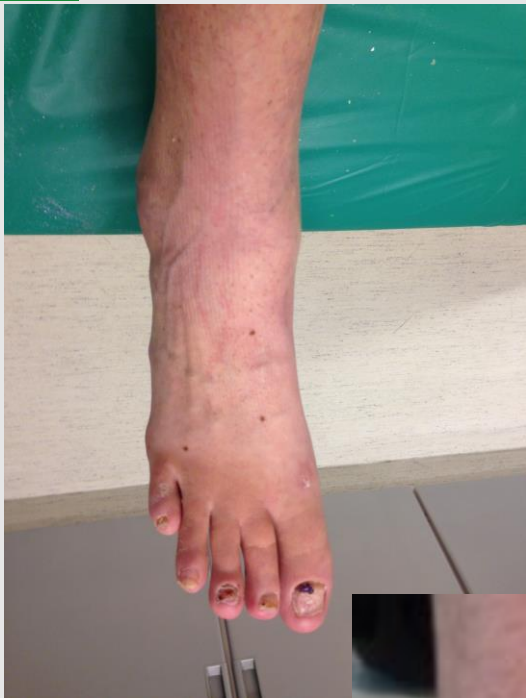

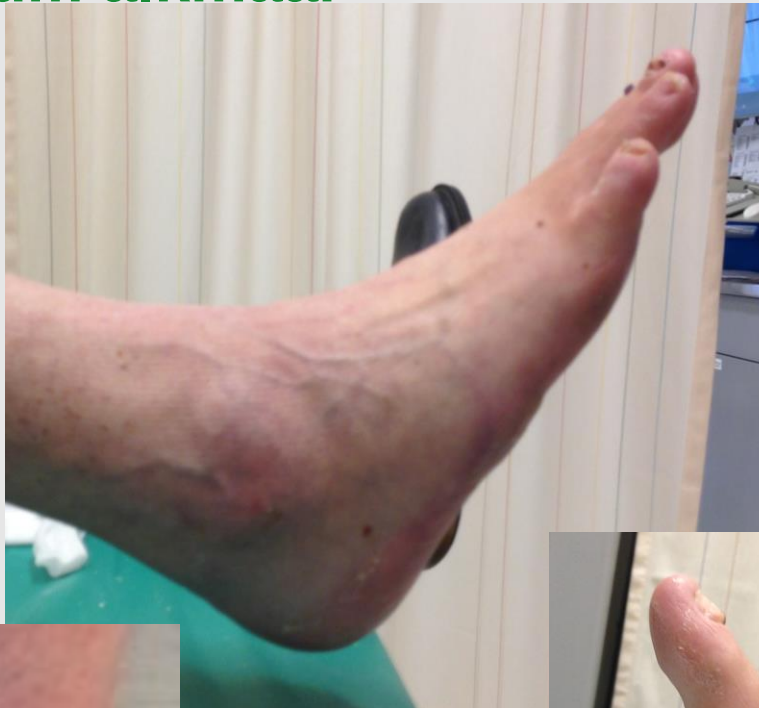

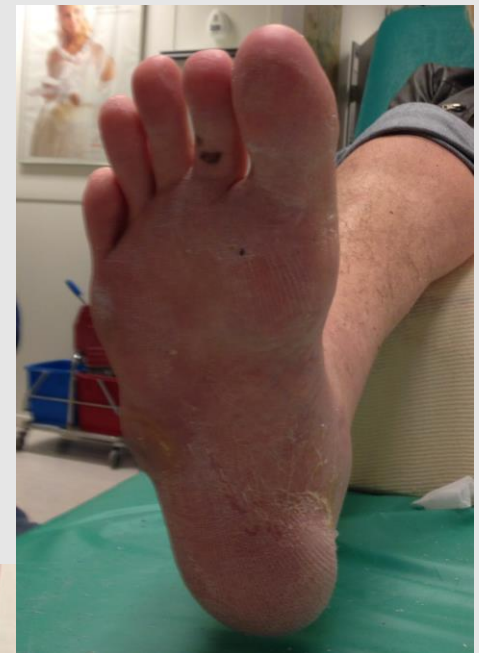

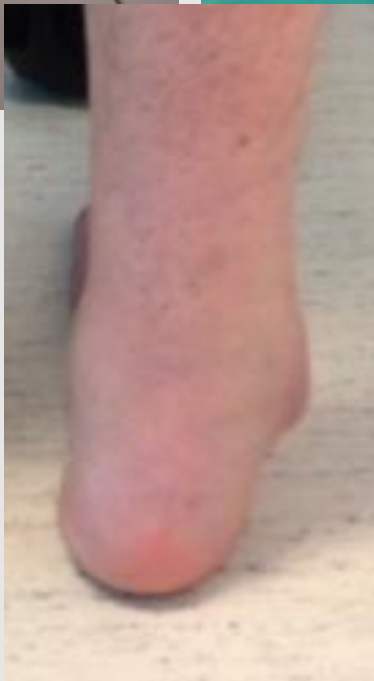

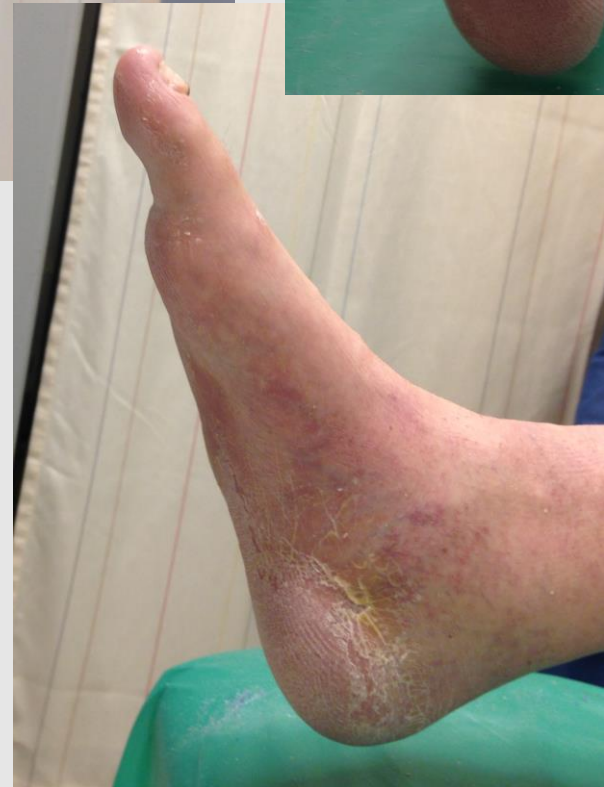

X



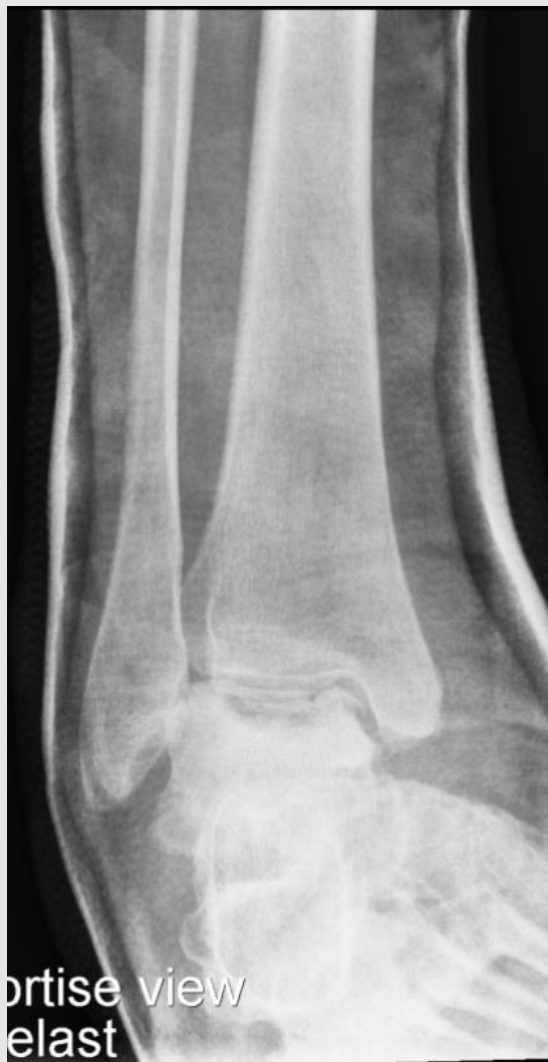

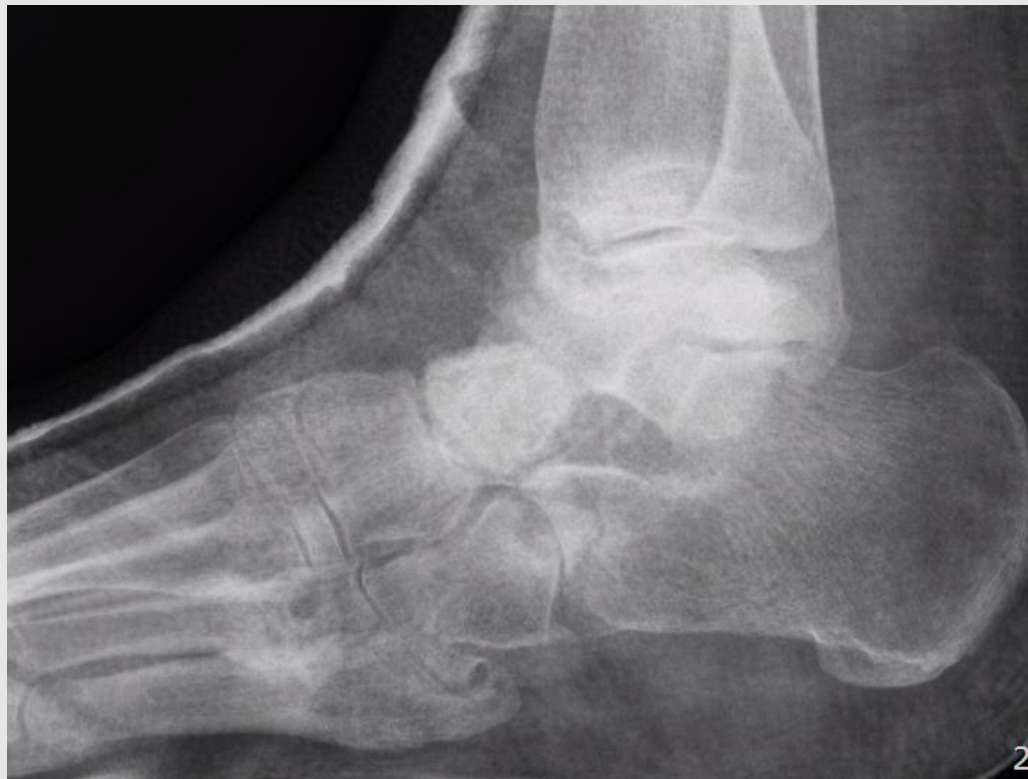



CT



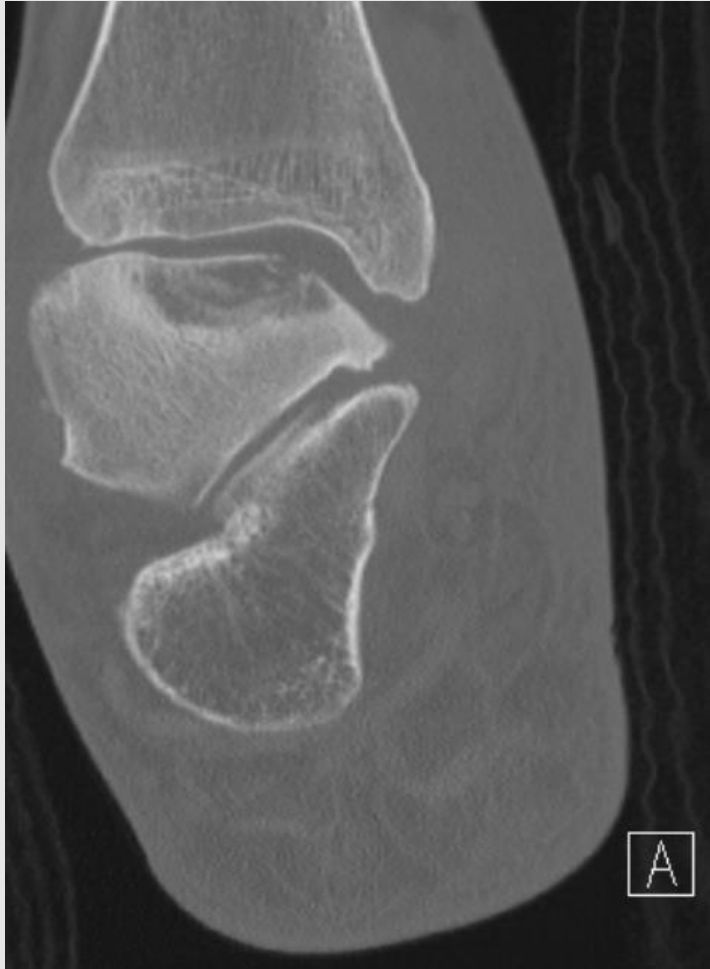

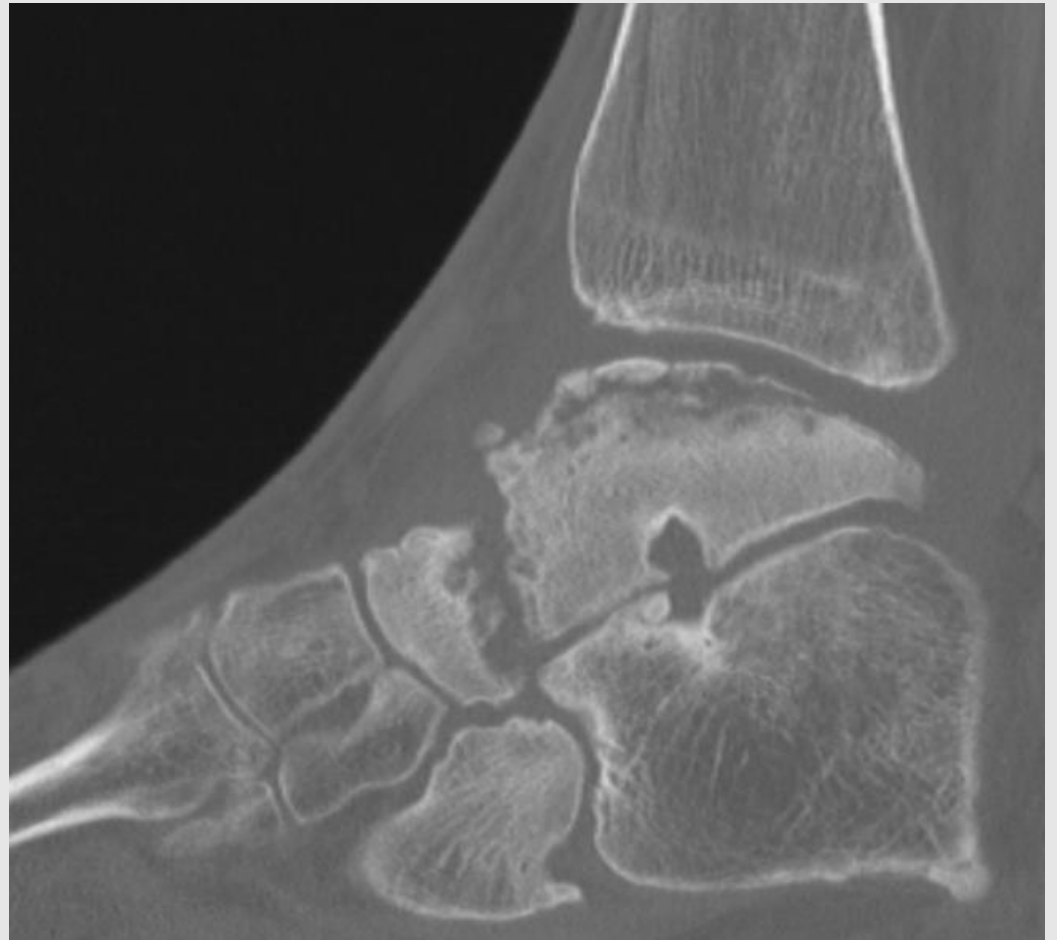

MRI





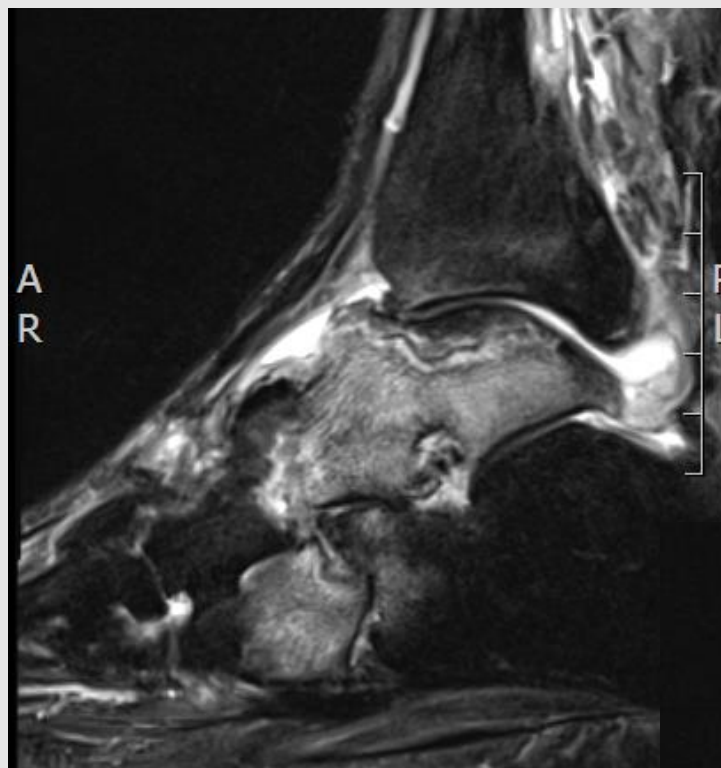

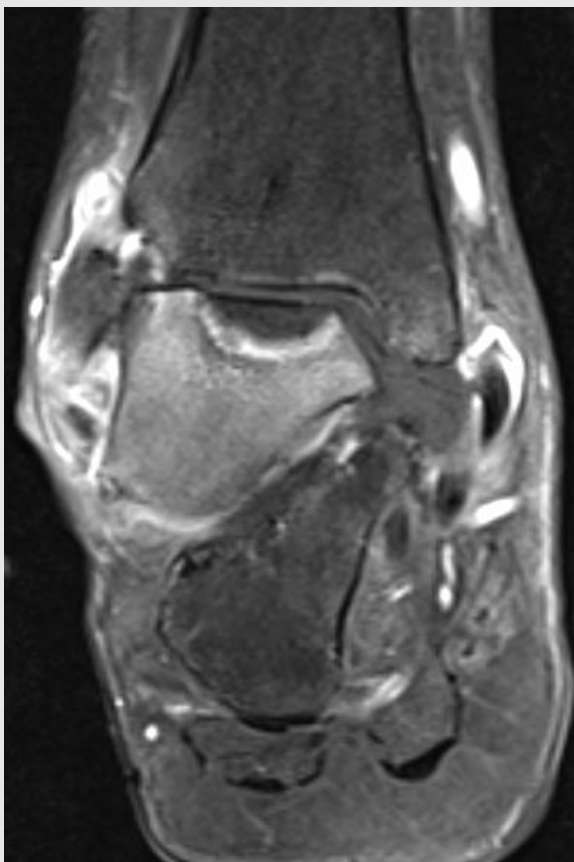

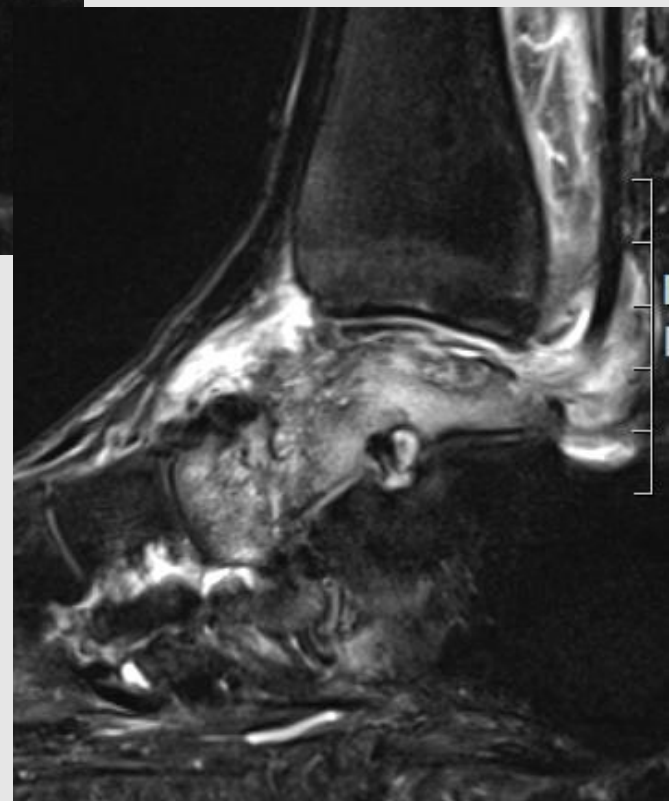

Botscan





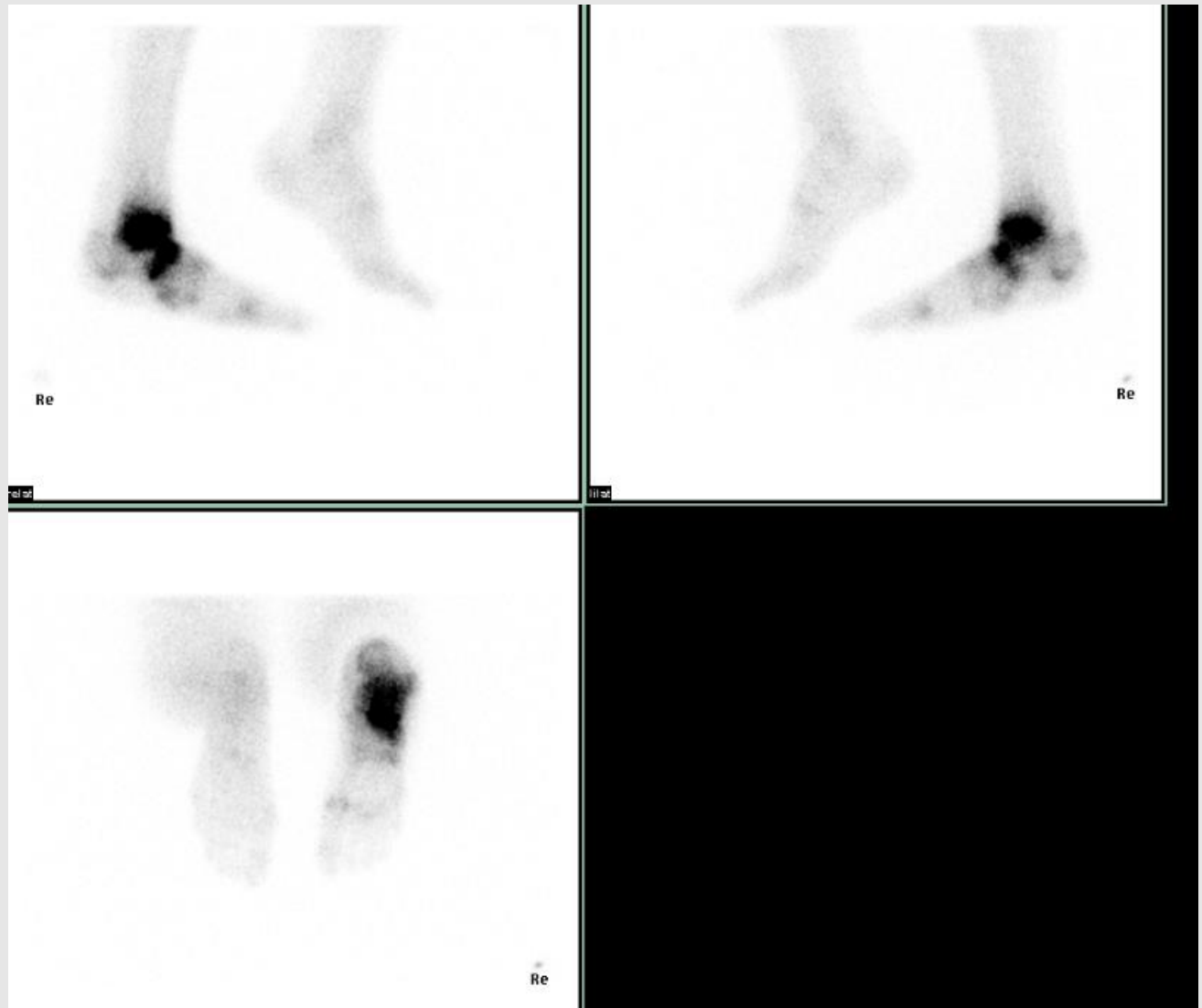

Wat te doen? Wanneer?

- Talonav repositie
 - Triple of
 - Triple + BSG dese
-
- In rustige fase opereren