

DOFAA 17/11/2011
M.W. Bloembergen

AVN talus na enkel #
Belooop gecompliceerd

Vrouw

26 jaar

DM

moeilijk instelbaar

(therapietrouw?)

BRCA gen, ablatio +

reconstructies, gecompliceerd

door infectie na infectie

10/2010 trauma



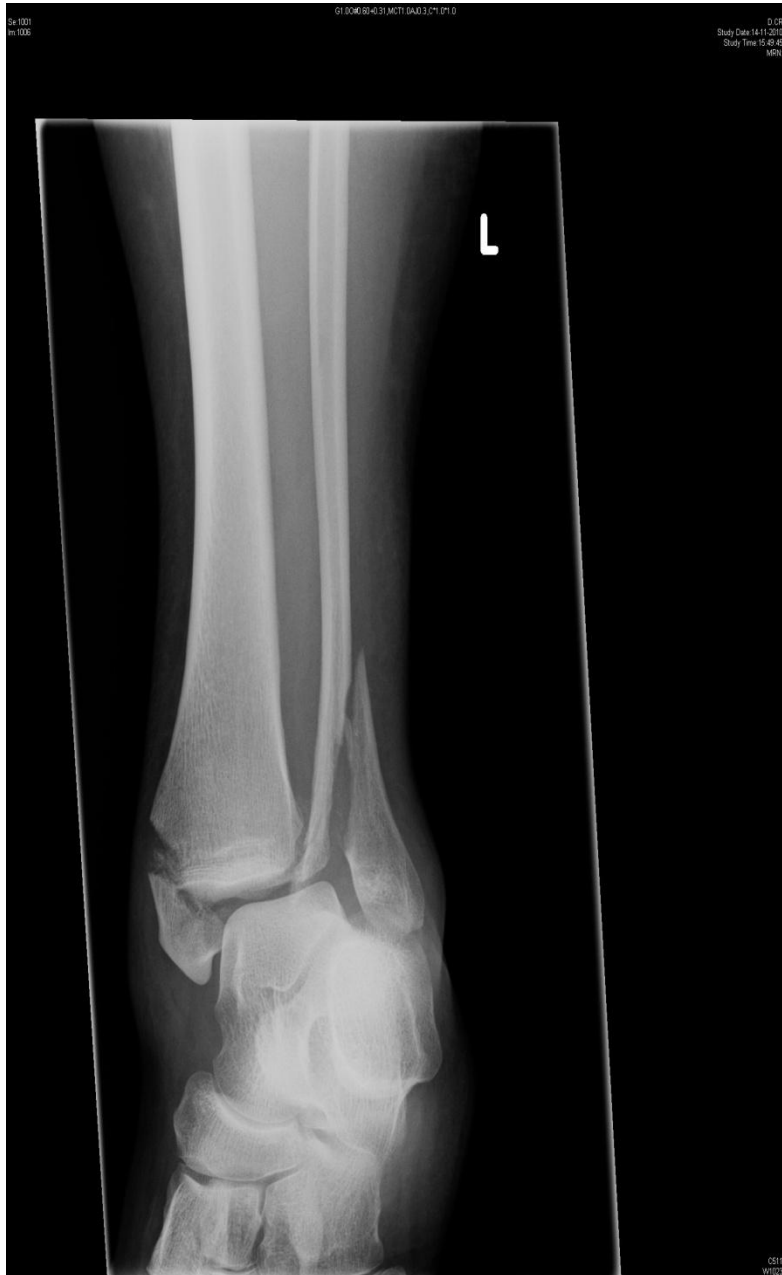

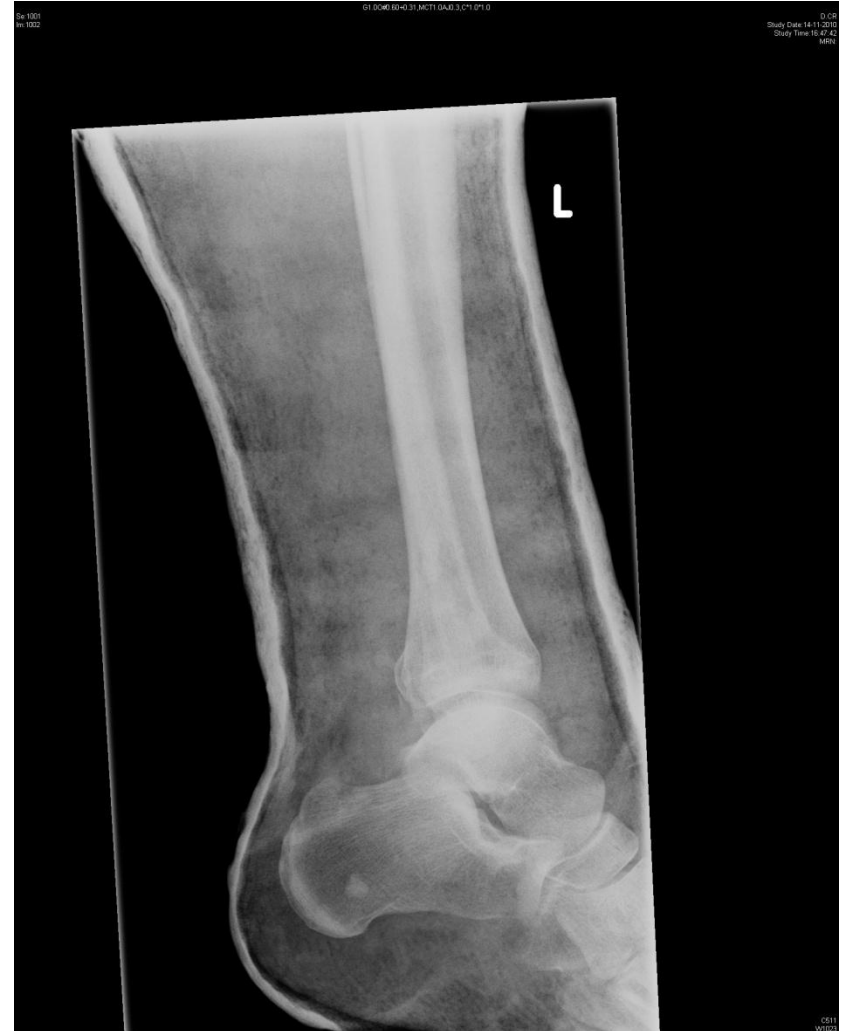

ORIF



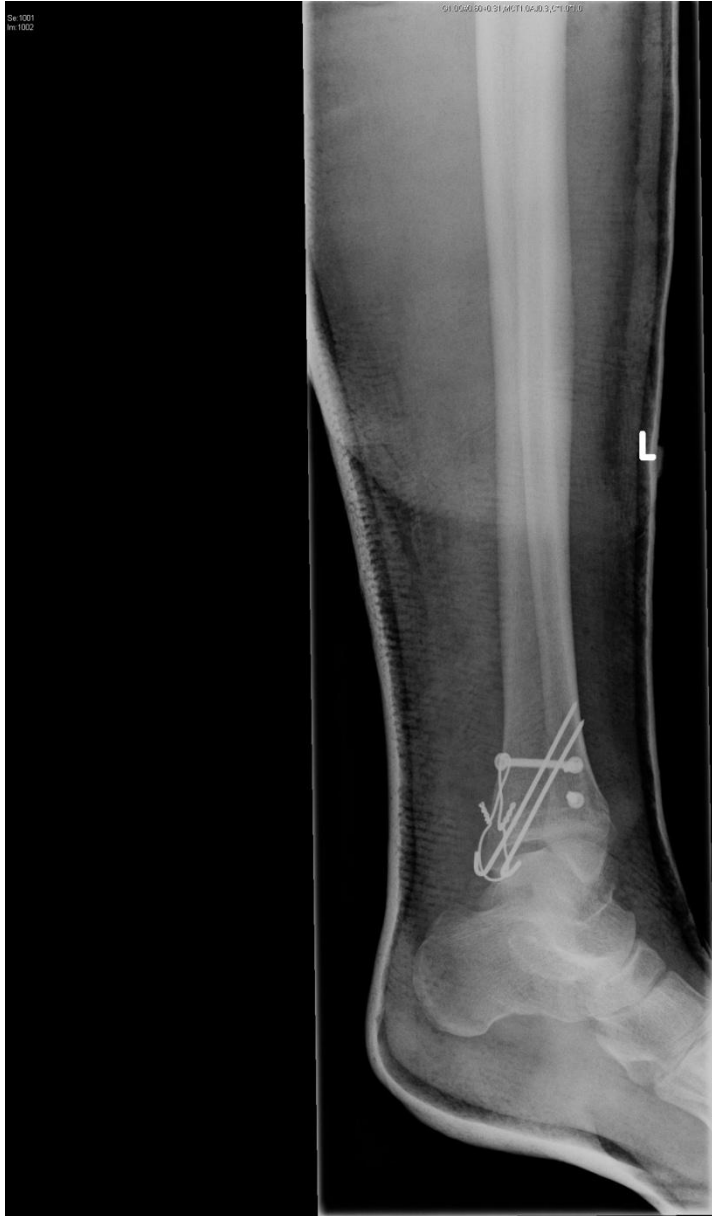

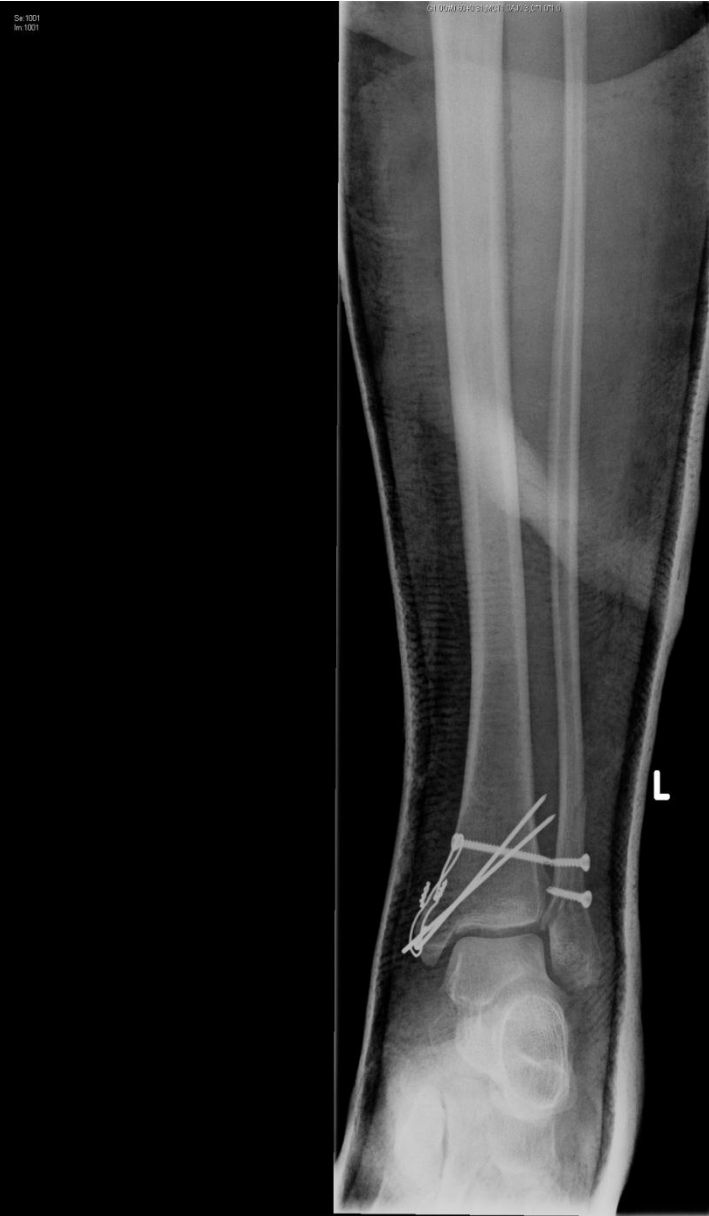

D:08
Study Date: 22-11-2010
Study Time: 15:29:33
MRN:

9 mnd postop



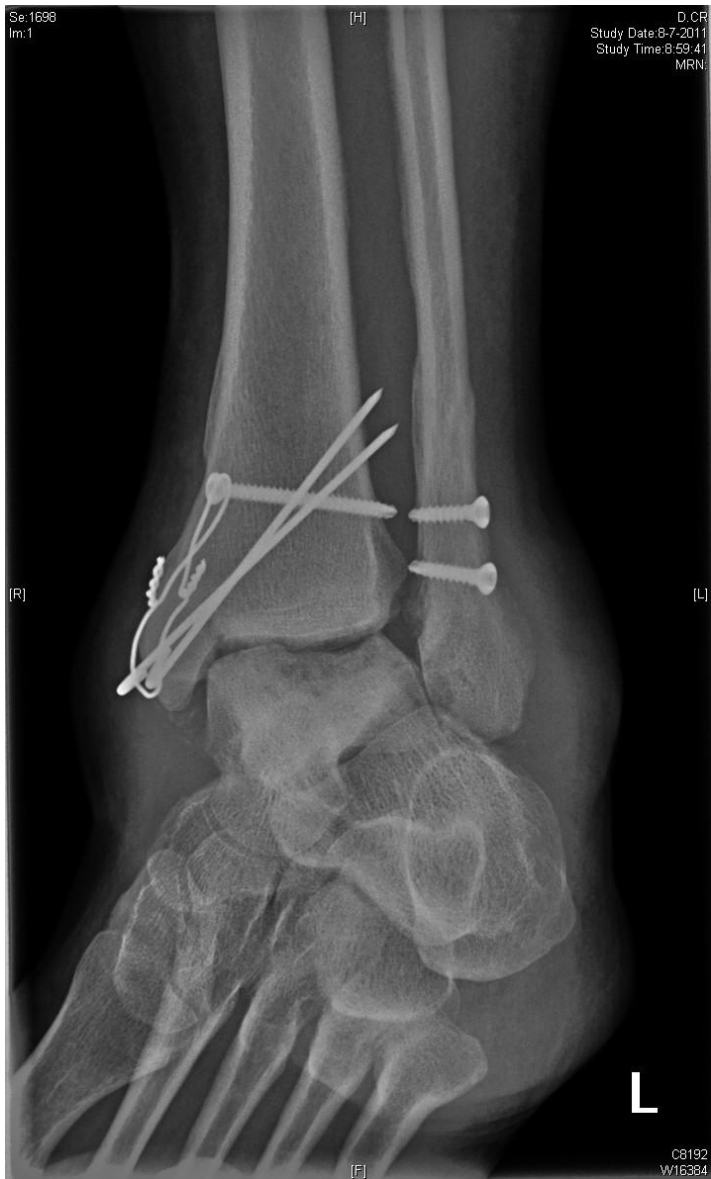

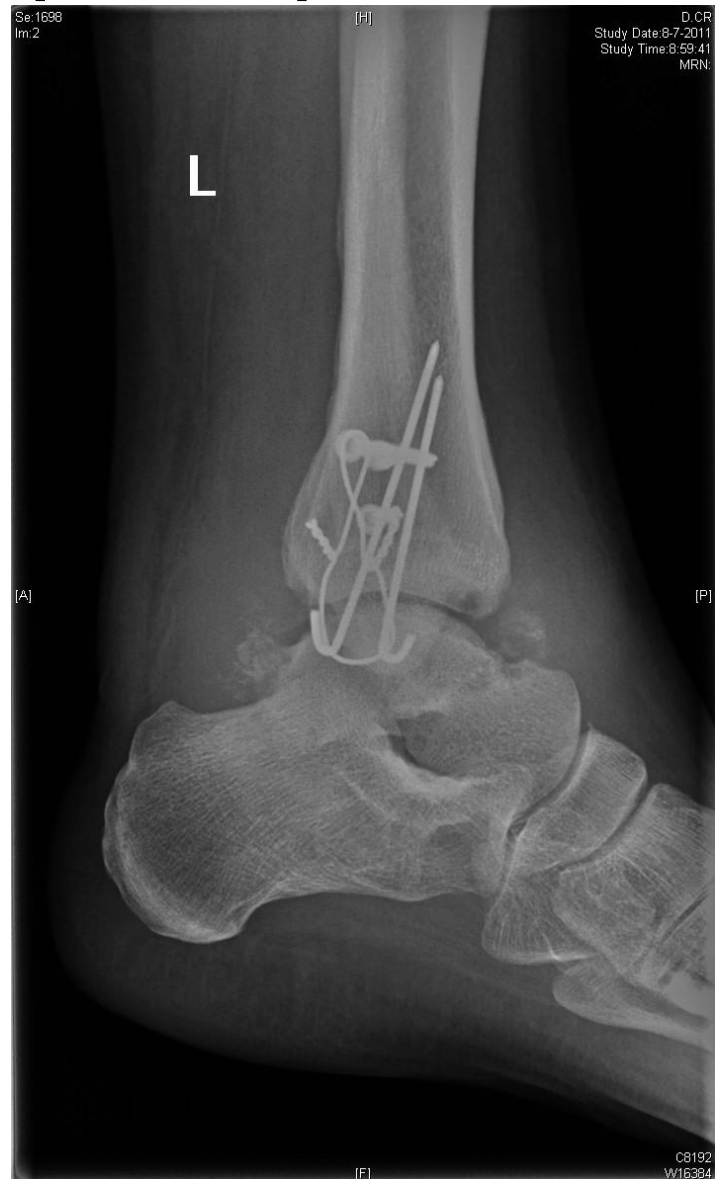

Veel pijn en zwelling

BSE 68

CRP 24

L13 (9,7 segment)

DD

AVN

osteomyelitis/arthritis

charcot

B/

OSM uit mediaal
mediale arthrotomie
nettoyage
kweken
gentakralen

Kweken negatief

botkwaliteit talus goed (?)



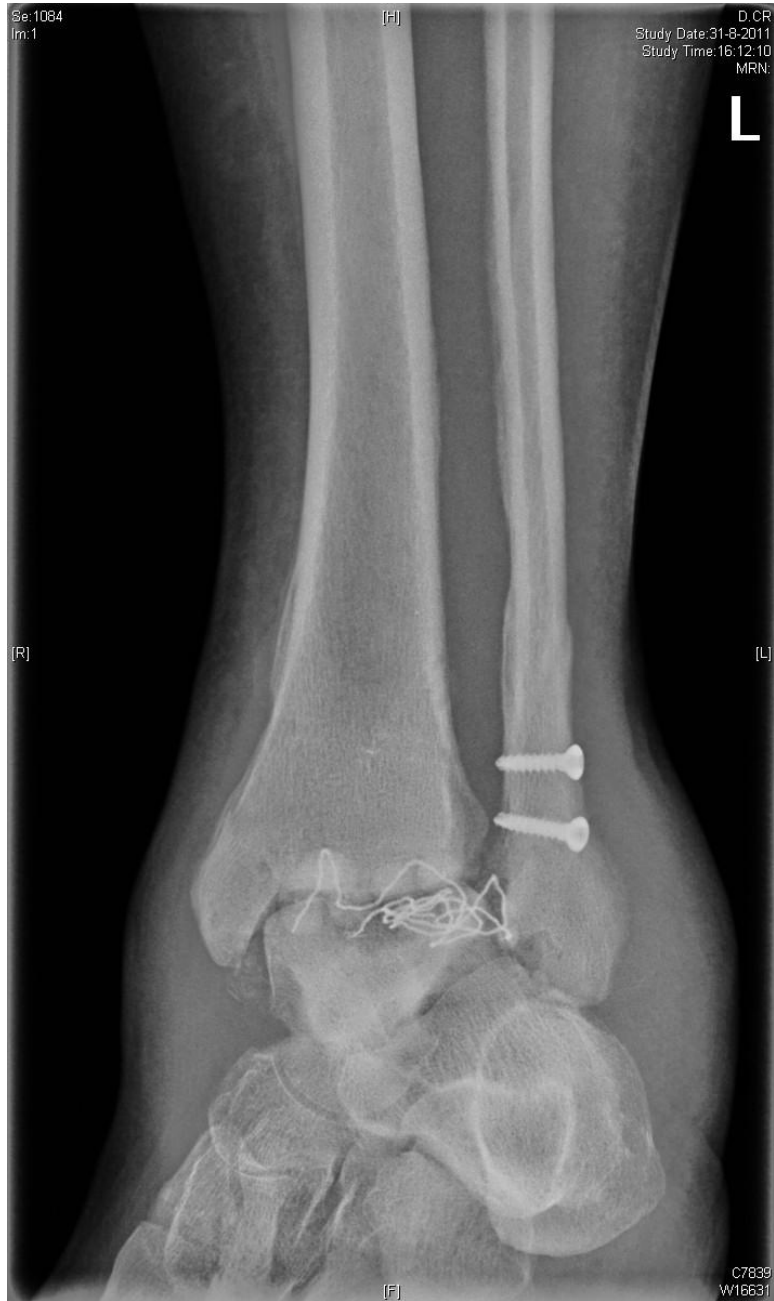

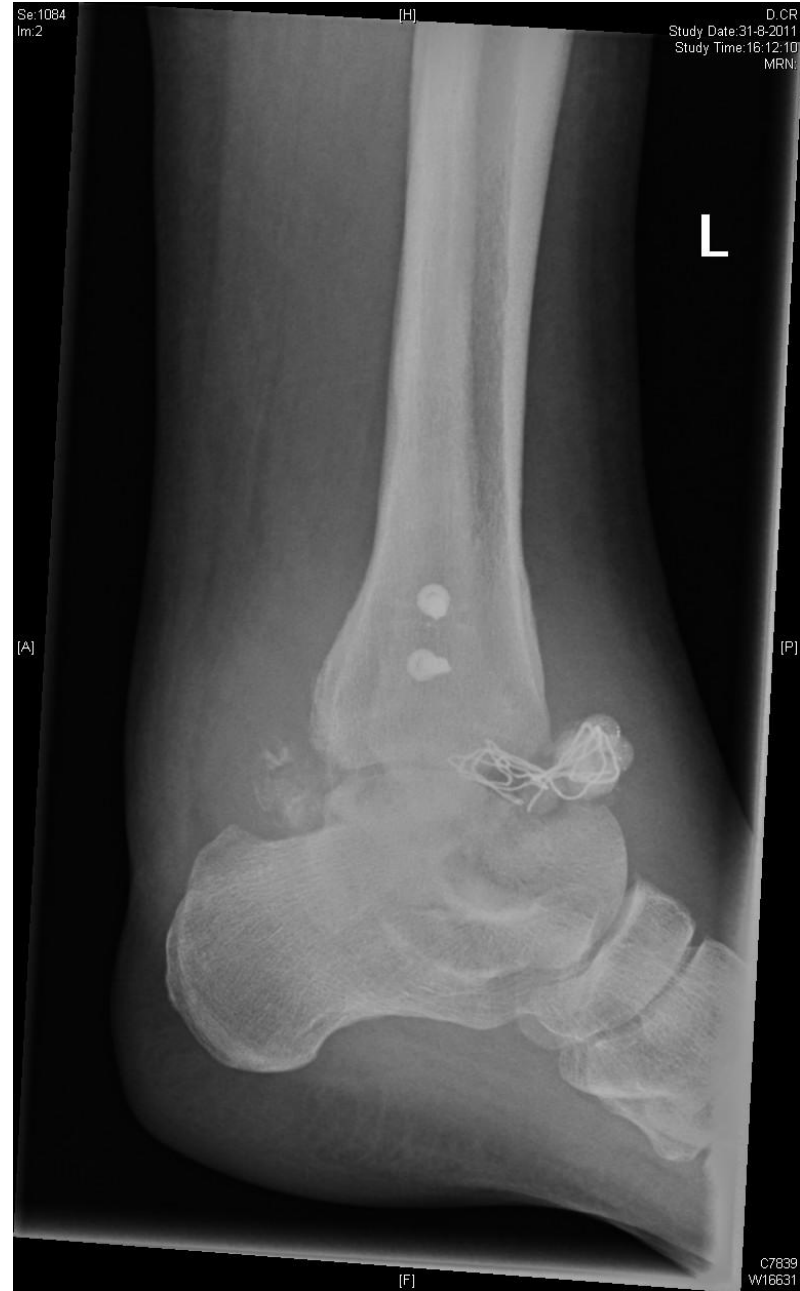

B/

BSG dese

BSG + OSG dese (pen)

CT: voldoende talus voor
schroeffixatie



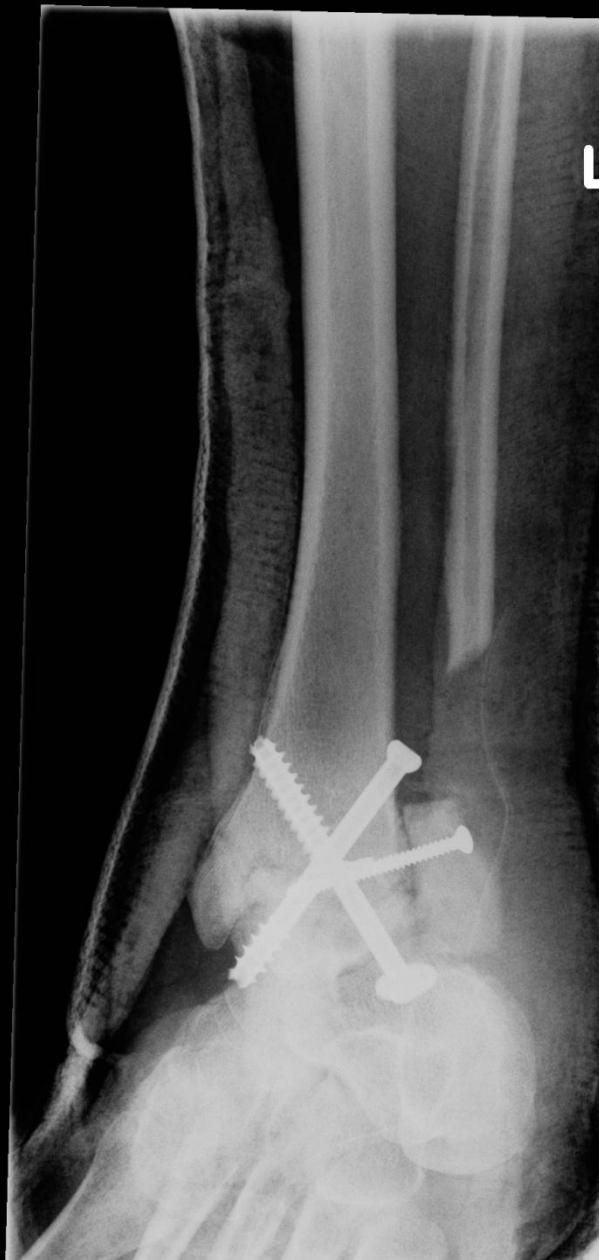

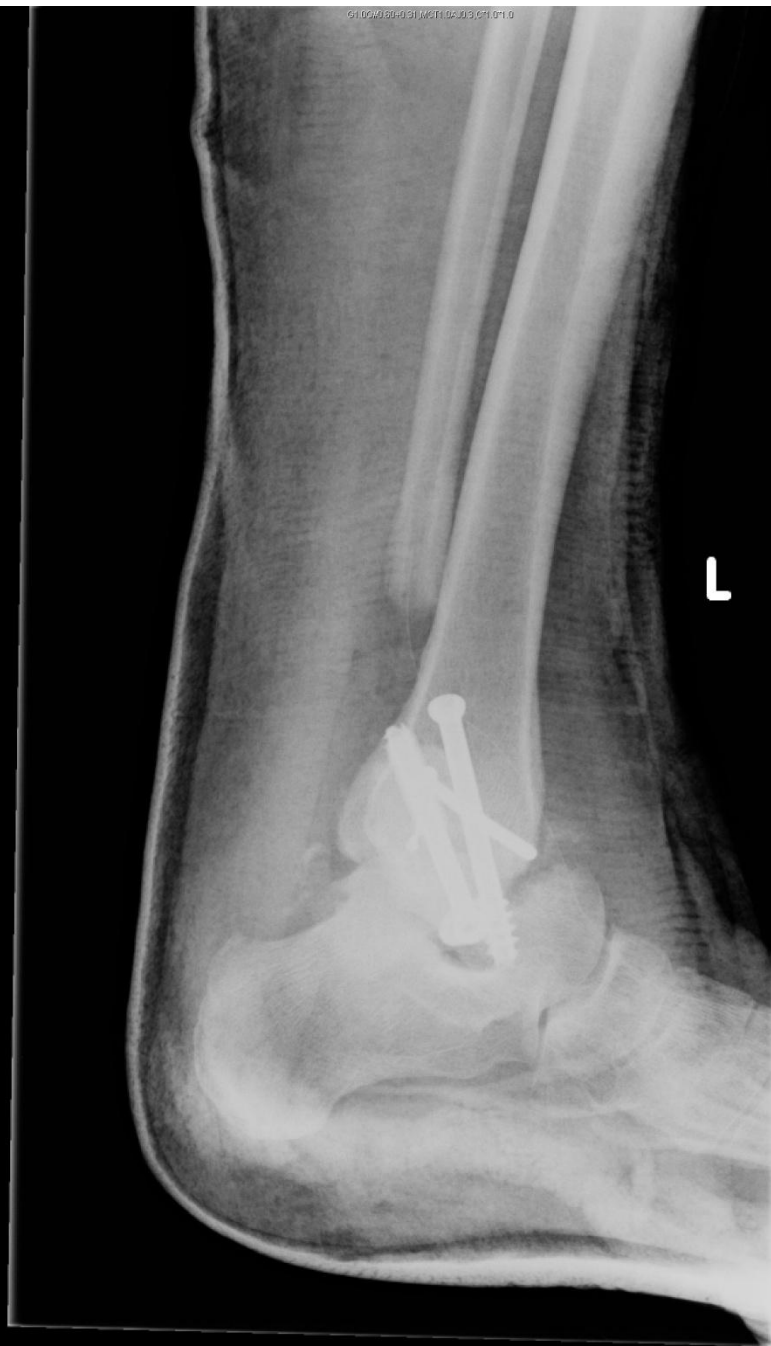

Na 6 wkn 'onbelast' in gips



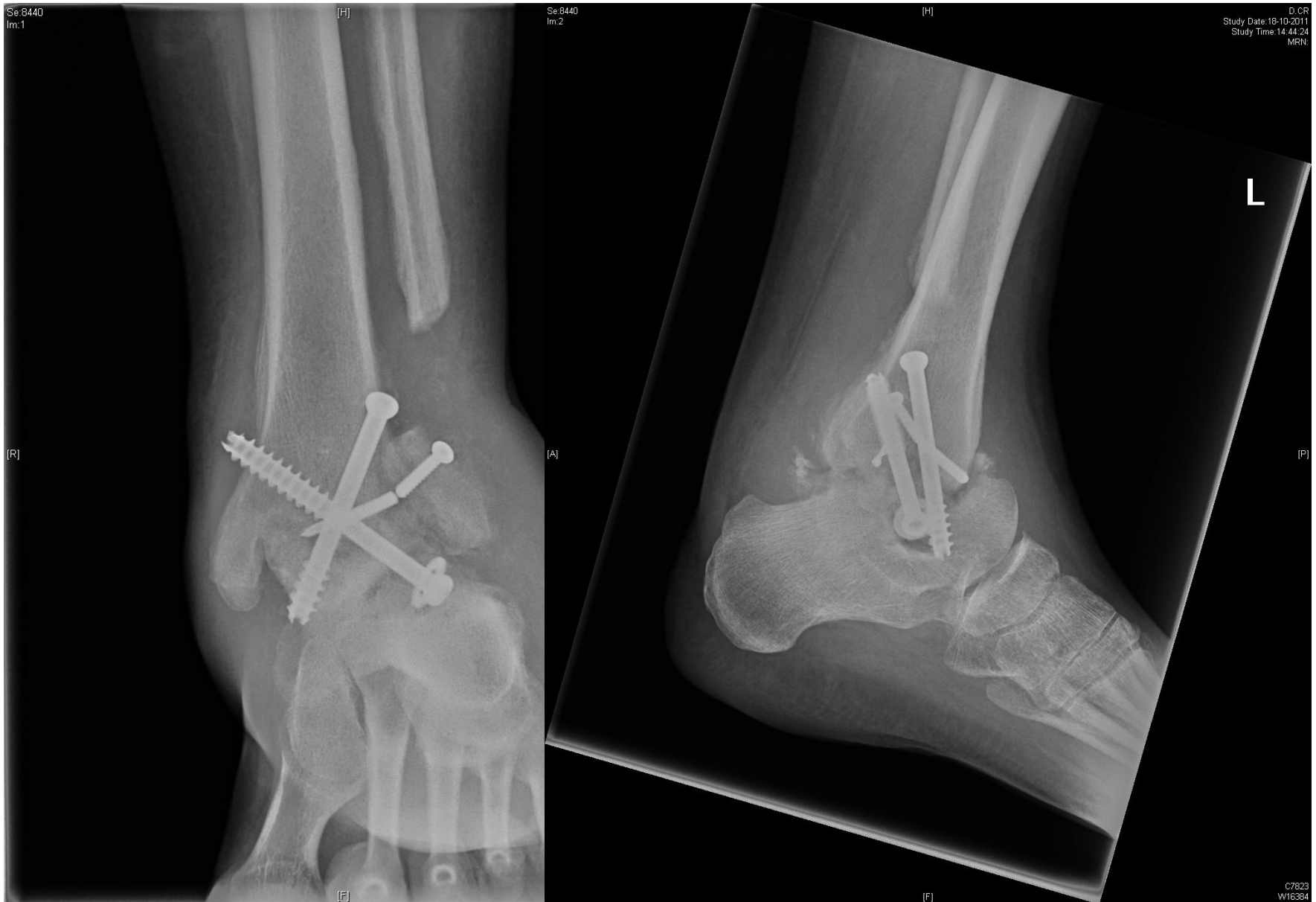

Se:5
Im:43

[H]

D.CR
Study Date:2-11-2011
Study Time:9:00:54
MRN:



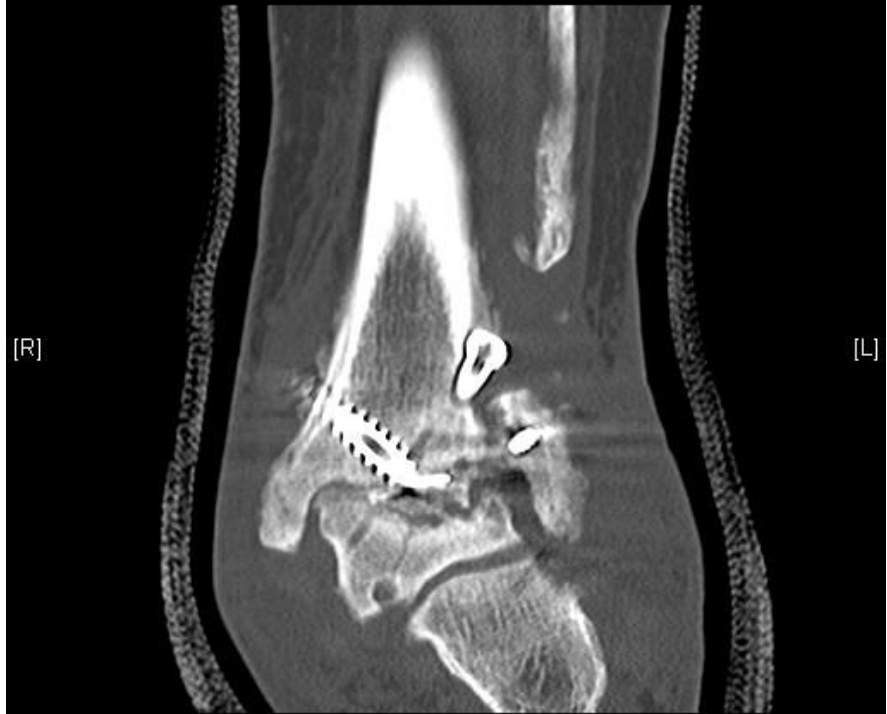

[F]

C300
W1500

Se:5
Im:40

[H]

D.CR
Study Date:2-11-2011
Study Time:9:00:54
MRN:



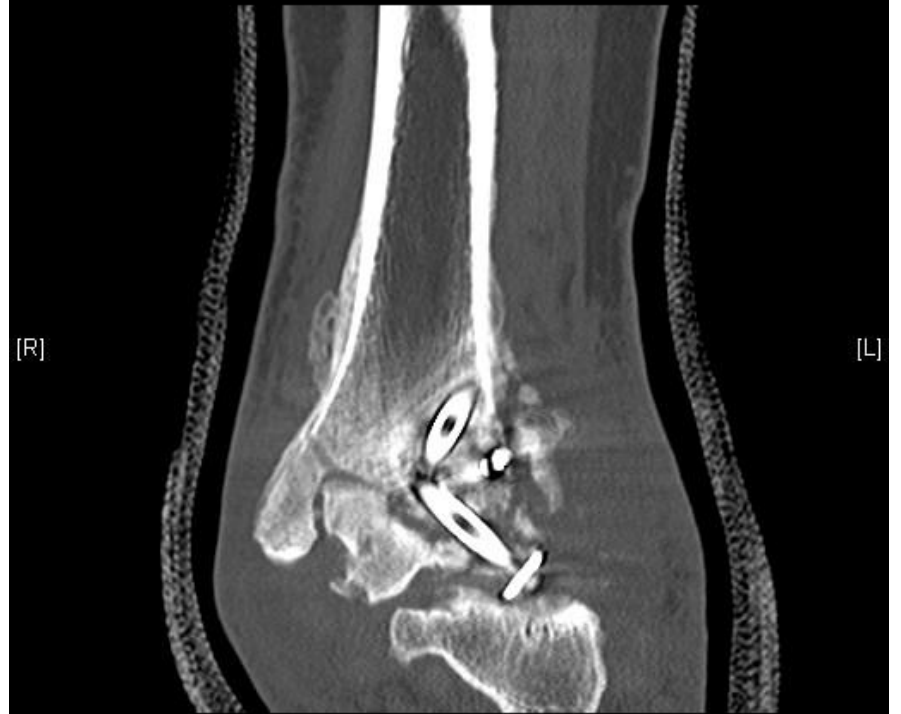

[F]

C300
W1500

Se:6
Im:28

[H]

D.CR Se:6
Study Date:2-11-2011 Im:24
Study Time:9:00:54
MRN:



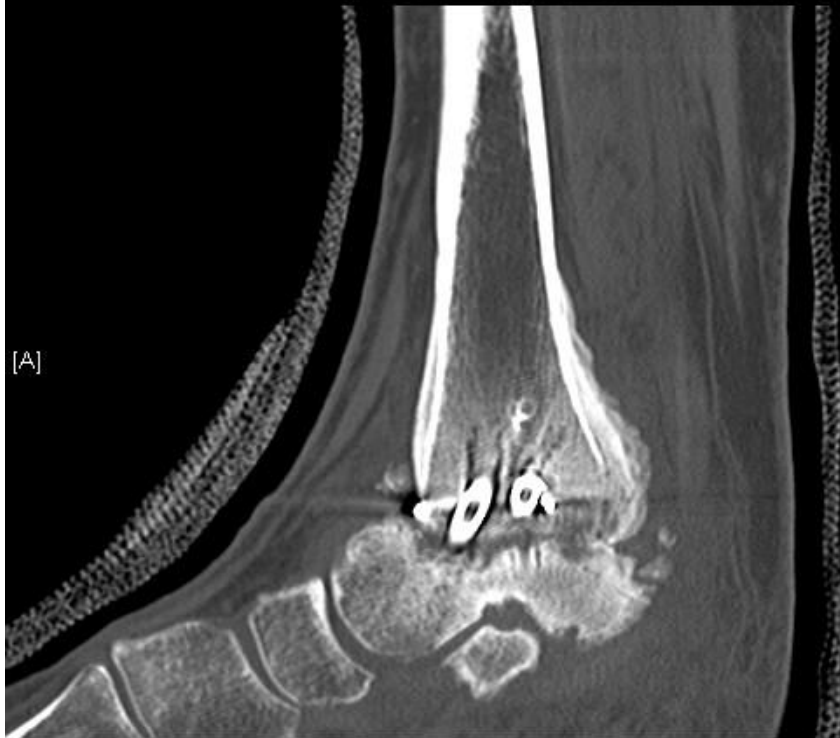

[A]

[P] [A]

C300
W1500

[F]

[H]

D.CR
Study Date:2-11-2011
Study Time:9:00:54
MRN:



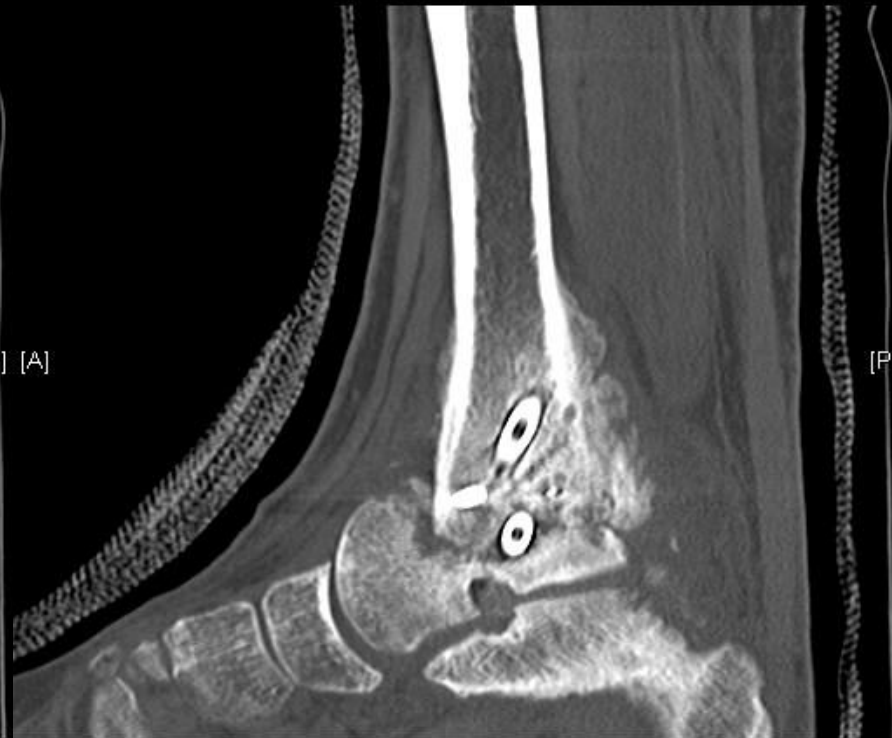

[P]

C300
W1500

[F]

Dus:

falen fixatie arthrodesse obv non-compliance + onvoldoende
fixatie

Plan:

wachten op malunion in
valgus? hoe lang nog onbelast?
revisie mbv pen?

ADVIES WERKGP

- VOSM
- Revisie, standcorrectie
- Spongiosa
- Intramed. Pen
- Osigraft?