

Patiënte 63 jaar



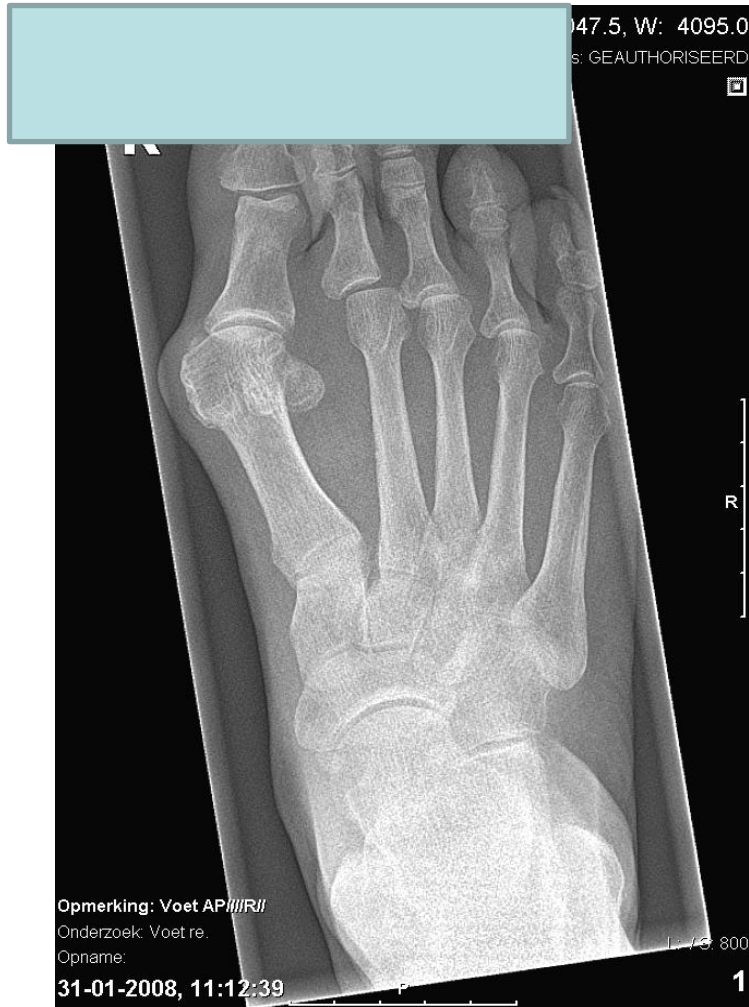

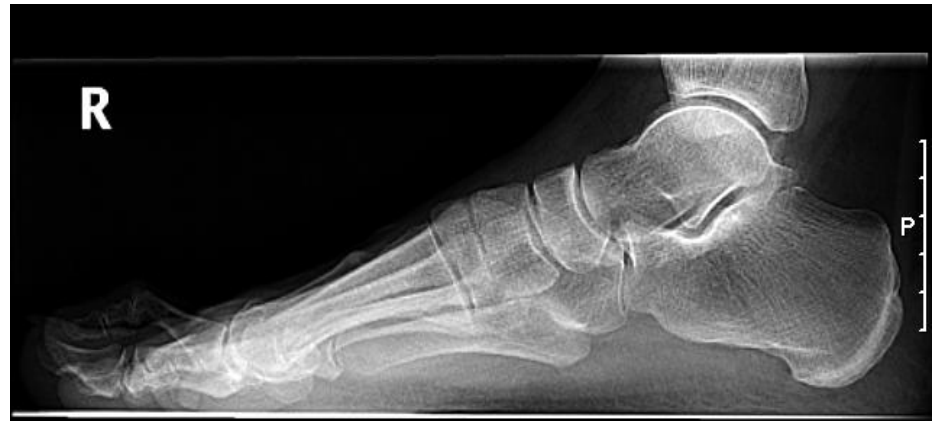

Chevron correctie osteotomie



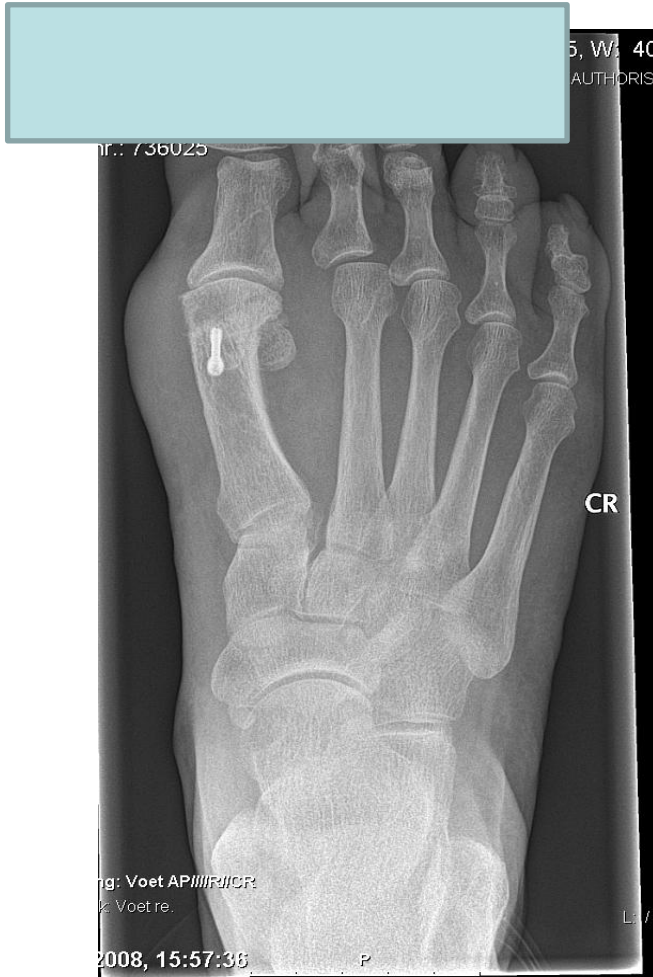

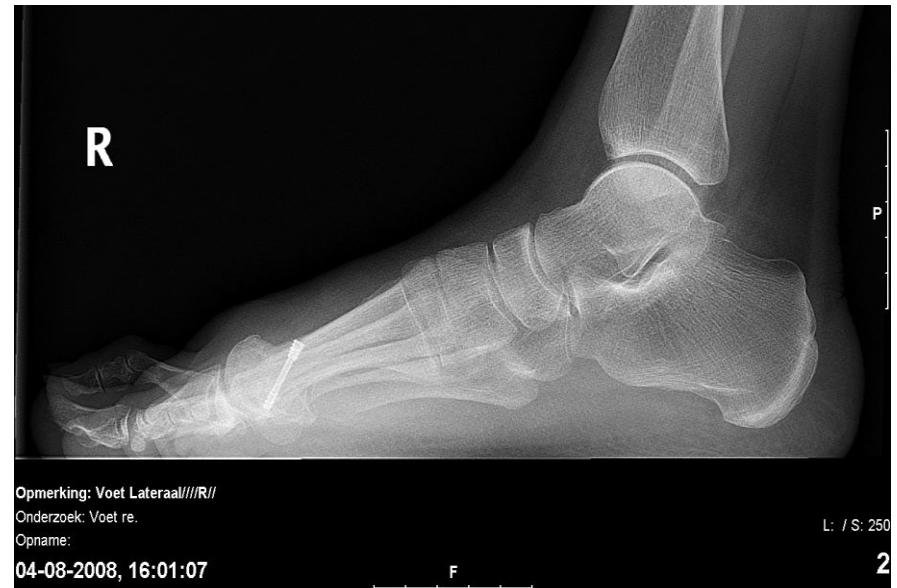

AVN



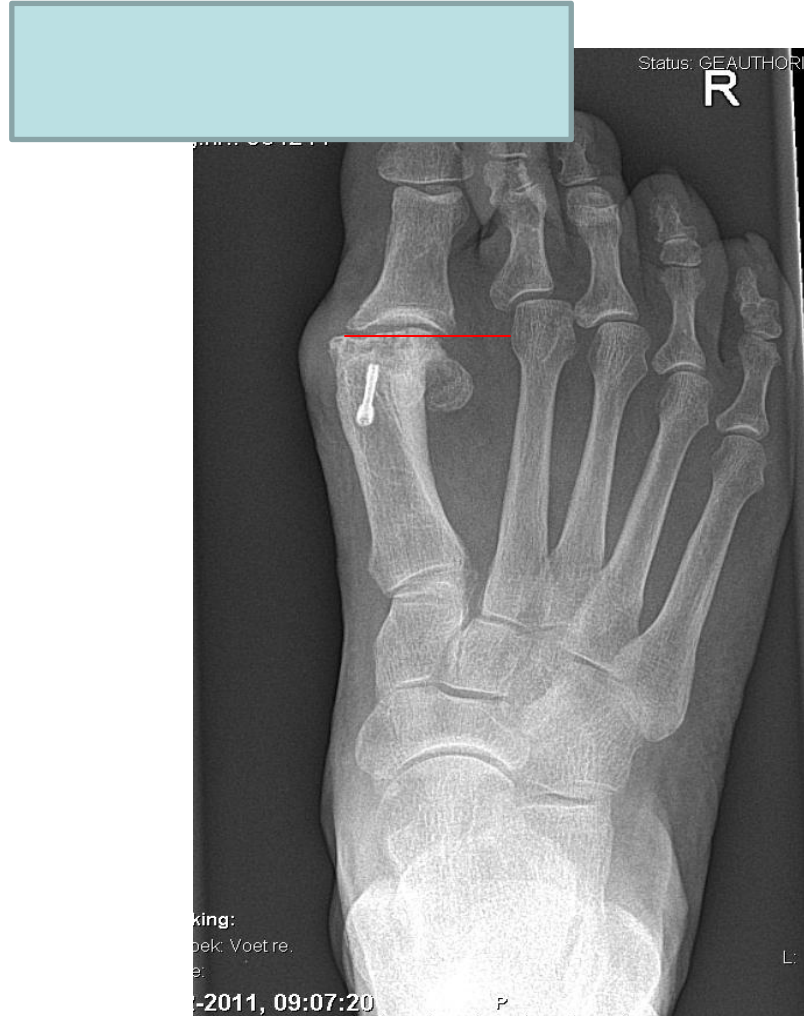

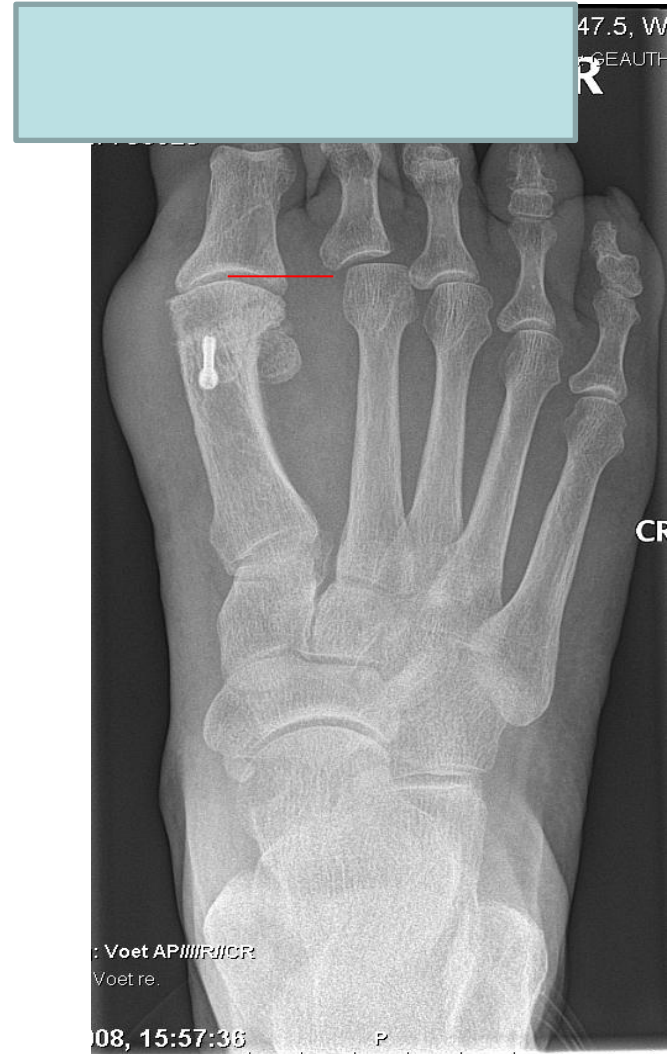

AVN

- Advies werkg:
 - A'dese zonder interpos. graft

