

Casus

Brachymetatarsia

DOFAA 10-2-10

- 24-jarige vrouw
- ‘Altijd al klachten’, beiderzijds, hiel en bal v/d voet
- Verkorte eerste staal
- Verkorte vierde straal, overriding teen IV
- Soepele hamertenen II/III, webbing, dikke callus onder de MT-kopjes



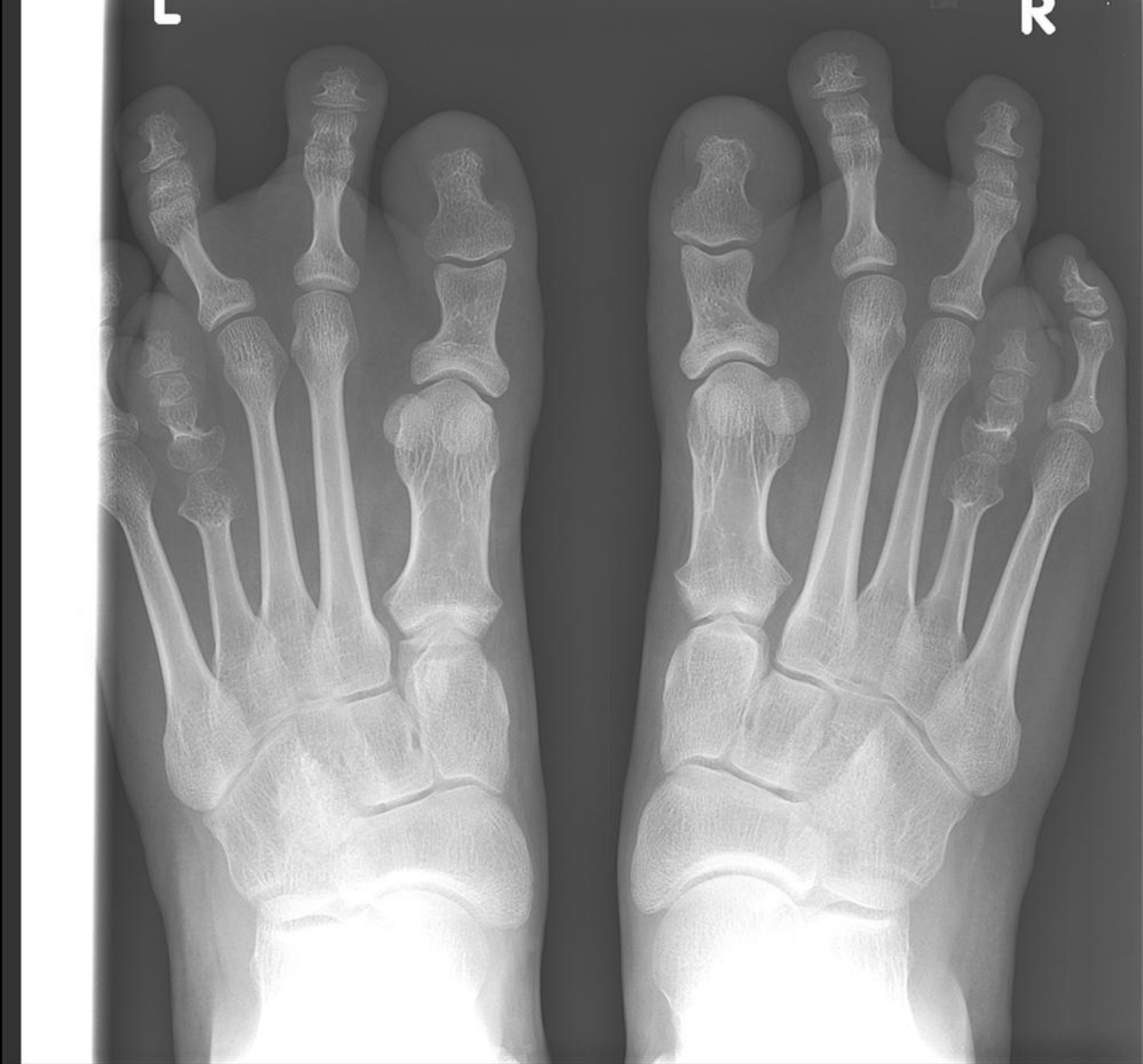

MT I verlengen en/of MT II/III verkorten?



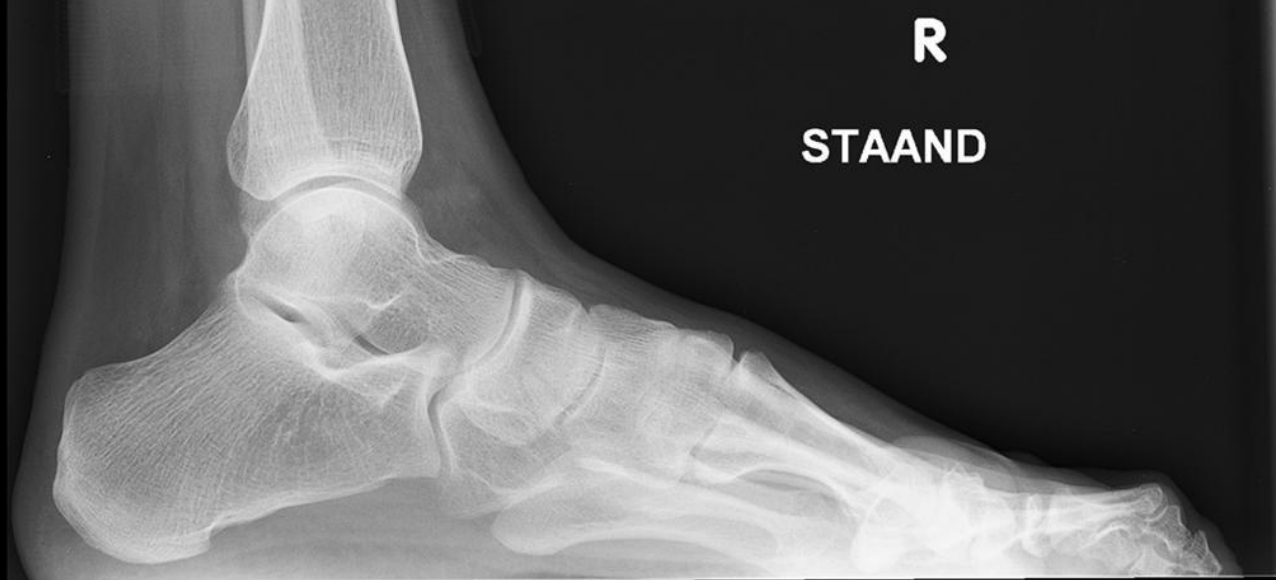

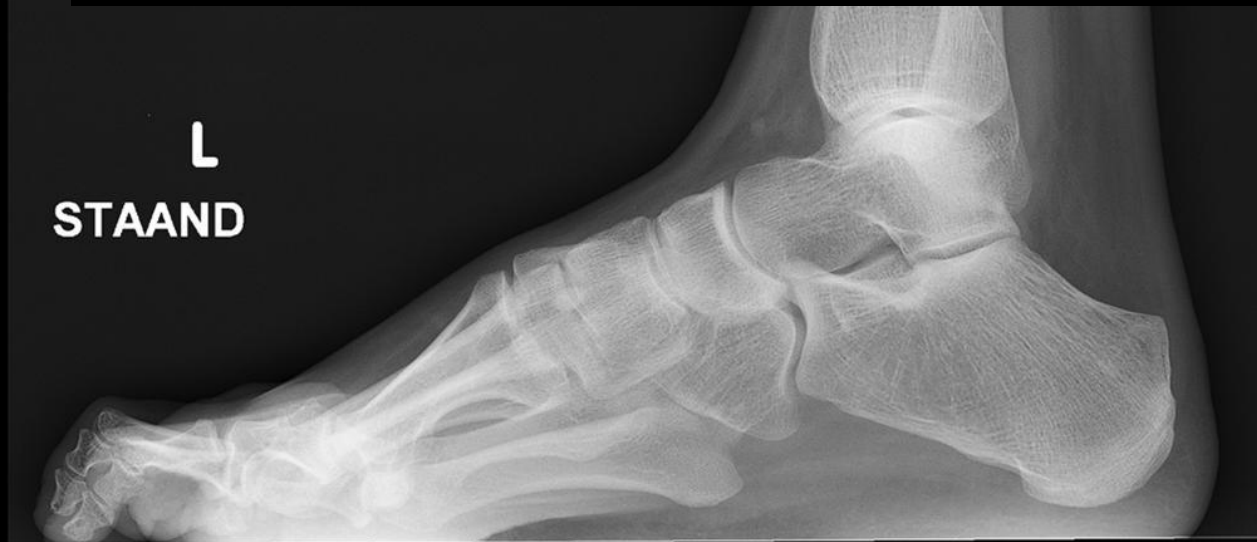

advies

- Conservatieve behandeling. Het wordt nooit een normale voet
- Indien OK: diafysaire verkortings OT MT 2 en 3