

Stucadoor 24 jaar oud

Knikplatvoeten va kinderlftd

Inlay's sedert een jaar weinig effect

Klachten ↑ sinds eind 2011; pijn na belasten rond sinus tarsi lateraal en diffuus rond TN mediaal

LO: 1.80 m en 110 kg

Knikplatvoet li > re

BSG soepel, OSG en Chopart stug



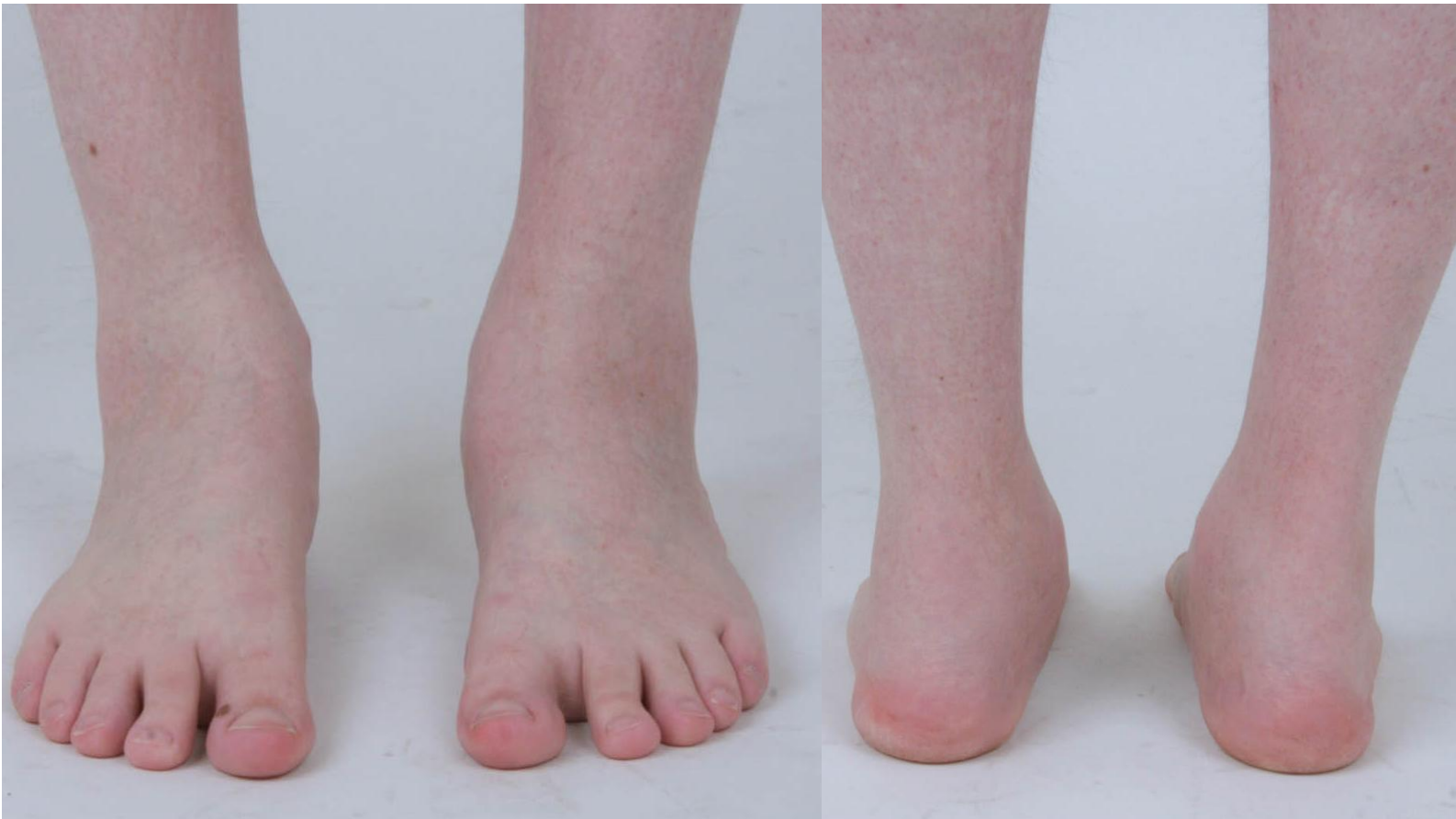

Radiologie conventioneel; afwijkend beeld voorste kamer OSG bdz, *C sign*,
talar beaking, "*anterior nose*" *sign*



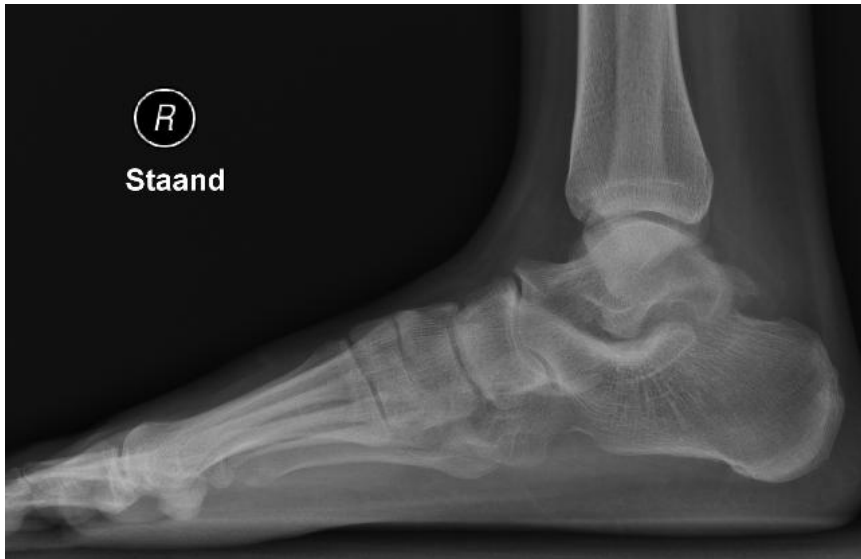

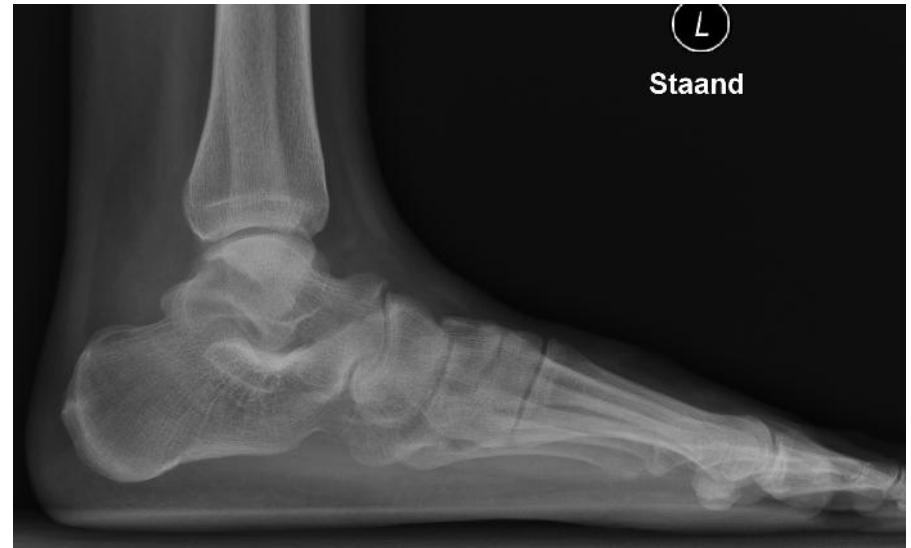

CT: CN coalitie bdz, re volledig ossaal, li fibreus



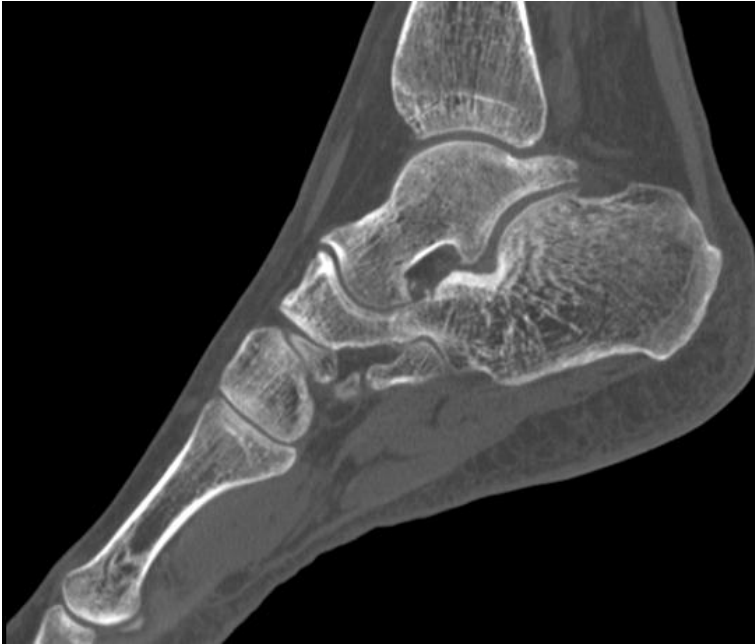

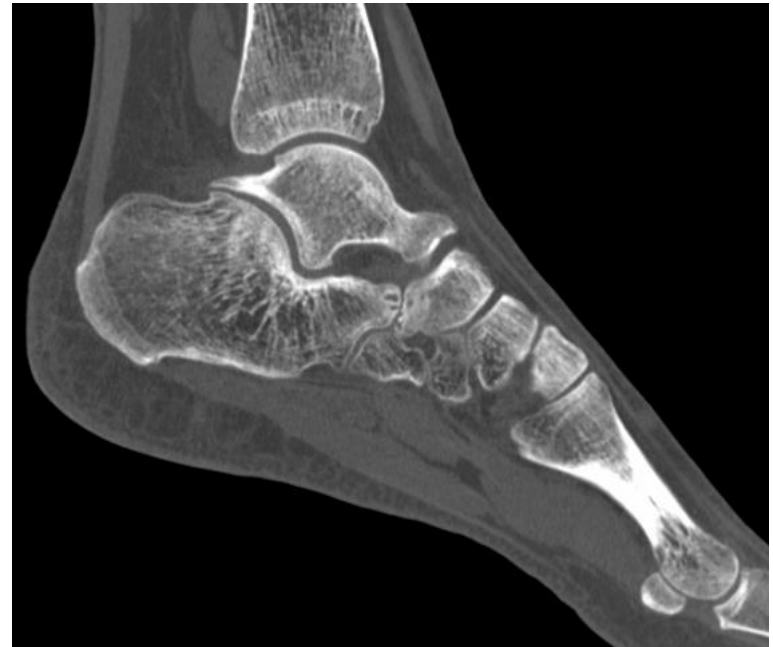

Wat te doen?

Literatuur: klassiek conservatief (koelen, NSAID, activiteit reductie), gipsimmobilisatie, orthese (UCBL?)

Chirurgisch: resectie? Additioneel med calcaneus OT?

Ervaringen van anderen?

Aanvullende radiologie:



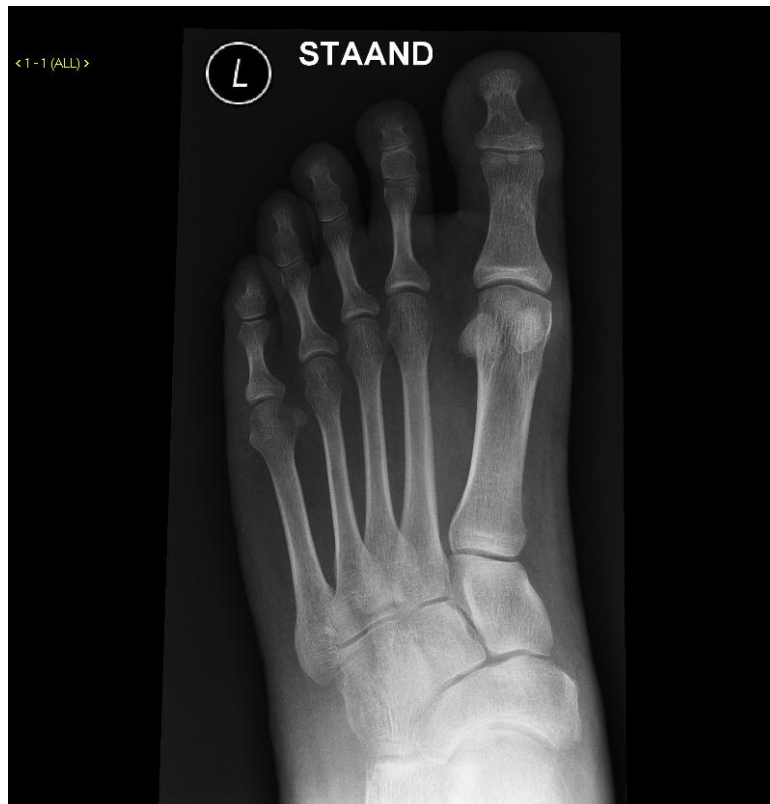

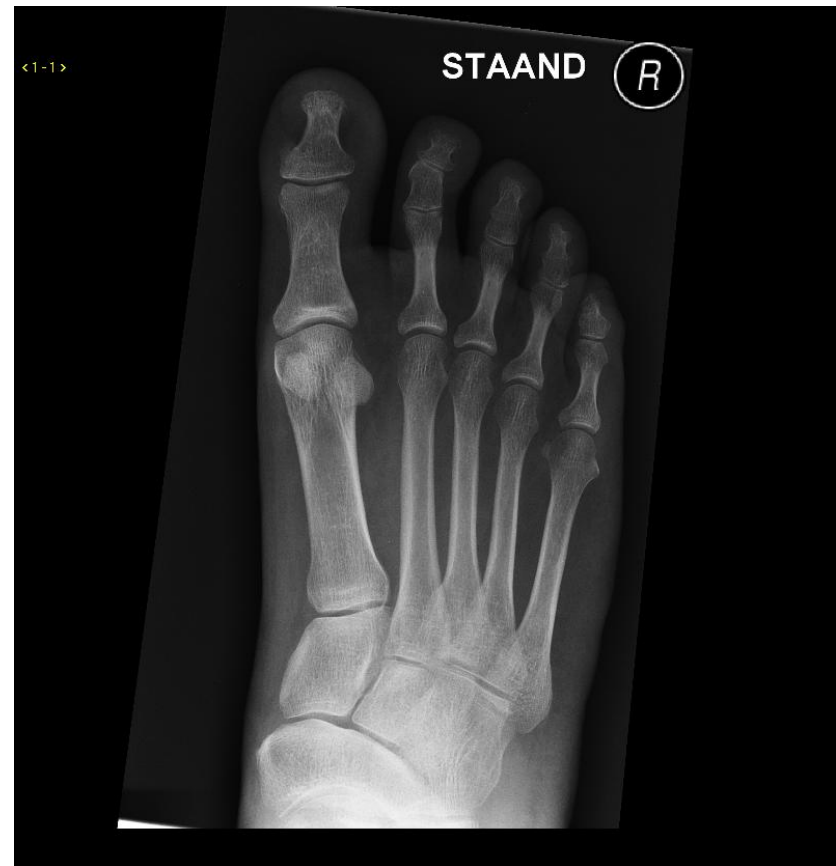

Rechts:



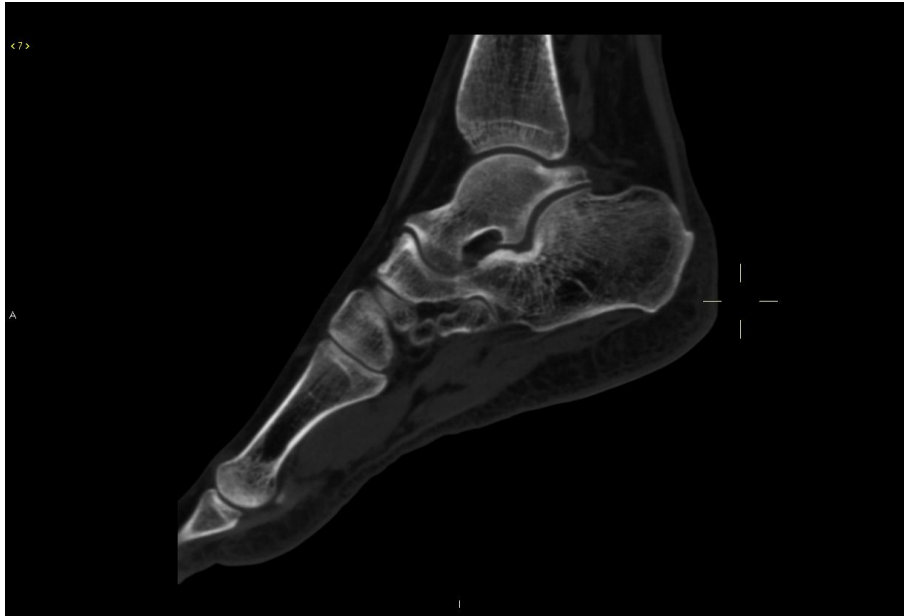

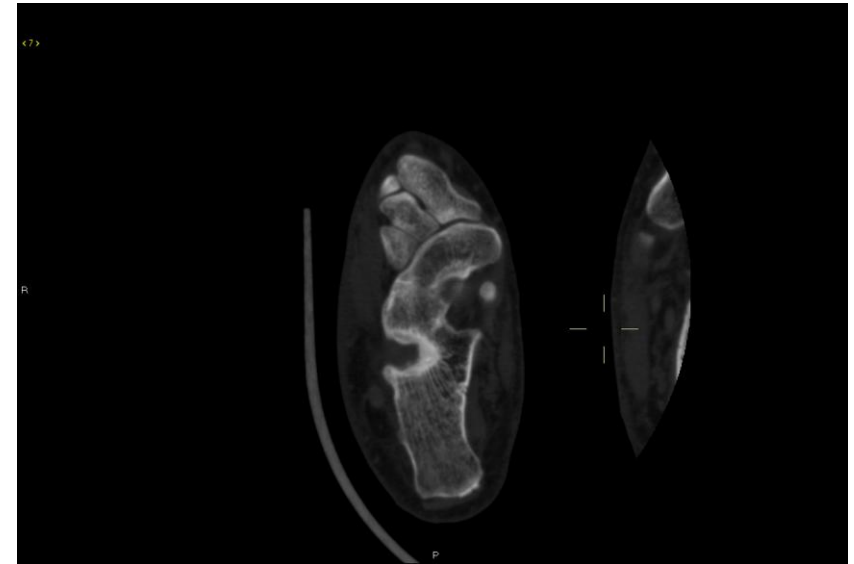

Links:



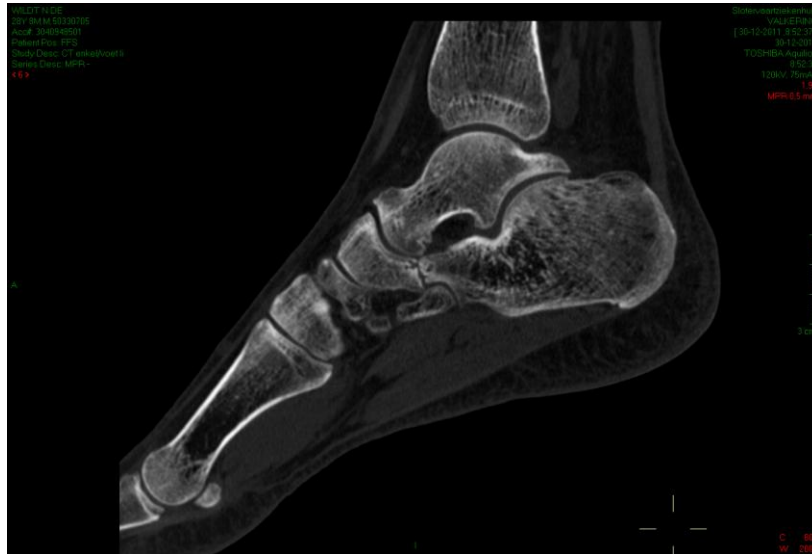

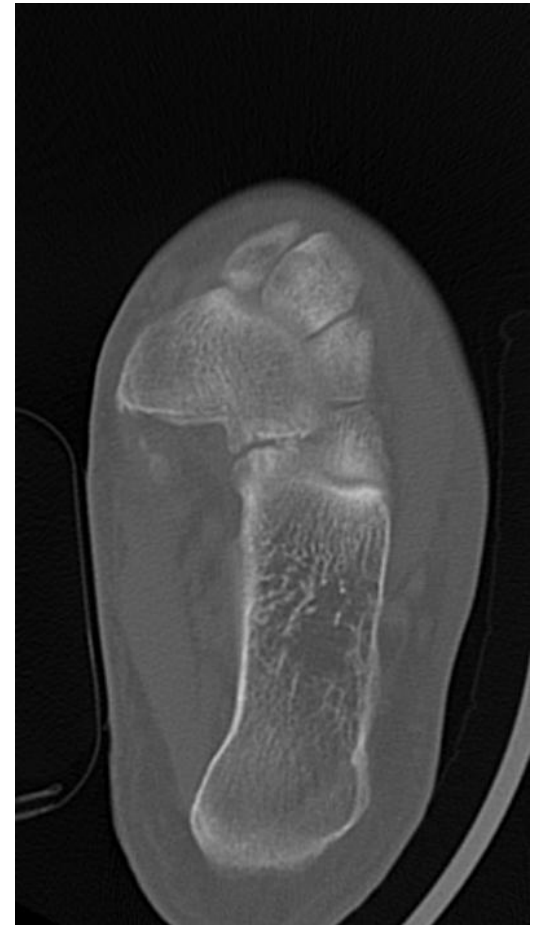

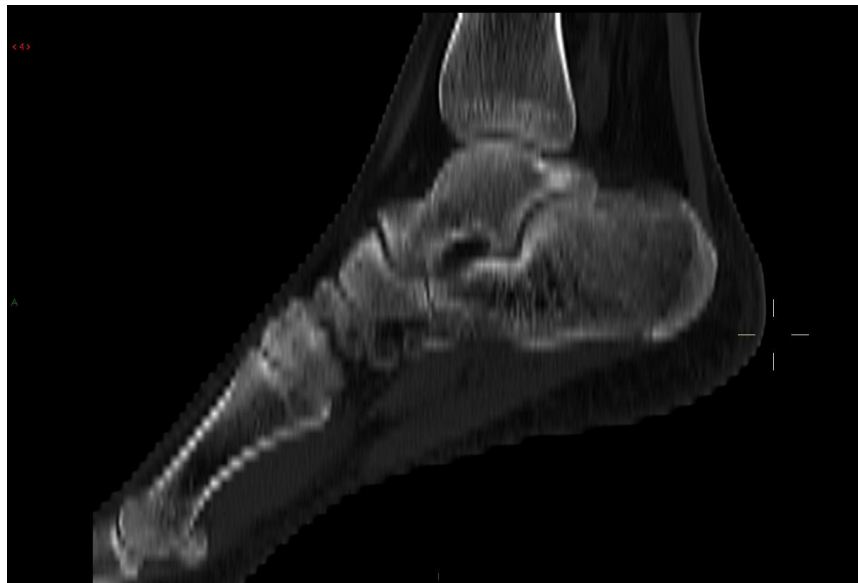

advies

- Resectie: 0
- Triple a'dese: allen
- Chopart a'dese: 0
- Orthese: 0