

Hallux valgus

Vrouw

Gezond

40 jr oud

Pre operatief



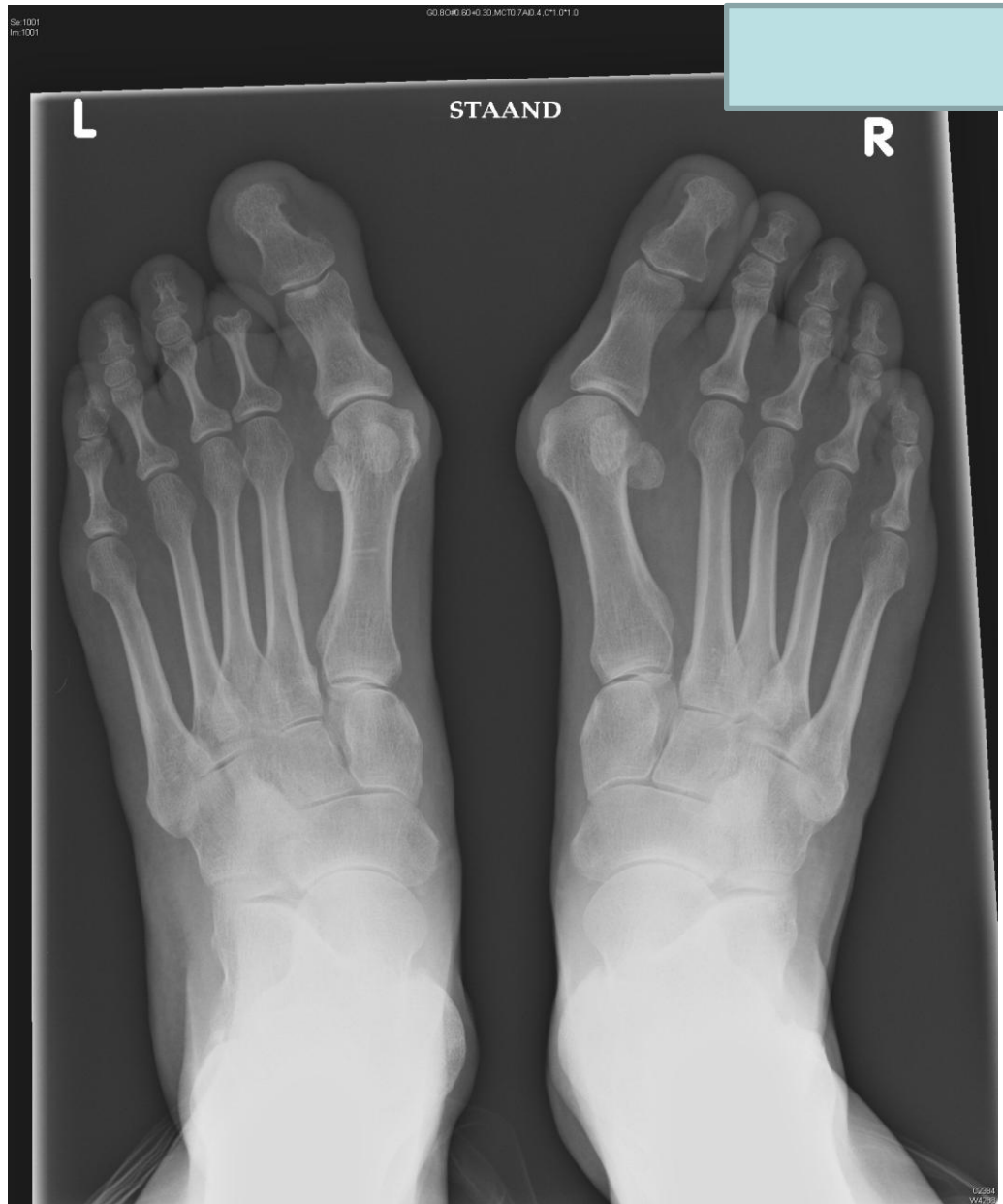

OK

- 16/7/2010
- Open wig
- DSTP
- Fixatie 2.7 mm plaatje
- Suboptimale correctie
- 6 weken gips (helaas inadequate pelotte tussen 1-2)
- ½ jaar later: dokter en pte ontevreden

>1/2 jr post operatief



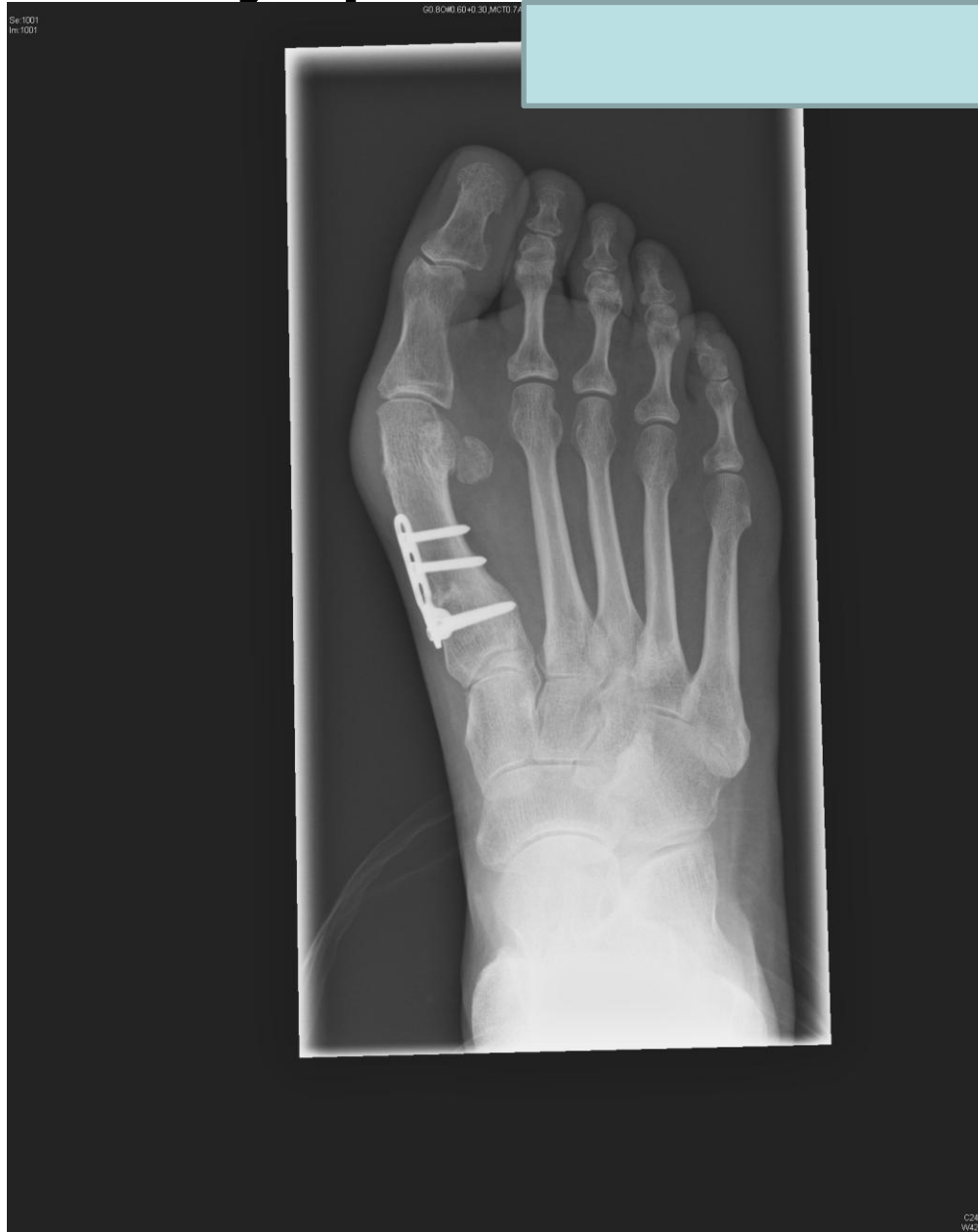

Plan

- OSM uit
 - Chevron + DMAA correctie
 - Akin
-
- OSM uit
 - Scarf
 - Akin
-
- Anders?

advies

- VOSM
- Lapidus
- Chevron biplane OT
- Evt. Akin