

Casus Rijnstate ZKH

An aerial photograph of the Rijnstate ZKH hospital complex in Arnhem. The image shows a large, multi-story building with a complex, interconnected layout. The building has a light-colored facade and a flat roof with a grid pattern. A central part of the building has a blue, multi-faceted roof structure. The hospital is surrounded by green spaces, parking lots filled with cars, and a road with a bridge crossing a waterway. The text "Casus Rijnstate ZKH" is overlaid in white at the top.

Alysis zorg groep
Arnhem

Mw Z 22 jr



- Poli 2006
 - RVK Hallux valgus links HVA 28 IMA 11
- 17-08-2006 OK
 - Pre operatief lom patiënte geen osteotomie wel resectie exostose MT 1+ reefplastiek mediale kapsel
 - Post OK complicatie erysipelas waarvoor AB met goed effect.



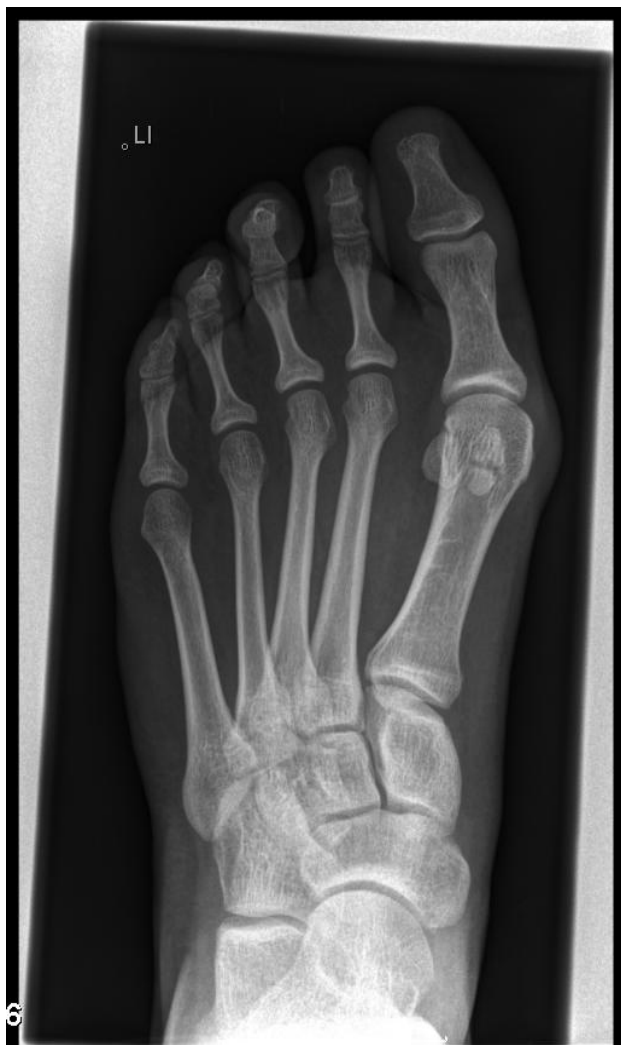

02-08-2006



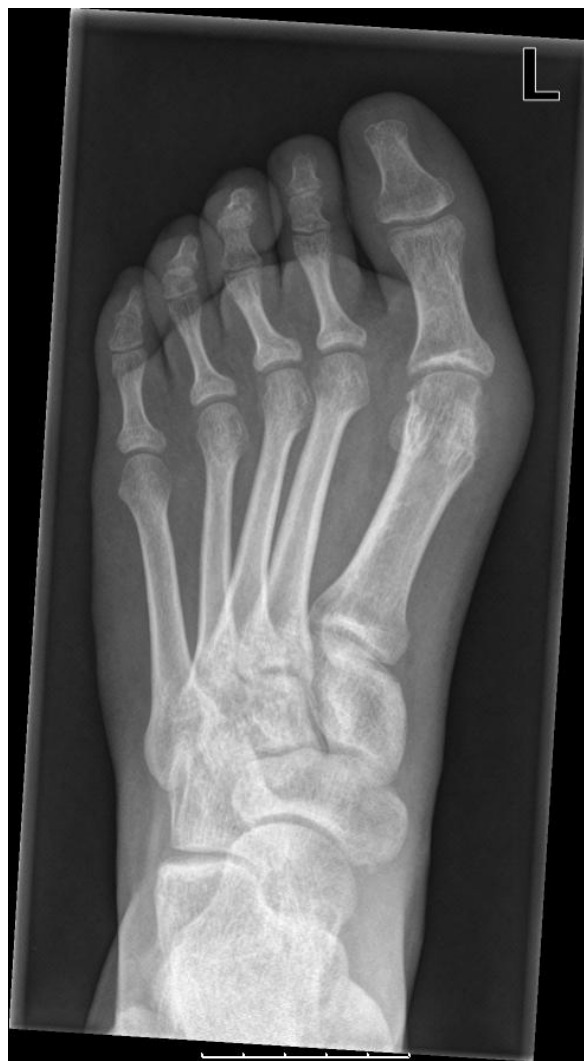

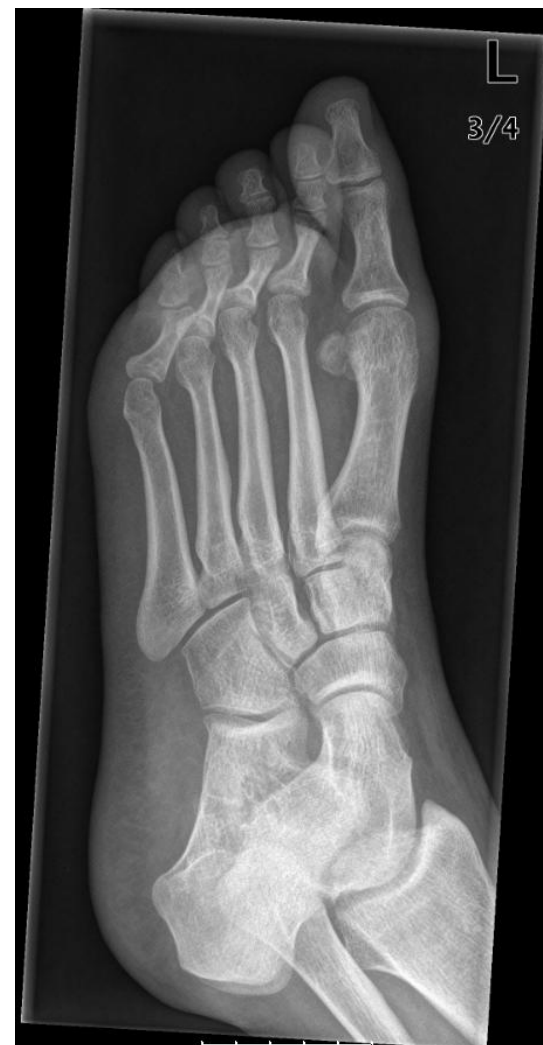

01-11-2006 Post OK

Vervolg



- 09-06-09
 - Retour ivm klachten voet Links
 - Opnieuw afwijkende stand en transfer metatarsalgie
 - LO korte, niet dragende straal 1 met hypermobiel TMT 1 en korte kuit musculatuur.
- 21-07-2009 OK
 - TMT 1 AD, DSTP, resectie exostose, Gastric slide.
 - Post OK geen complicaties.



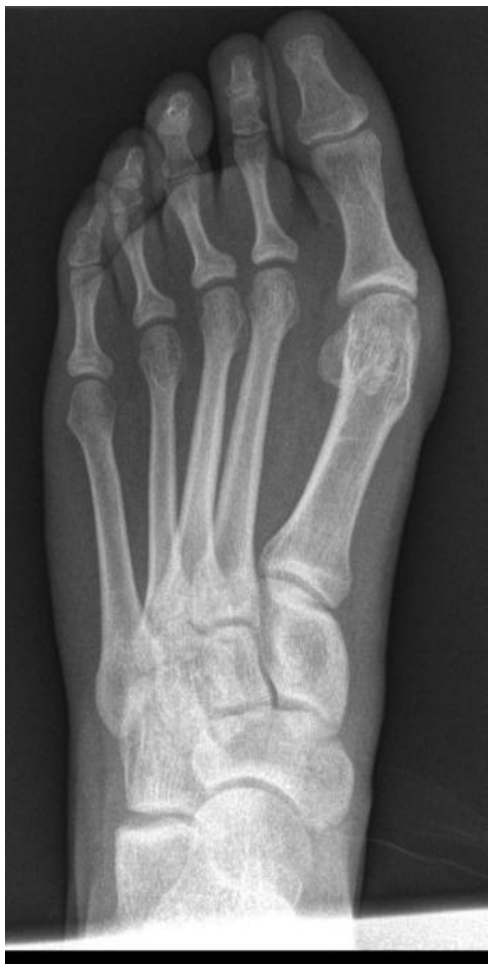

09-06-2009



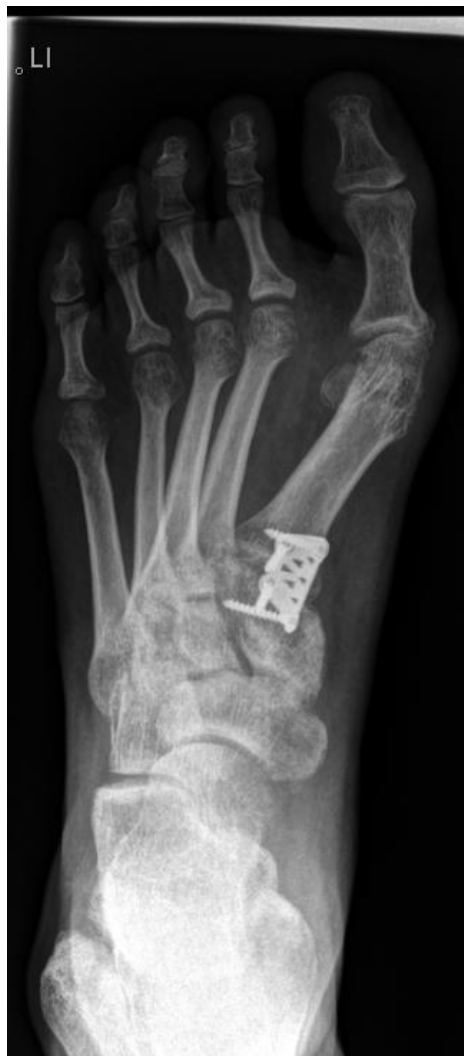

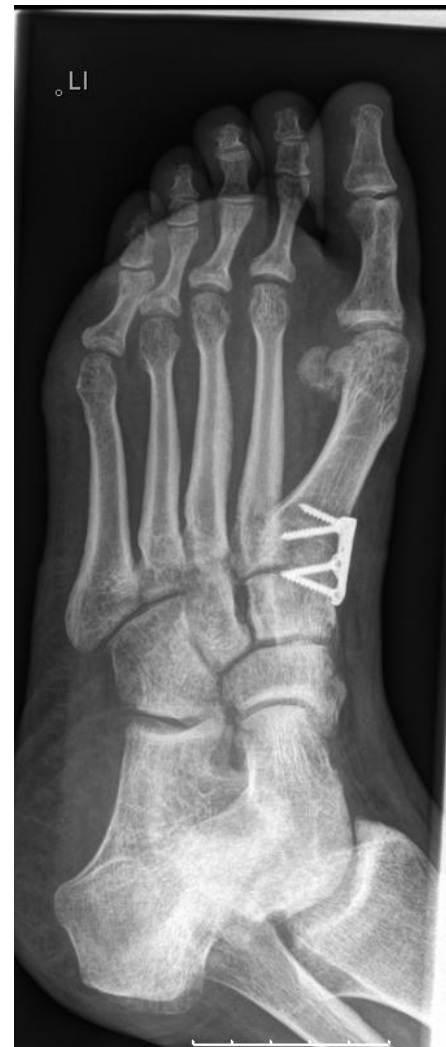

15-09-2009 post OK

Vervolg

- 05-01-2010

- Niet tevreden veel pijnklachten mn bij afwikkelen onder voorvoet, alsook de stand die niet naar wens is.
- Crepitaties met +/- pijnklachten MTP 1, insuff dragende 1 ste straal, recidief HVA, breed voorvoet, geen klachten TMT1





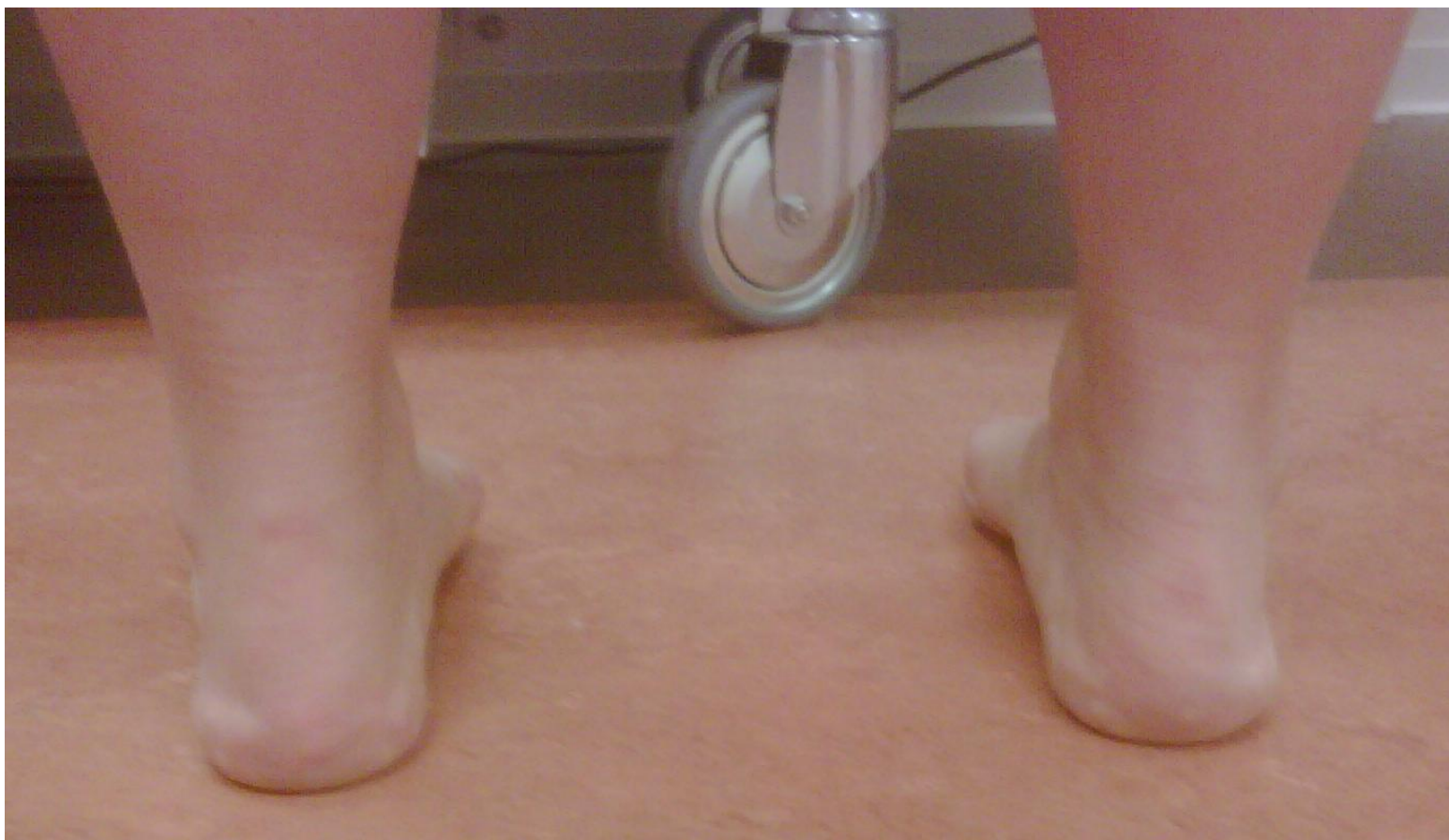

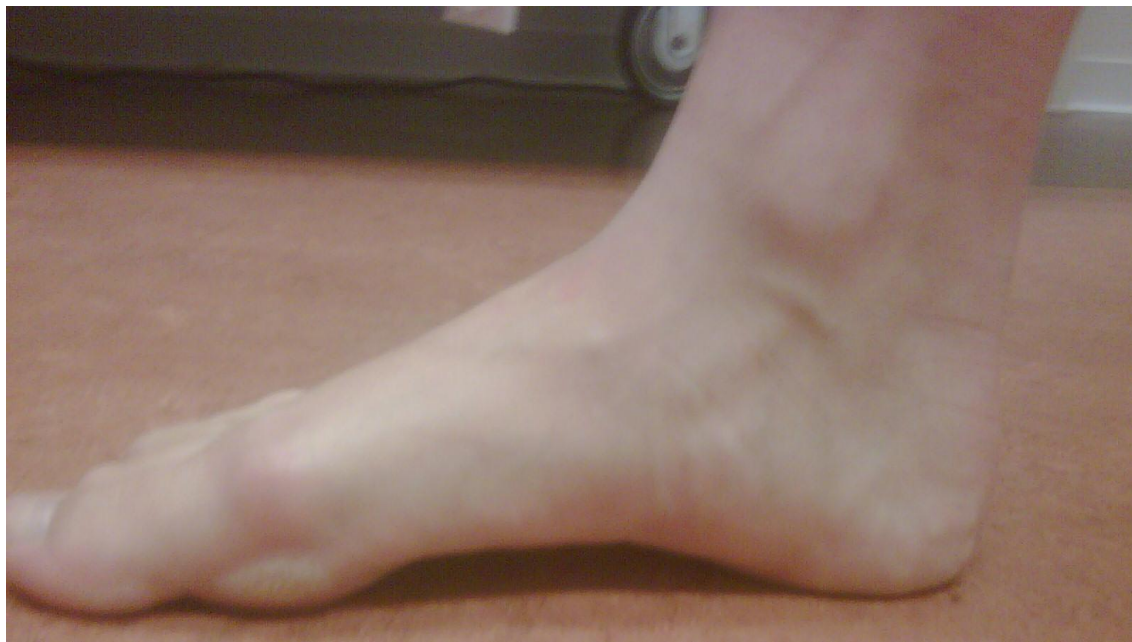

re



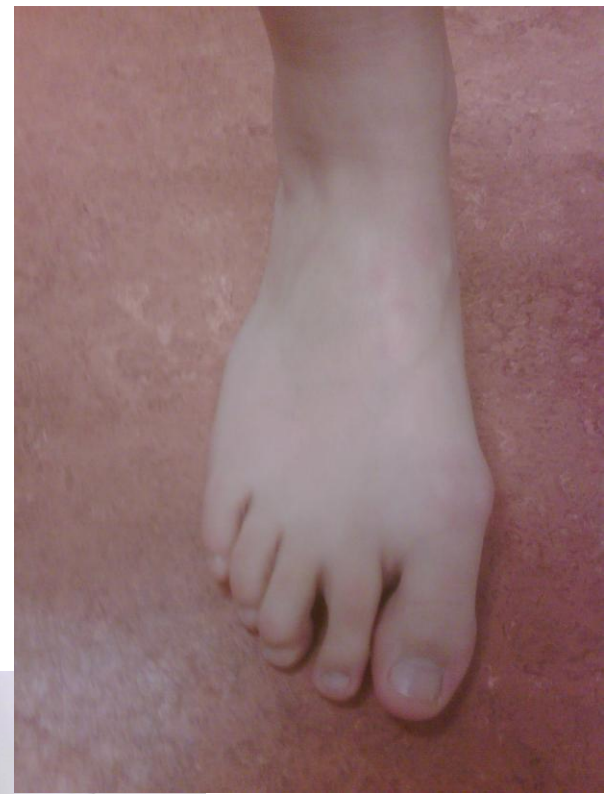

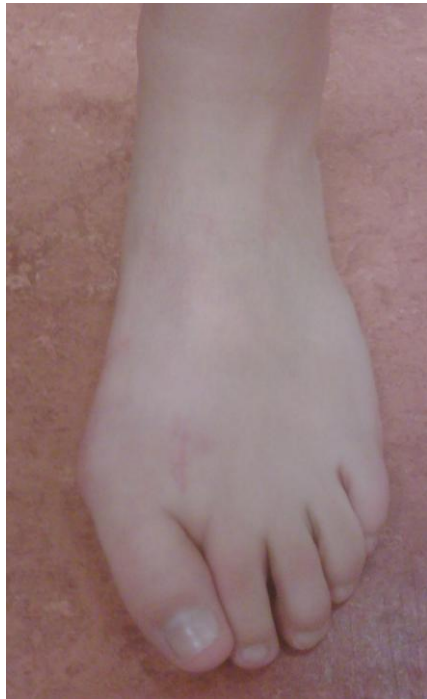

li





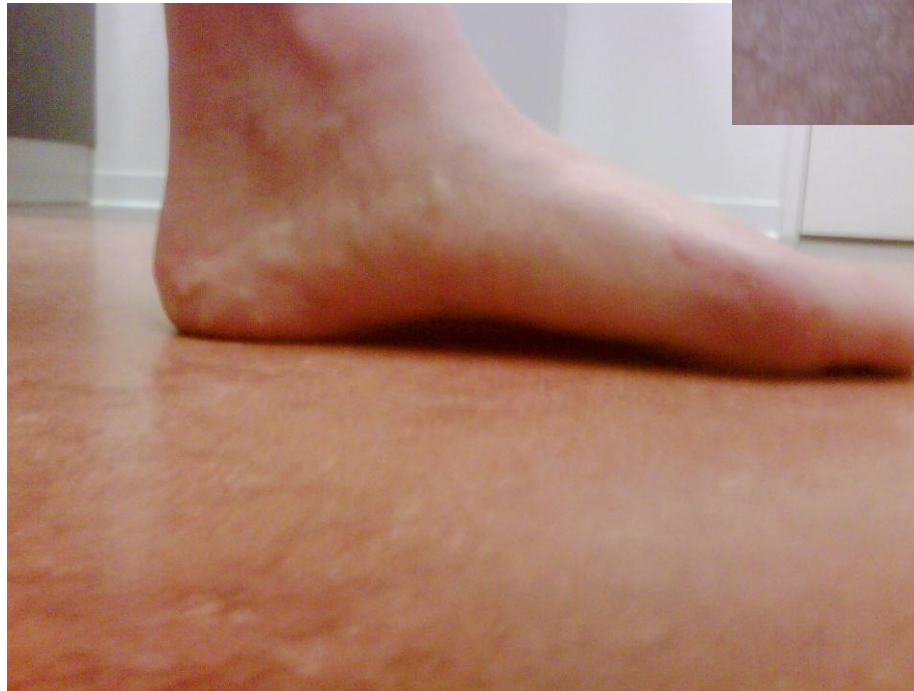

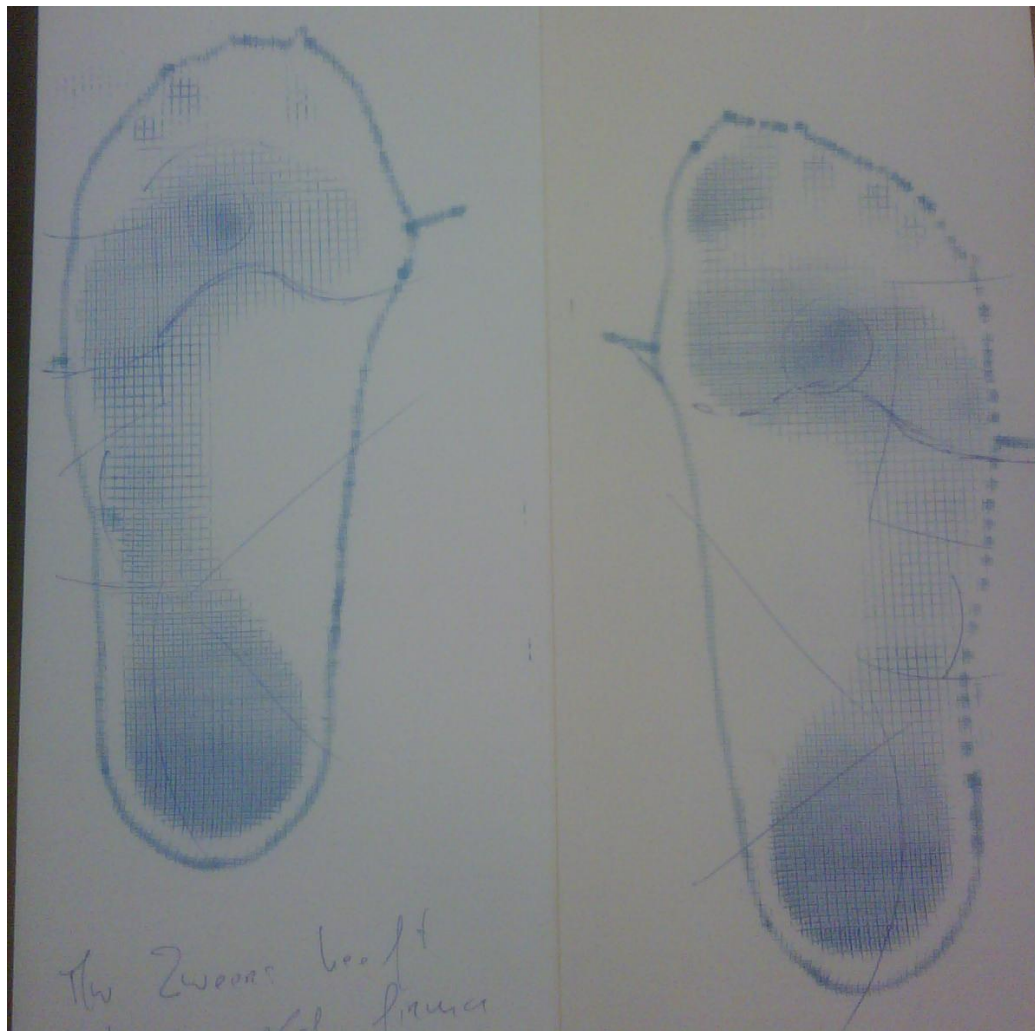

De Zwaan heeft
de linker

Voet afdruk



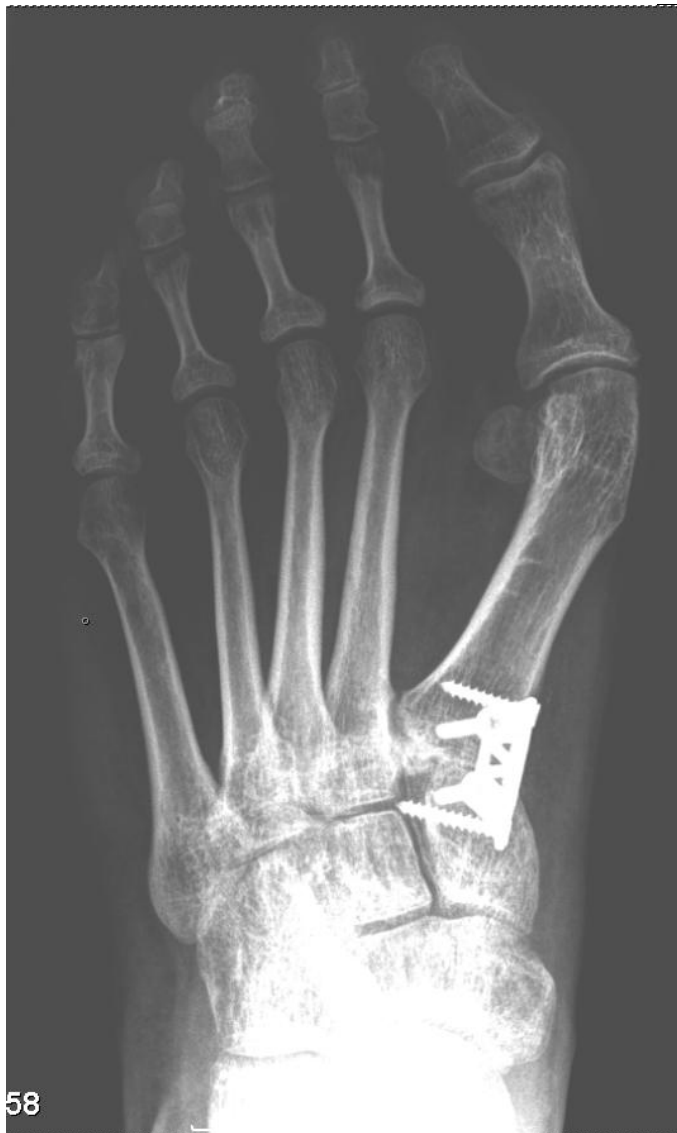

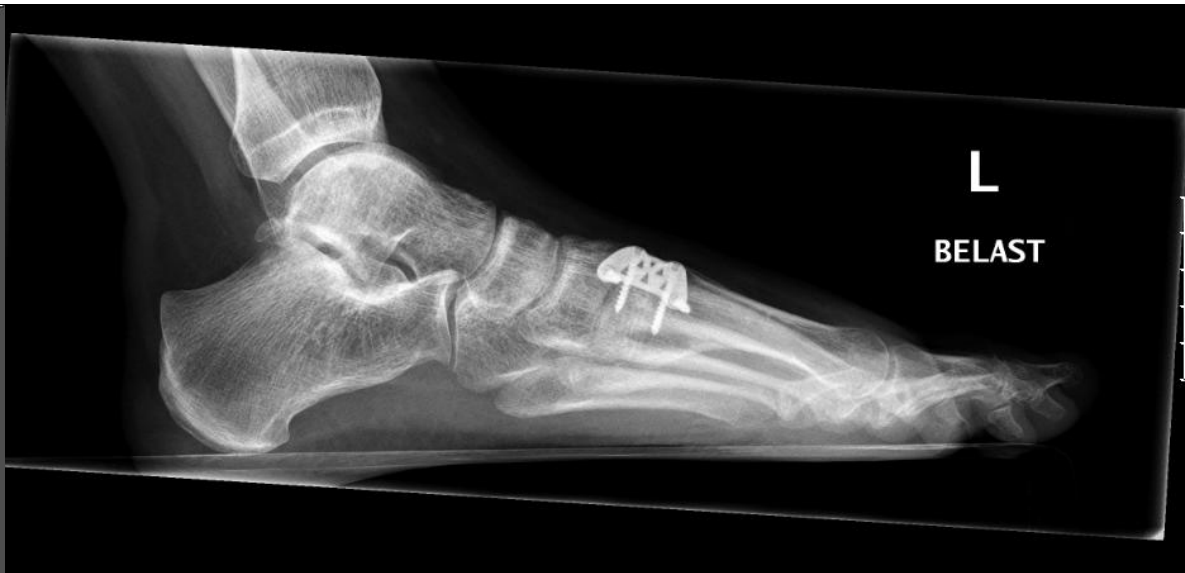

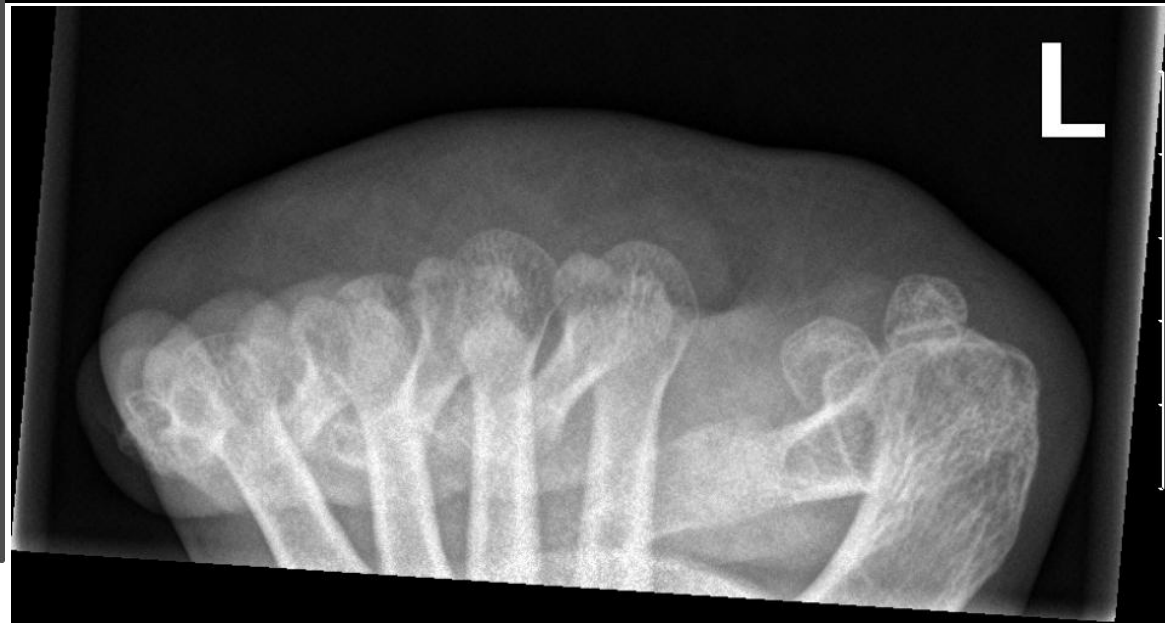

18-02-2010 IMA 20 HVA 46

Vervolg



- Mogelijkheden ????? :
 - Additionele schoen aanpassing 1 ste straal, breed, met afwikkeling. (niet de voorkeur van de patiënte)
 - Plantair flecterende MT 1 OT
 - Solitair, met chevron of zelfs AD MTP 1?, additioneel een Akin
 - Biplane OT flecterend + variserend (lit?)
- Voor elk voor en tegen, gaarne uw advies

Advies werkgroep

- Re-lapidus valg + flect met dist correctie OT
- Scarf met biplane correctie
- Correctie MT1 met MTP1 dese