

Cavovarus voet

- 64 jr oud
- Via revalidatie, OS niet meer afdoende
- Niet bekend met neuropatie
- Jaren progressief
- Dreigende ulcera lateraal (huid nu intact)

- Forse cavovarus
- Niet corrigeerbaar (coleman block)
- Pijn OSG en BSG
- Diepstand MT I ++







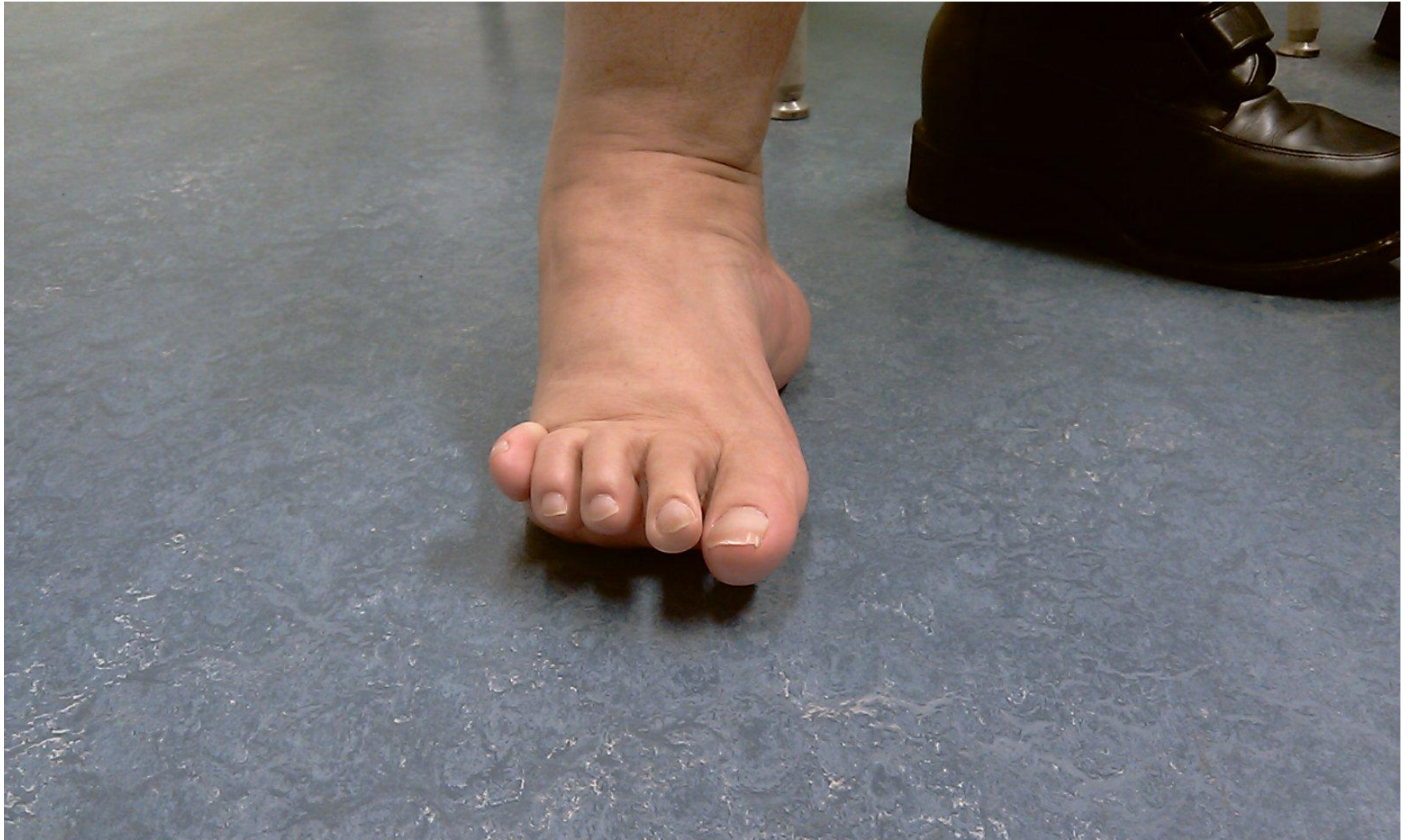

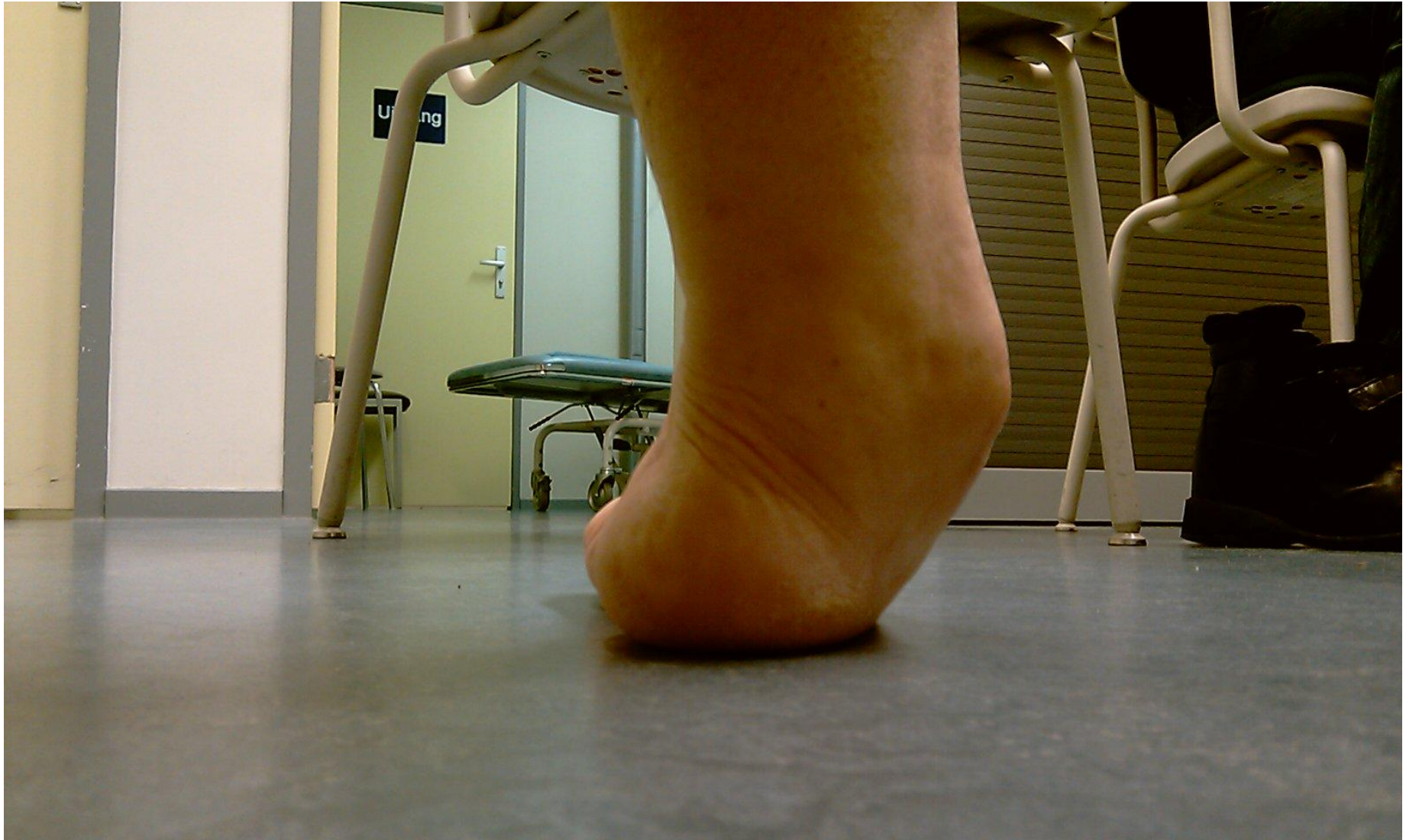

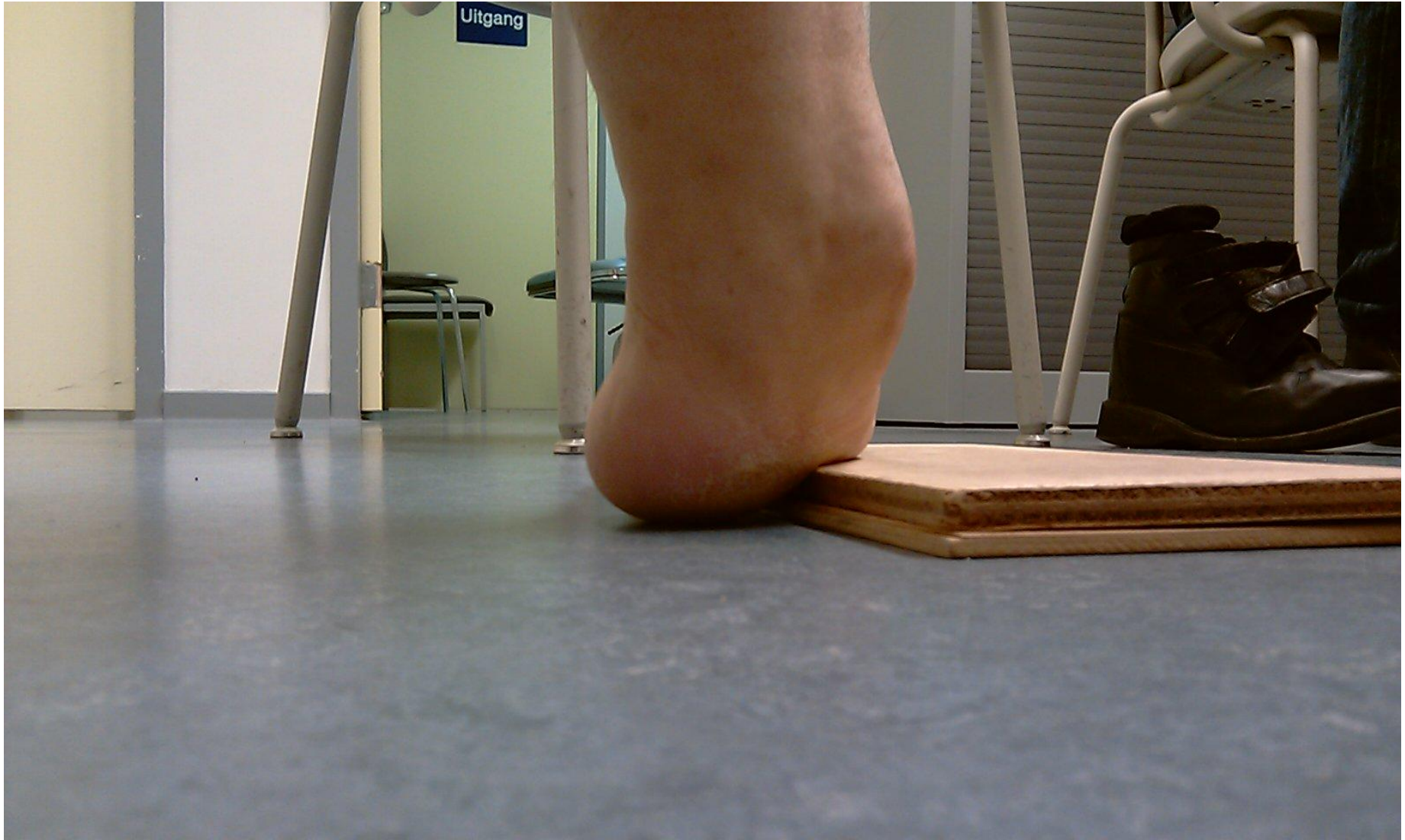

Se:4728
Im:1

[F]



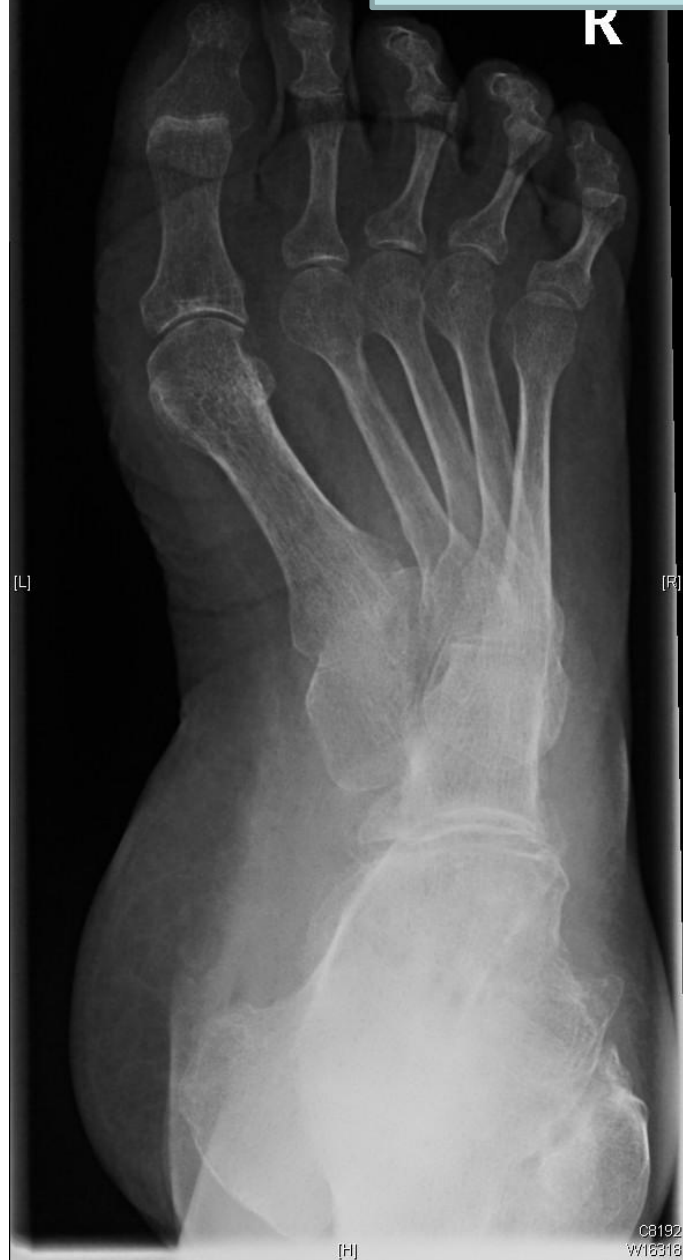

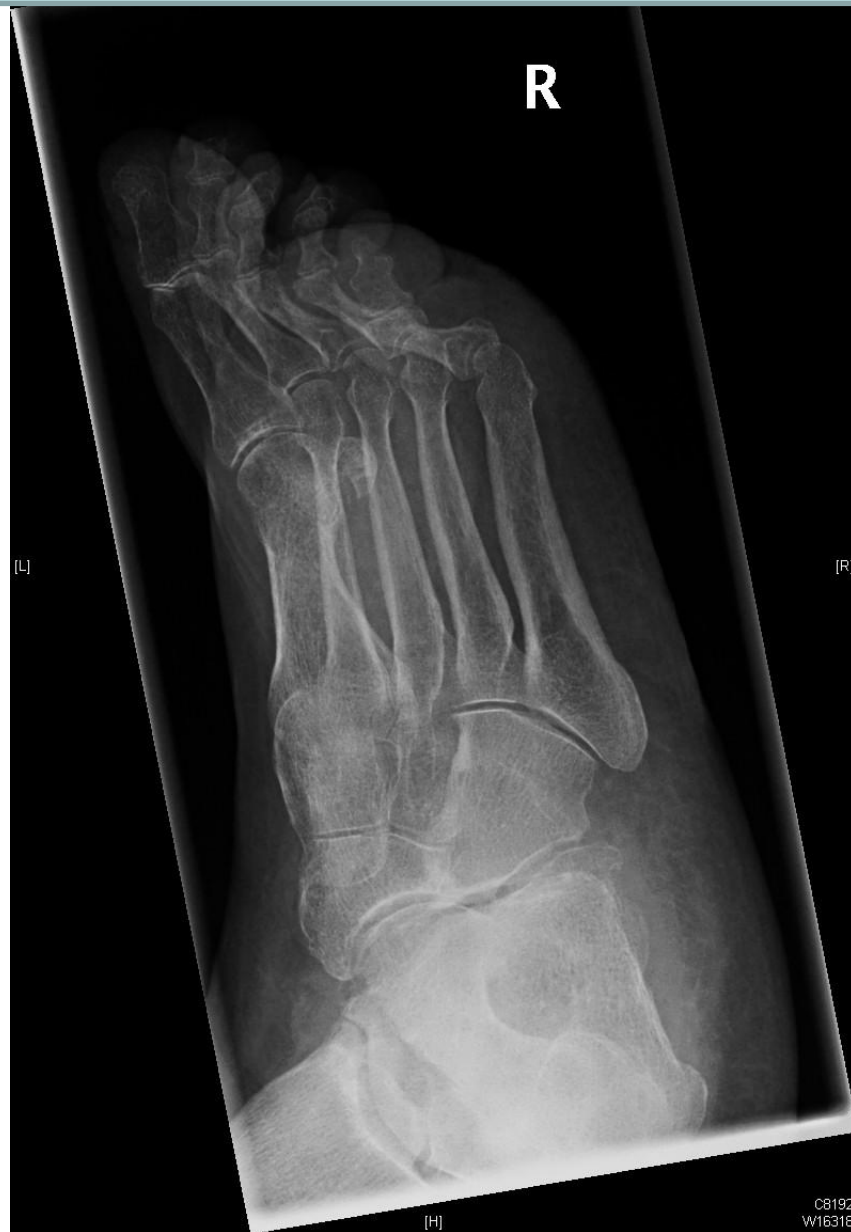

R



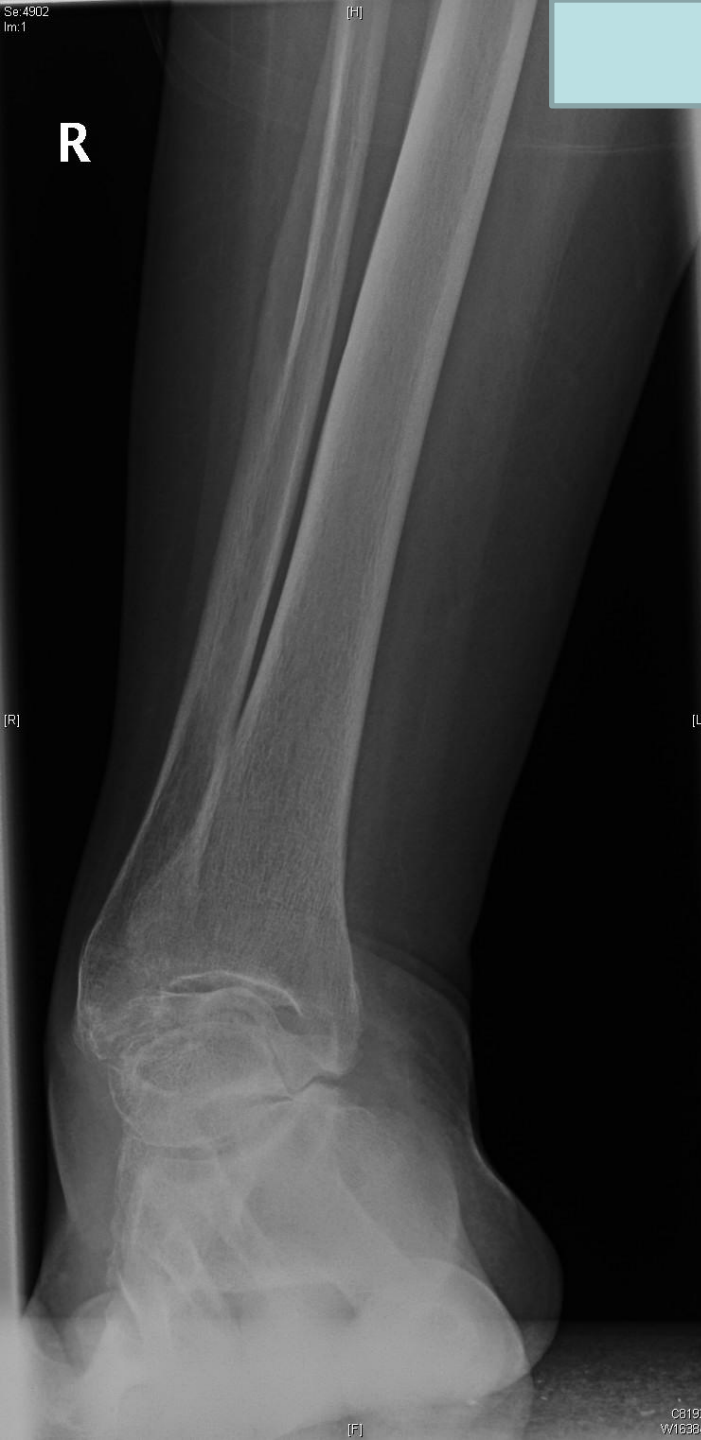

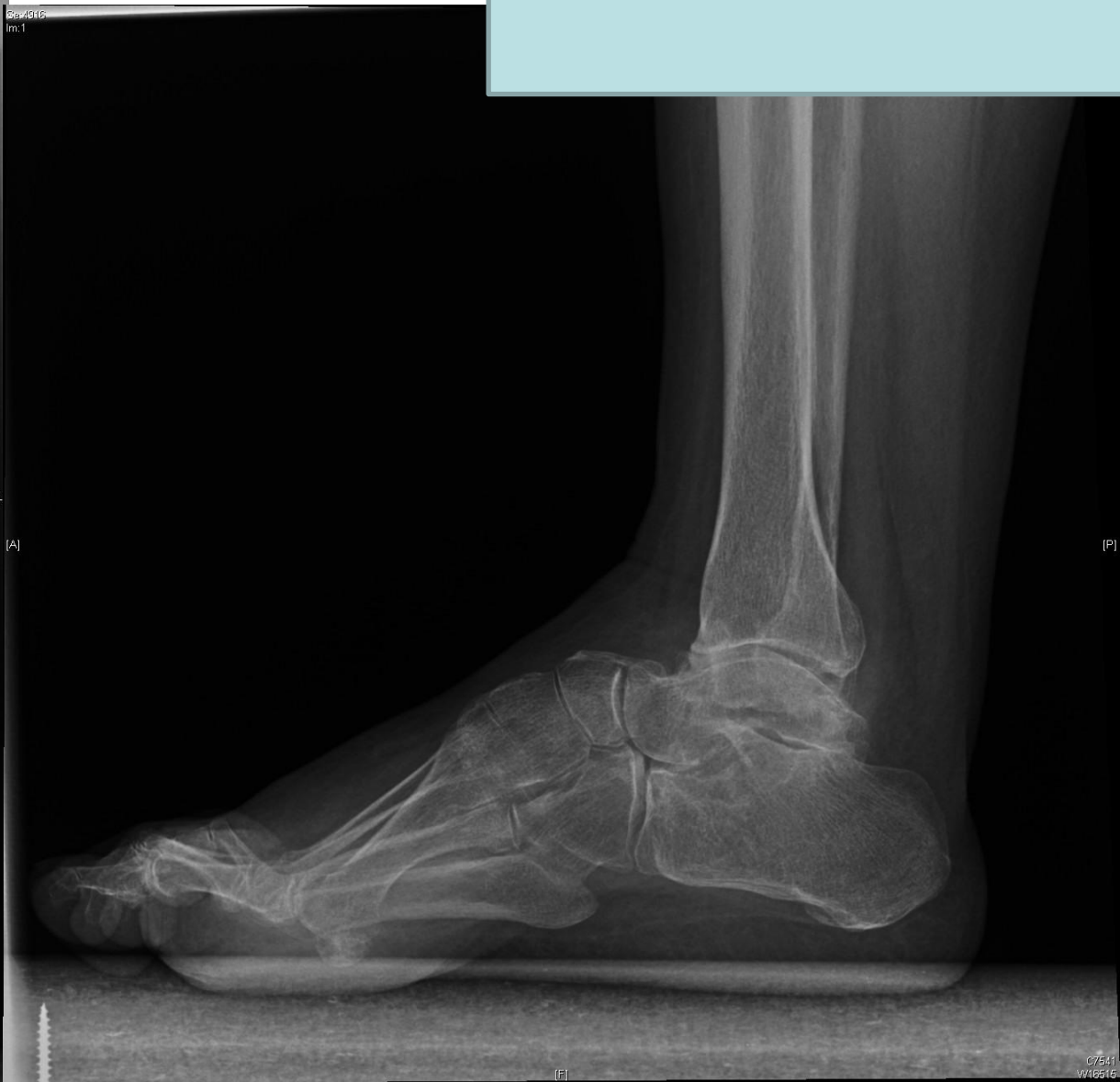

plan

- Triple
- Oprichting MT I
- Pan arthrodese (pen)
- Oprichting MT I
- Advies: enkel a'dese met correctie varus en oprichten 1^e straal