

Jongen, 15 jaar

- Pijn rechter voet
- 9 maanden bestaand
- Oosterse gevechtssport

Lichamelijke onderzoek

- Subtalaire functie rechts opgeheven, links normaal
- Functie BSG symmetrisch onbeperkt



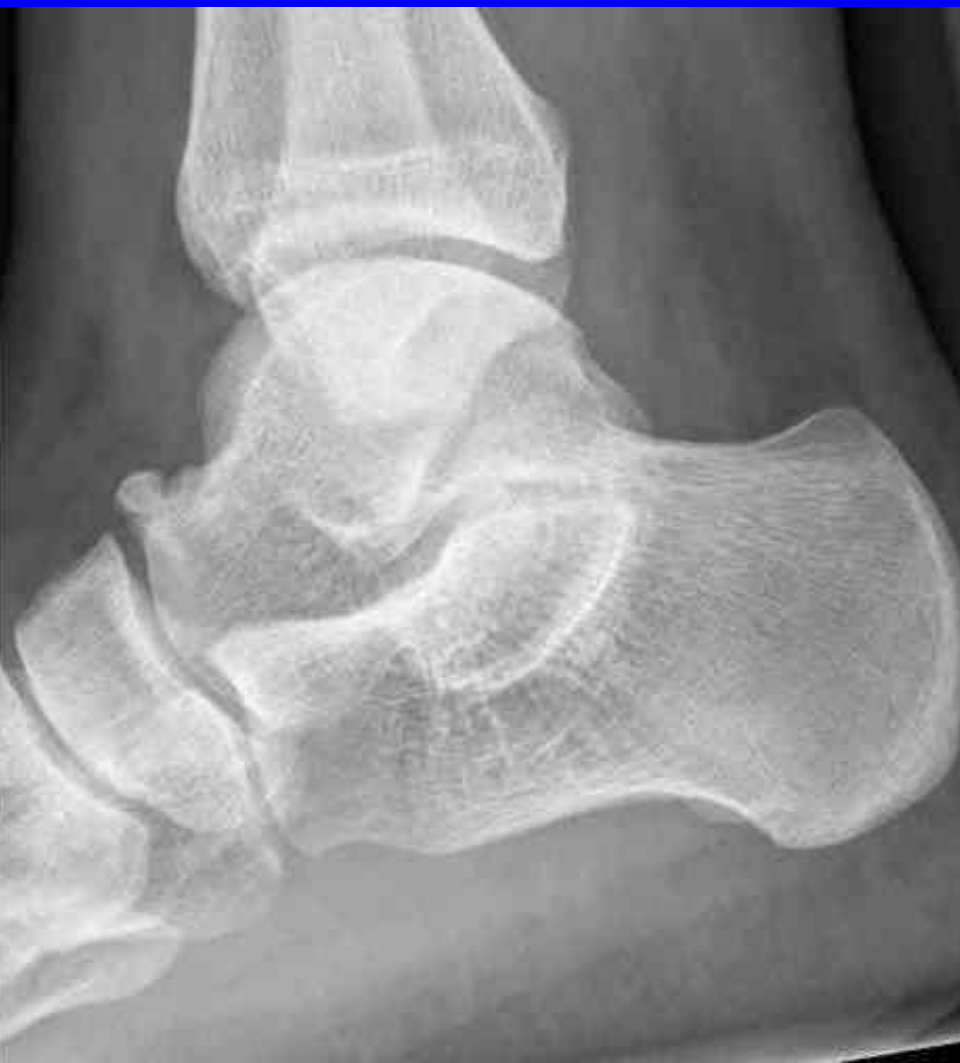

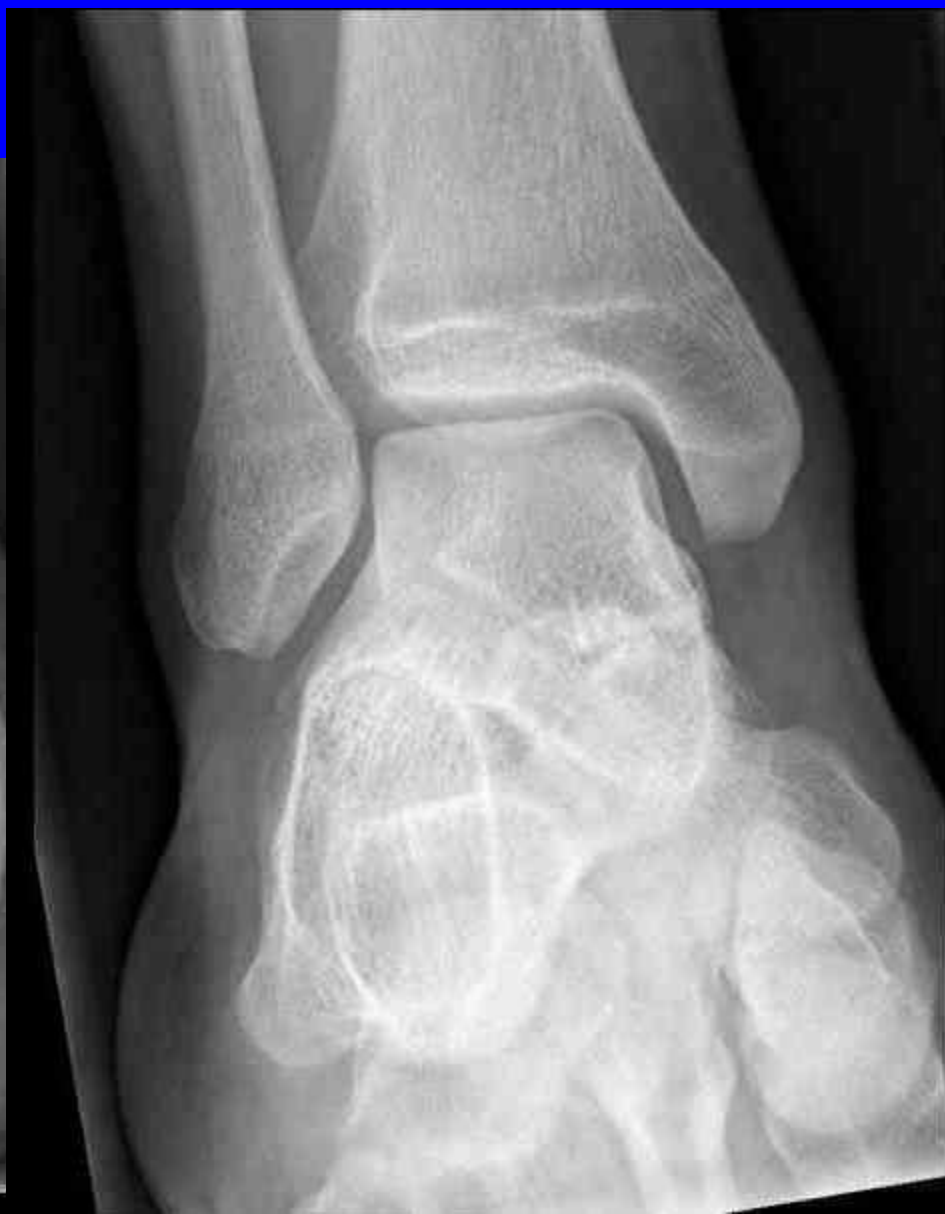

CT



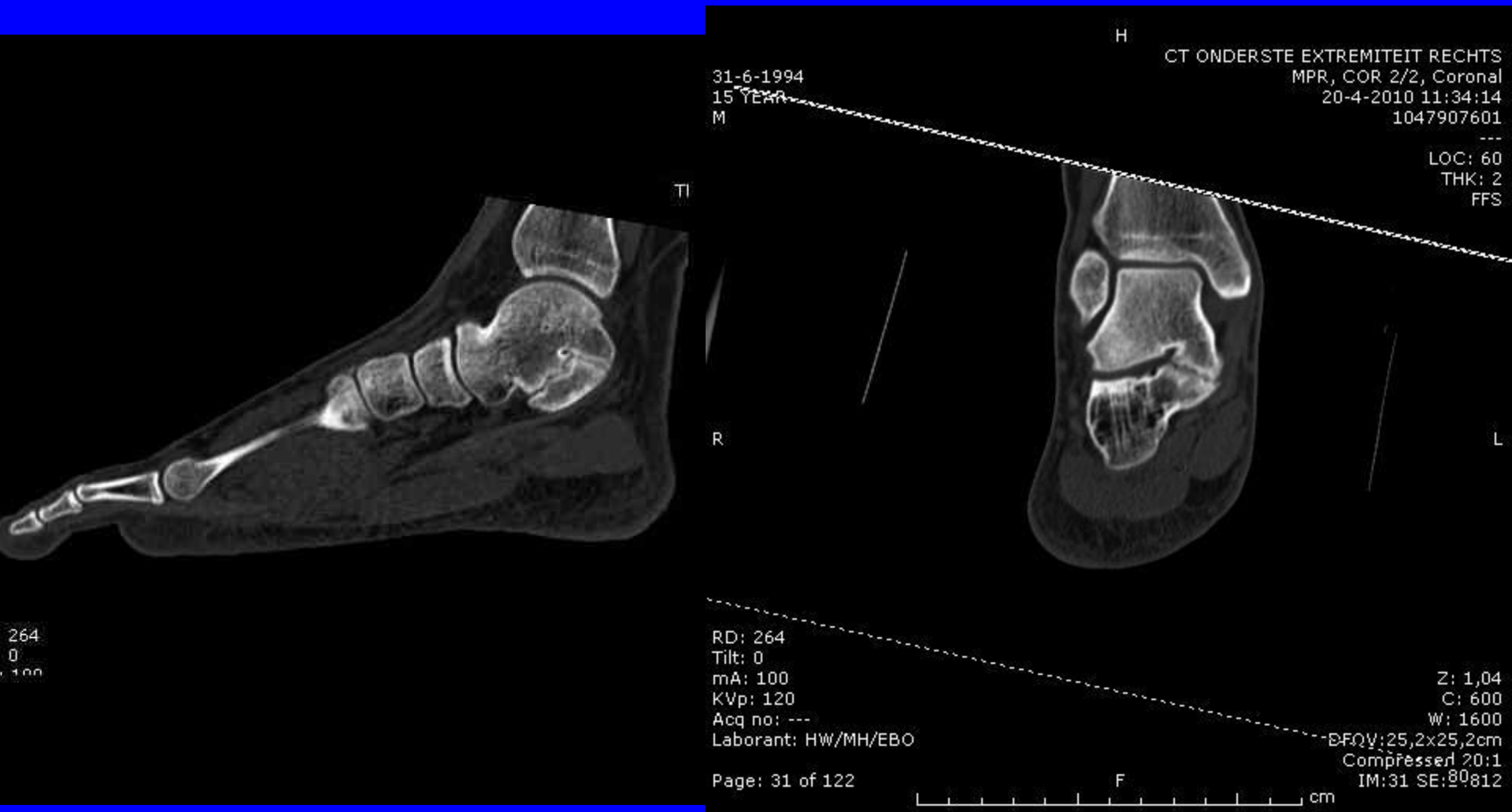

30-6-1994
15 YEAR
M

CT ONDERSTE EXTREMITÉIT RECHTS
VOET RECHTS
20-4-2010 11:34:14
1047907601

LOC: -124,10
THK: 2
FFS

R

L

RD: 264
Tilt: 0
mA: 89
KVp: 120
Acq no: ---
Laborant: HW/MH/EBO

Page: 30 of 80

Z: 1
C: 600
W: 1600
DFOV: 26,4x26,4cm
Compressed 20:1
IM: 30 SE: 2

cm43

Behandeling

- Gipsimmobilisatie hielp zeer goed
- Na 2 maanden weer klachten
- Kan niet sporten

Wat nu?

- A'dese? Zo ja wat?
- Andere opties?
- Advies:
- Resectie bar