

19-05-2021

DFAS werkgroep

Linker enkel

- 23 jarige vrouw
- Sinds oktober 2018 bekend met acute leukaemie
- 2 jaar lang o.a. prednison gebruikt
- Sinds zomer 2020 intensief met fysiotherapie aan het oefenen en trainen
- Sinds januari 2021 pijn linker enkel

- Slanke vrouw neutrale stand van de enkel en de voet
- Volledige r.o.m.
- Goede stabiliteit BSG en OSG
- Lichte hydrops BSG



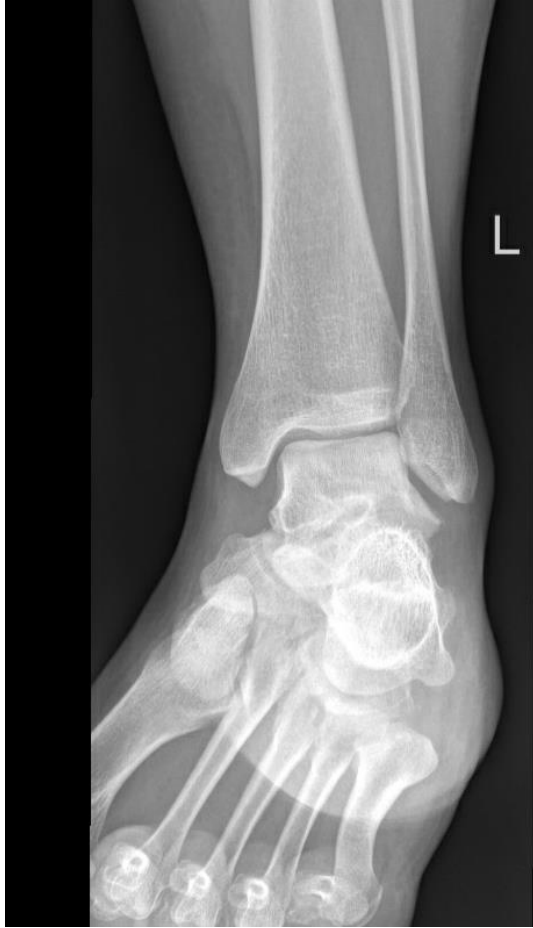

Enkel LAT
OLVG OLVGRADWDXSEH1

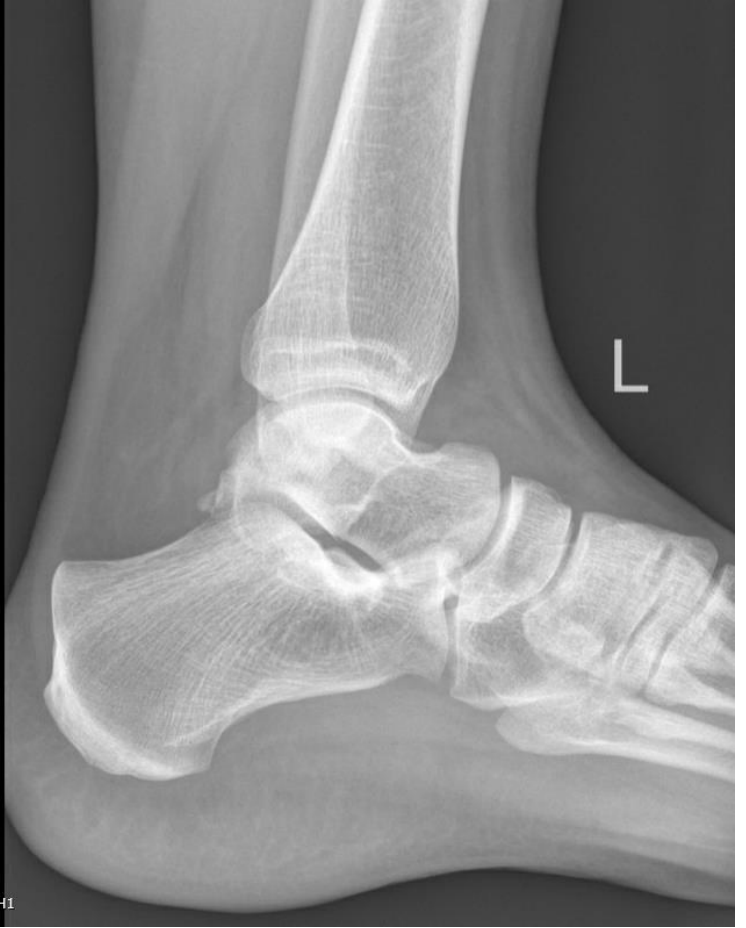

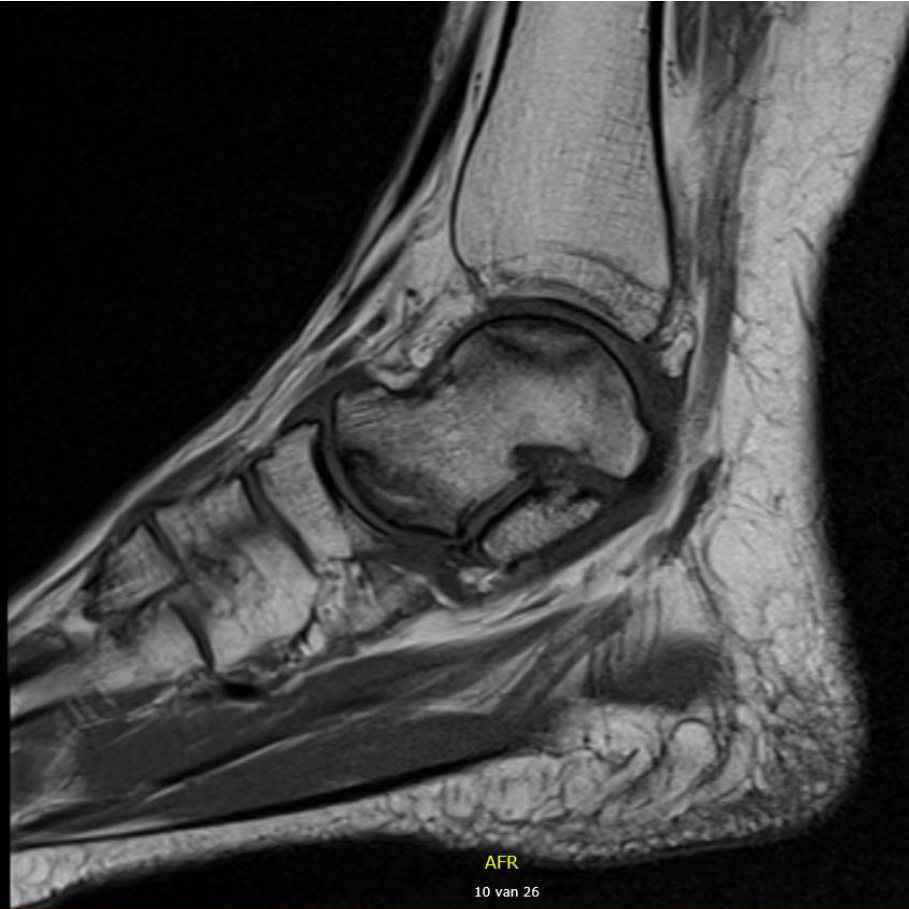

STANDAARD L
WMR2

AFR

10 van 26



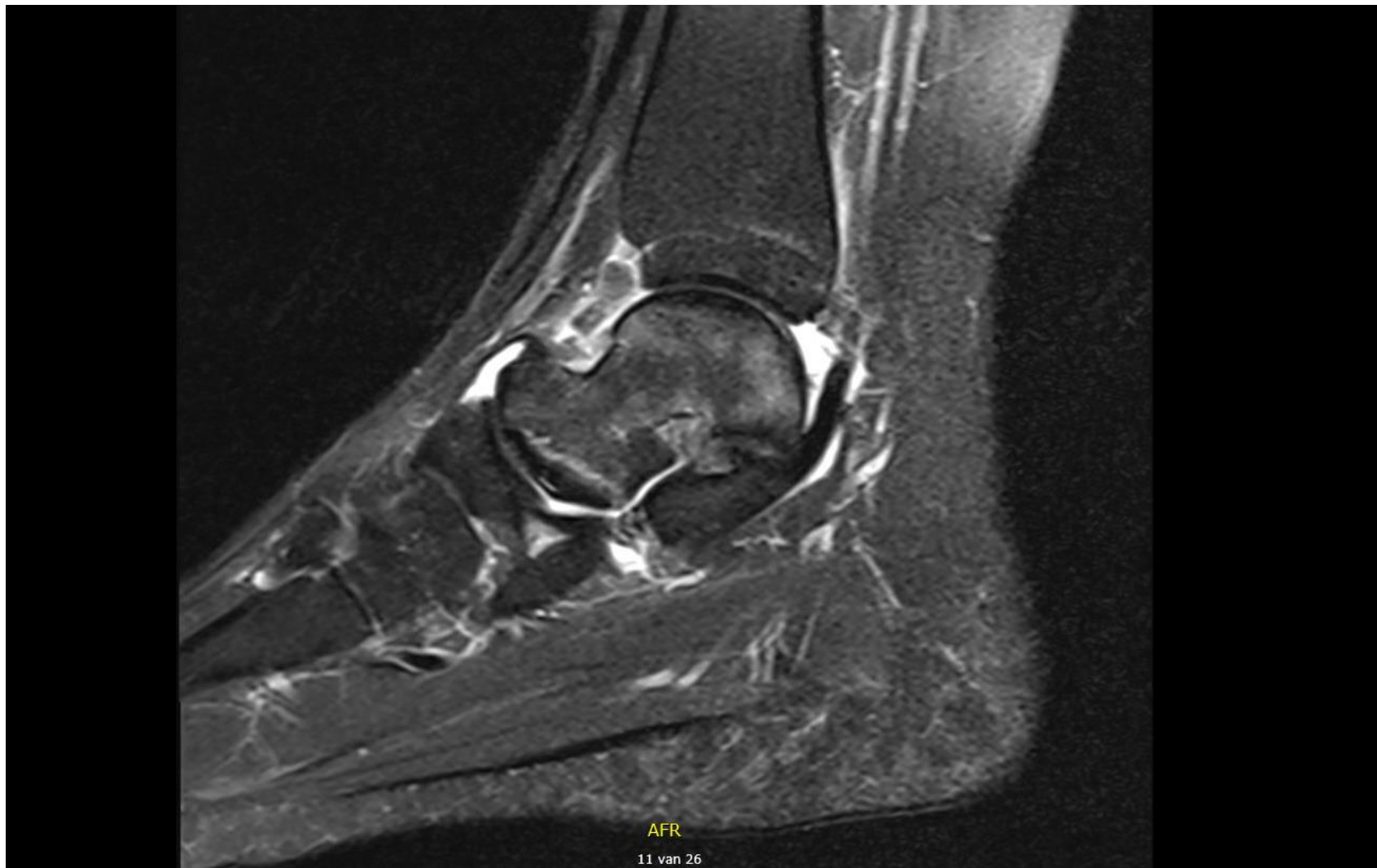

AFR

advies

- Belasting
- Andere therapieën
- Advies DFAS:
- Langdurig onbelast
- Intraveneuze bisfosfonaten
- Kleine groep ervaring: meestal met supervised neglect beter met veel geduld.