

Polydactylie

Jongen 13 jaar

- Ervaart geen beperkingen en klachten aan linkervoet.
 - Heeft vragen over waarom de teen achterblijft in groei en over (eventueel) mogelijke behandelopties.
 - Lengte: 1,61 m (1,64 en 1,82 = ouders)
 - Schoenmaat: 38/39
 - Schoenmaat vader: 43
-
- Sport: Skaten en atletiek, geen last van voet tijdens sporten.

Onderzoek

- Neutrale achtervoet
- Neutrale stand van de tenen
- Geen evidente varus
- Wel evidente verkorting van de teen dig V links
- polydactylie dig V links
-
- Links:
- $DF0=0$
- $DF90 = 20$
- Soepele achtervoet
- TMT 4/5 gb
- polydactylie met een dubbele nagel dig 5
- MTP 5 = soepel





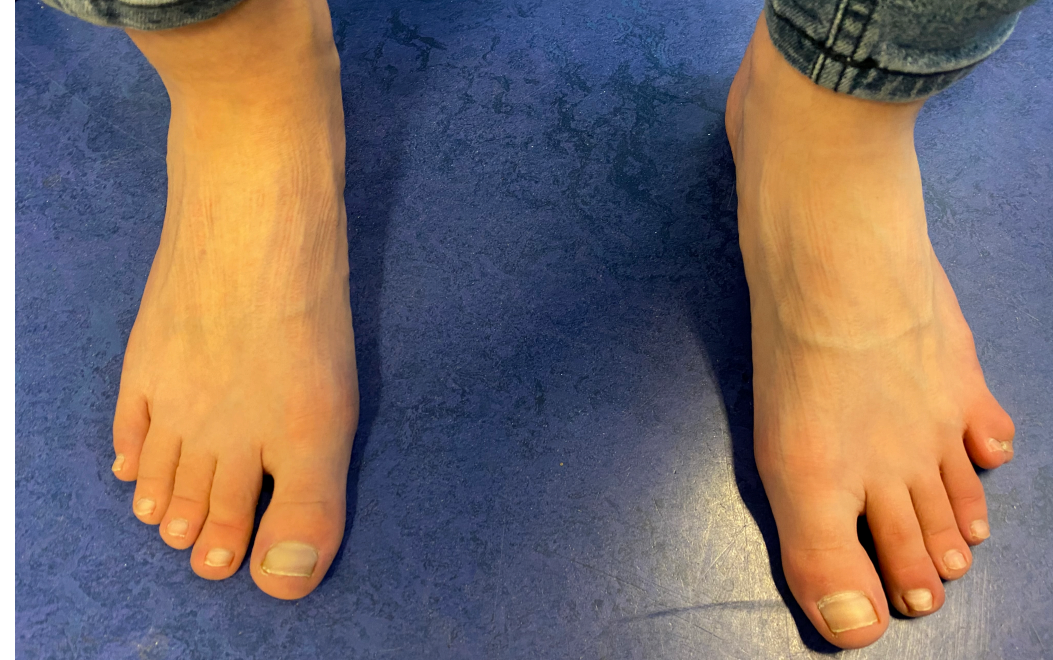

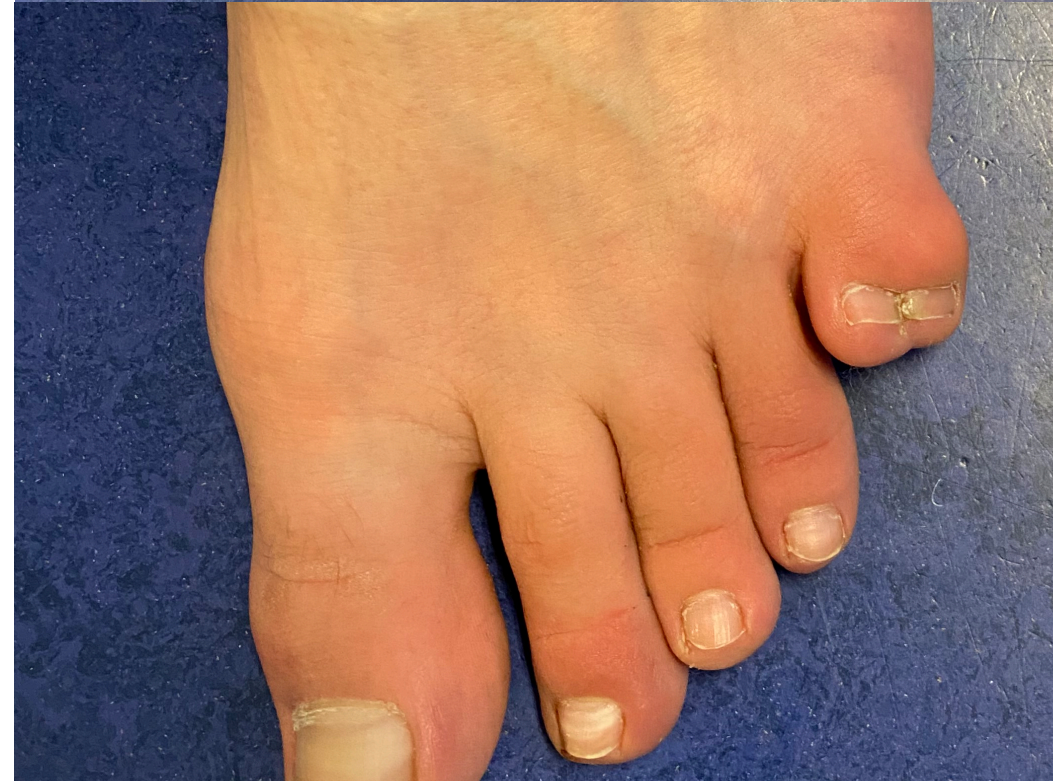

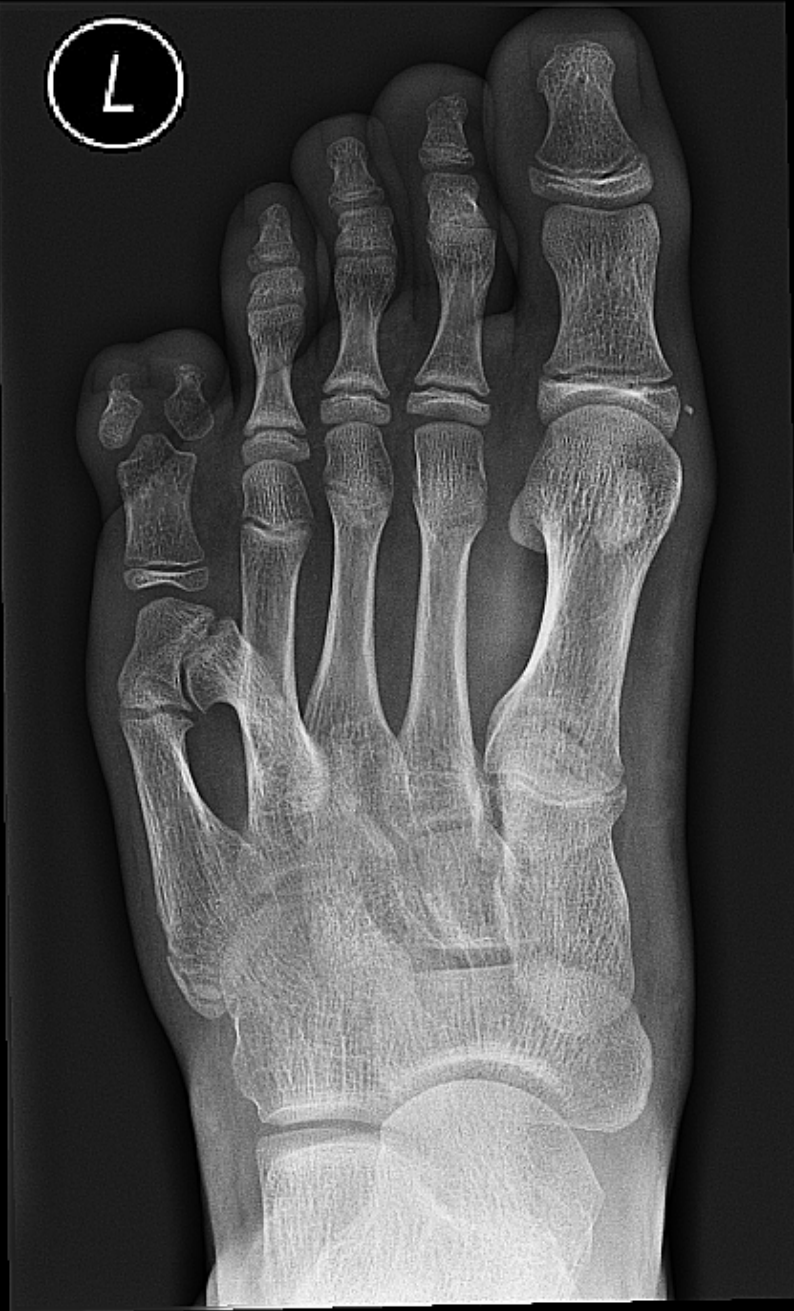

kV, msec, mA
Image no: 2
2021-04-26

26-4-2021, 15:08:03

F



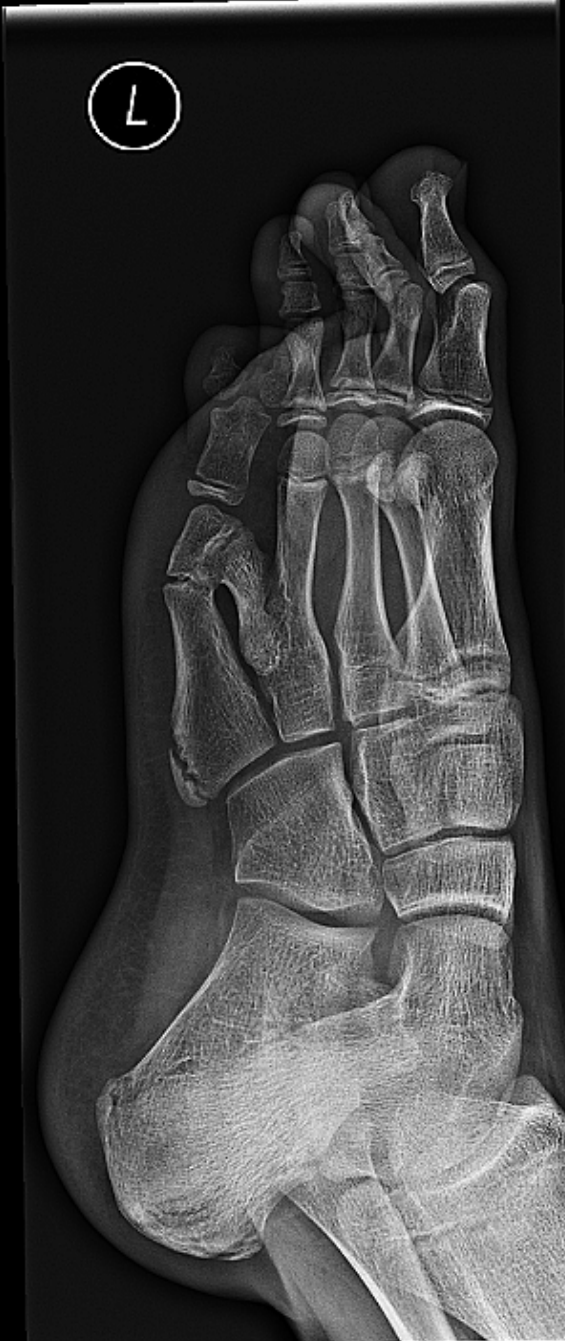

kV, msec, mA
Image no: 3
2021-04-26

26-4-2021, 15:08:45

F

- Functioneel geen beperking
- Verkorting cosmetisch probleem
- Fibreuze coalitie mogelijk in toekomst probleem? Kans op varisatie MT V? Expectatief of toch resectie?
- Advies DFAS: MRI maken om te kijken of epifyse van MT4 nog actief is
- Zo ja overwegen epifysiodese MT4 (maar vraag hoeveel restgroei er nog is en of dit nodig is.
- Algemeen advies van plasticus (via F.ETK) zo jong mogelijk doorverwijzen naar plasticus omdat de polydactylie dan het makkelijkst is op te lossen operatief.